# TALLER 3

DR. ANDRÉS ROSA VALENCIA



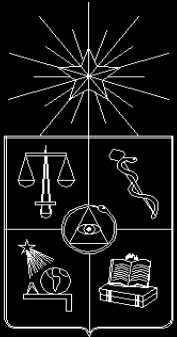

# CASO CLÍNICO 1

- Femenino, 43 años
- **MC:** Paciente consulta por tumor maxilar izquierdo tras hallazgo radiográfico en control dental.
- **A.M:** /-/
- **A.Qx:** Biopsia ósea maxilar (2004), Enucleación y Curetaje tumor maxilar izquierdo (2004), Apendicectomía, terceros molares.
- **Fármacos:** /-/
- **Alergias:** /-/
- **OH:** /+/ Ocasional.
- **Familiar:** /-/

*Dr. Andrés Rosa Valencia*



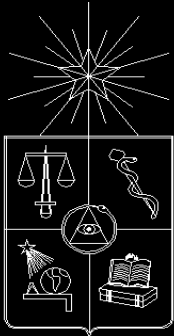

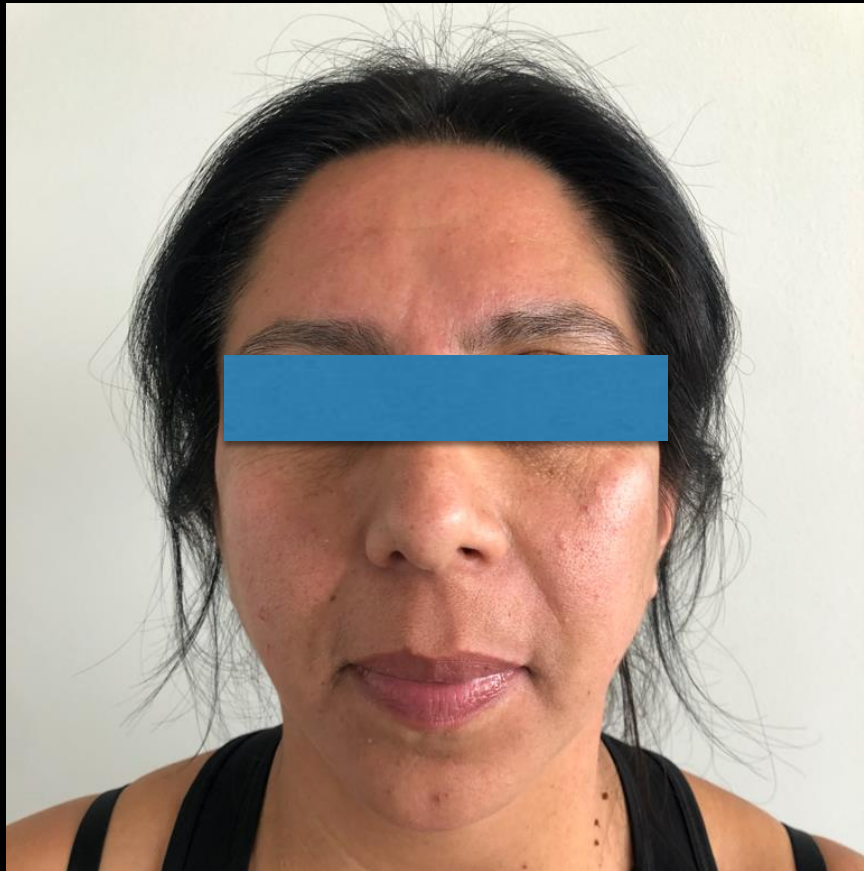

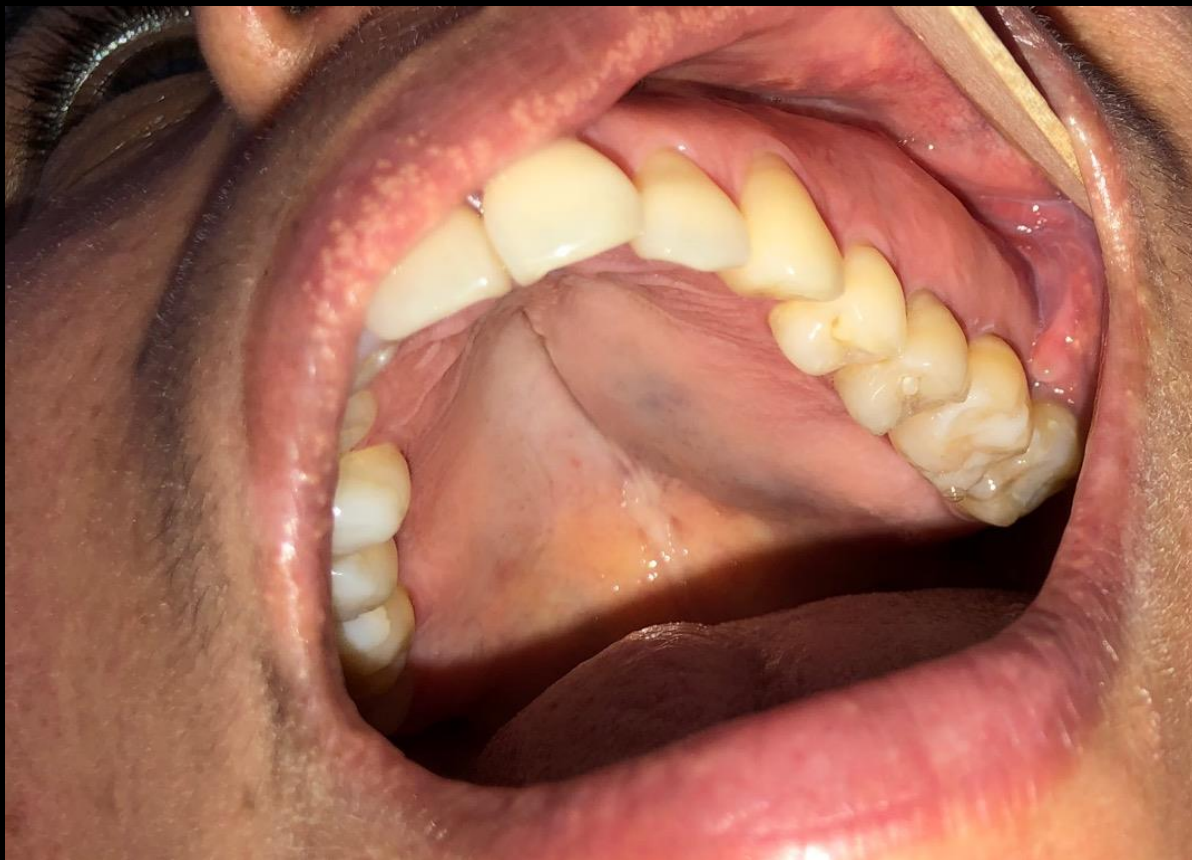

*Dr. Andrés Rosa Valencia*



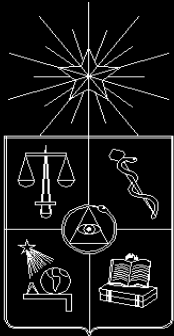

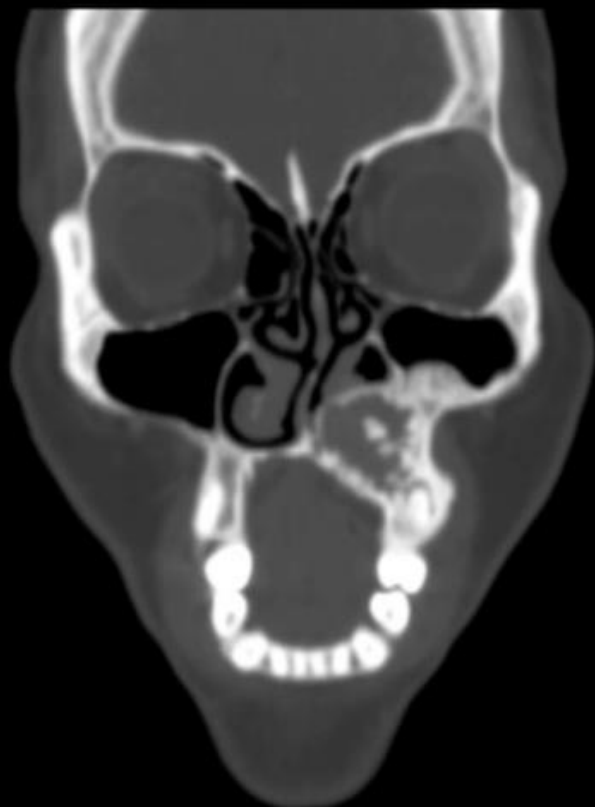

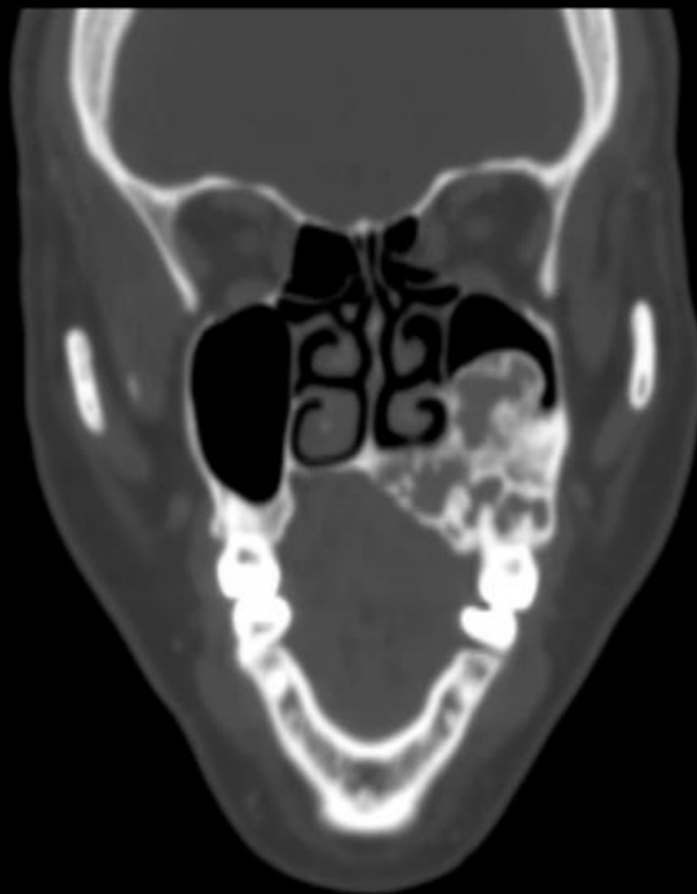

*Dr. Andrés Rosa Valencia*



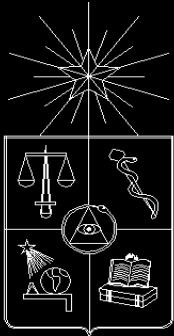

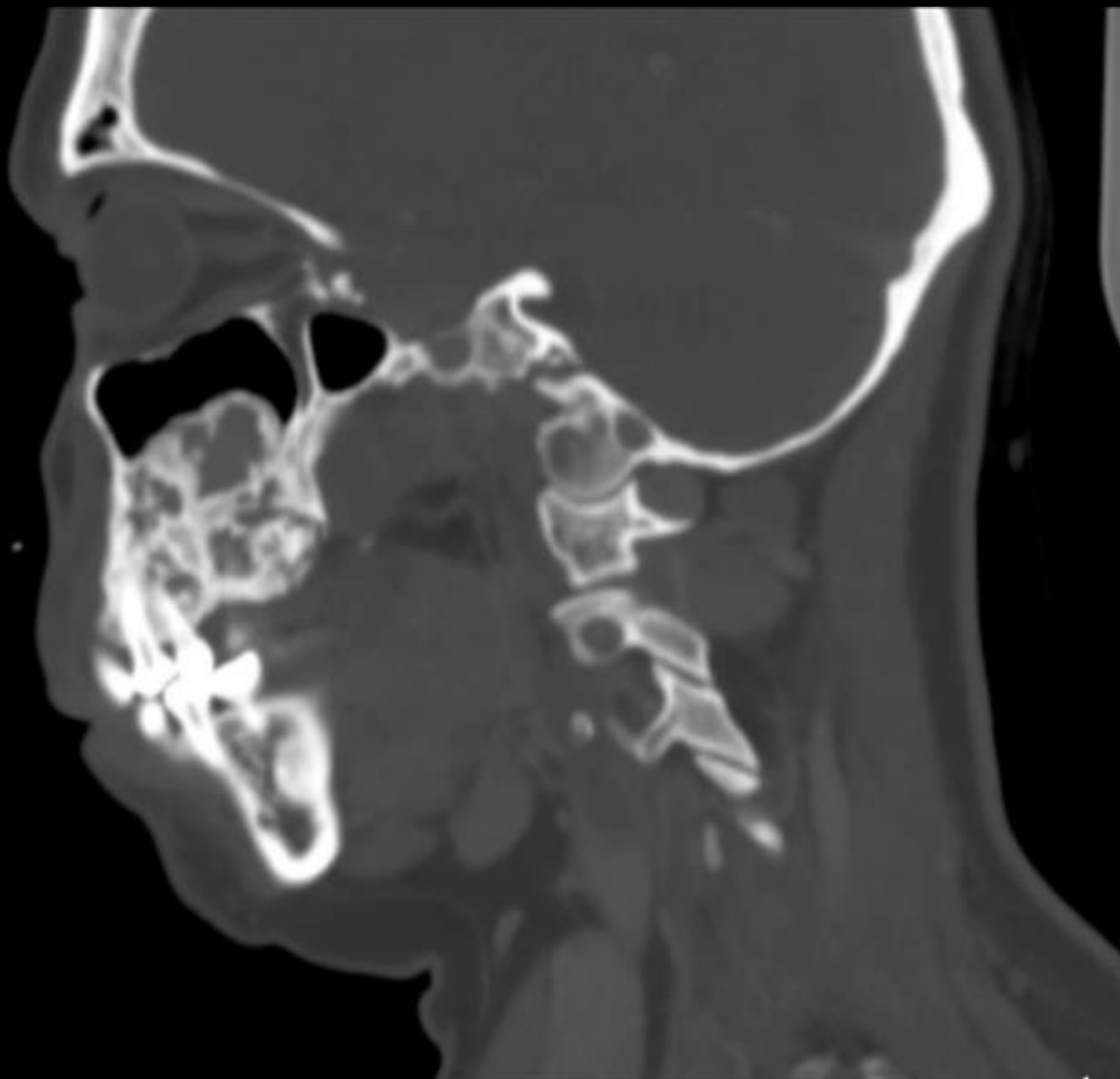

*Dr. Andrés Rosa Valencia*

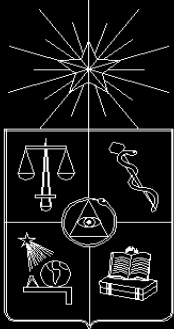

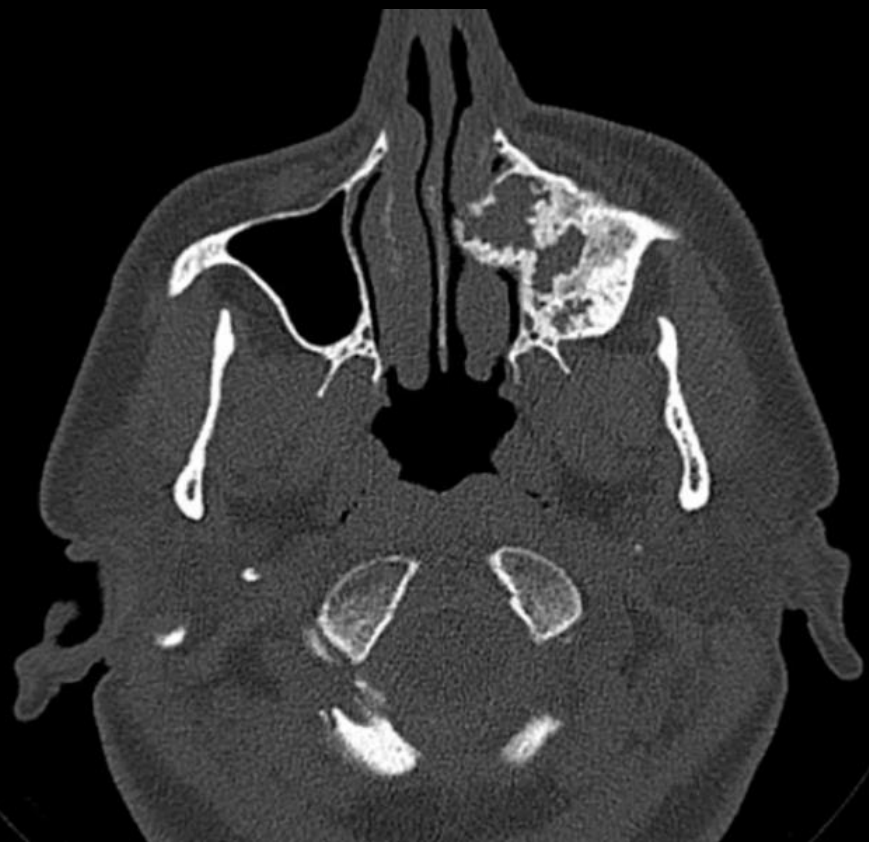

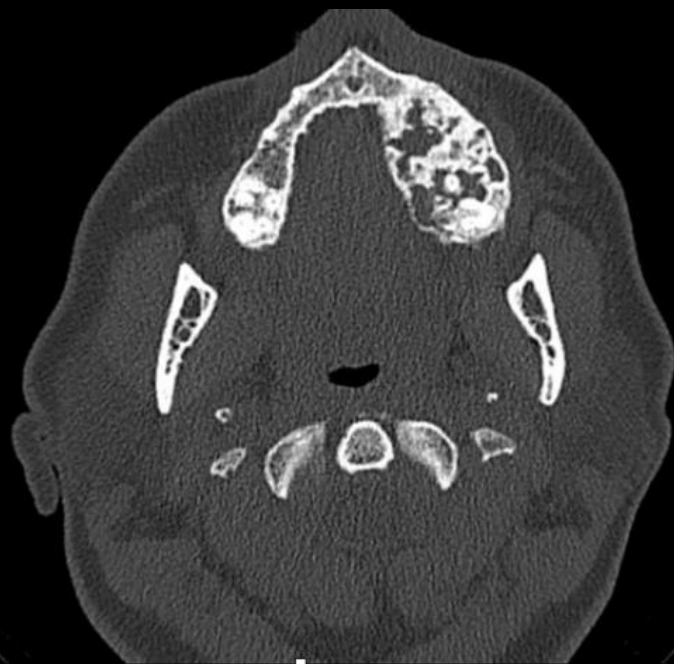

*Dr. Andrés Rosa Valencia*



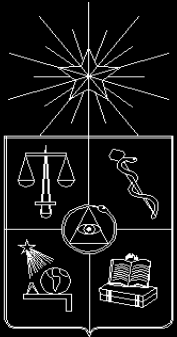

REALICE EL INFORME IMAGENOLÓGICO DE LA  
LESIÓN Y ENTREGUE TRES HIPÓTESIS DIAGNÓSTICAS  
IMAGENOLÓGICAS

*Dr. Andrés Rosa Valencia*



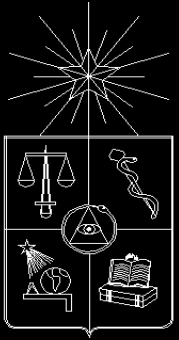

## CASO CLÍNICO 2

- Mujer
- 50 años
- Motivo de consulta: dolor mandibular derecho.

*Dr. Andrés Rosa Valencia*



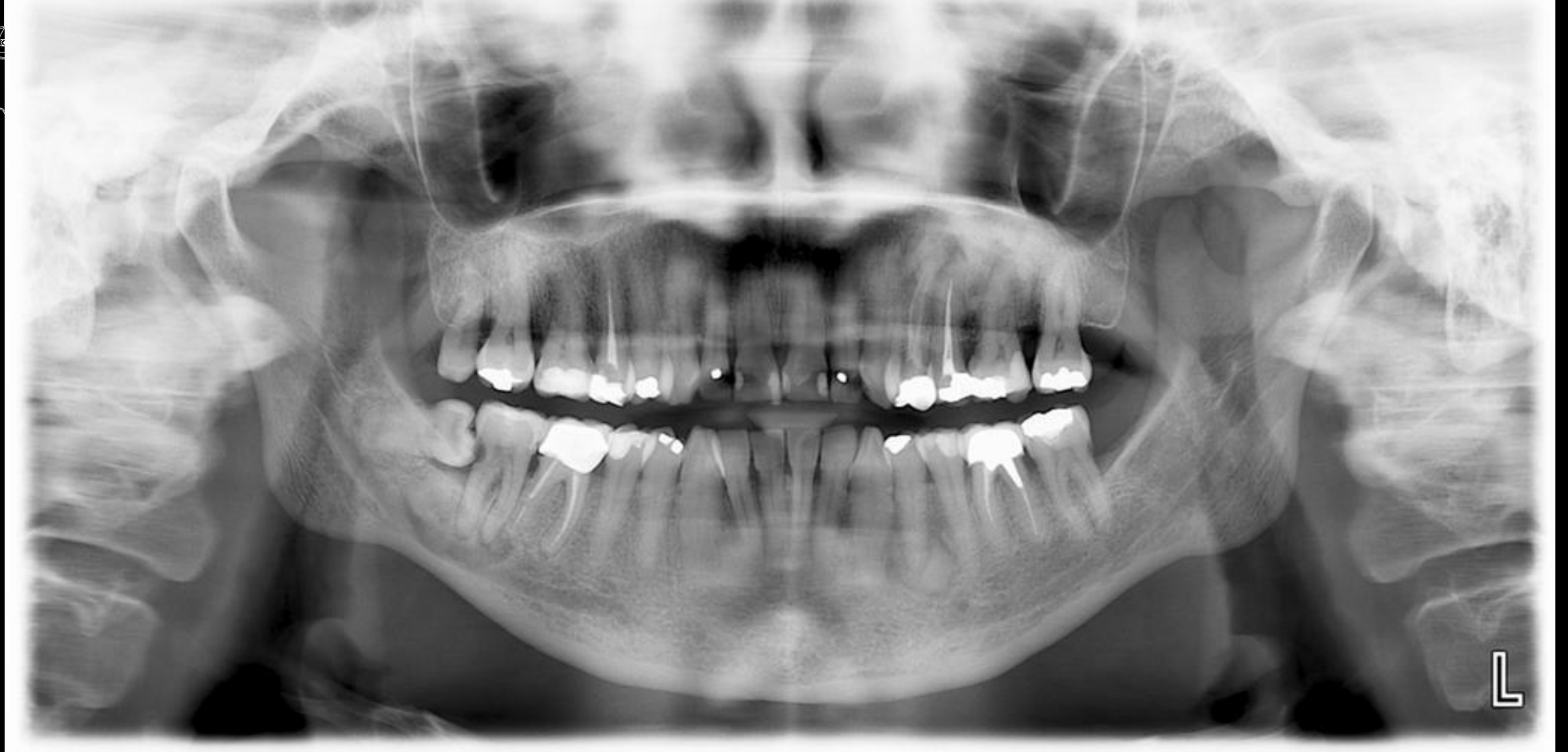

Dr. Andrés C. Rosa Valencia



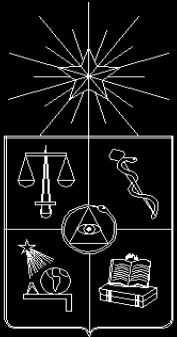

REALICE EL INFORME IMAGENOLÓGICO DE LA  
LESIÓN Y ENTREGUE DOS HIPÓTESIS  
DIAGNÓSTICAS IMGENOLÓGICAS

*Dr. Andrés Rosa Valencia*