

TALLER 2

CASO CLÍNICO SEGUNDA PARTE

DR. ANDRÉS ROSA VALENCIA



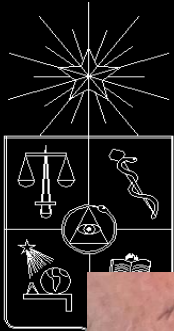

BIOPSIA INCISIONAL



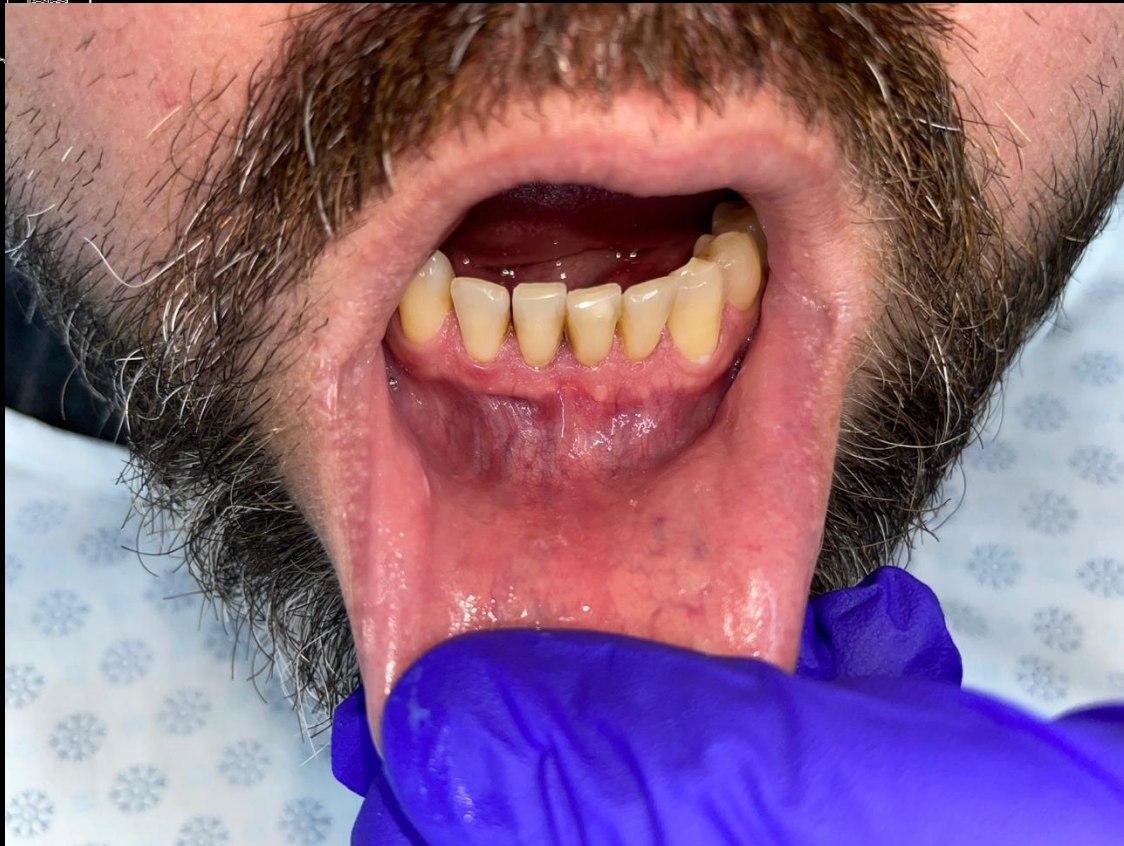

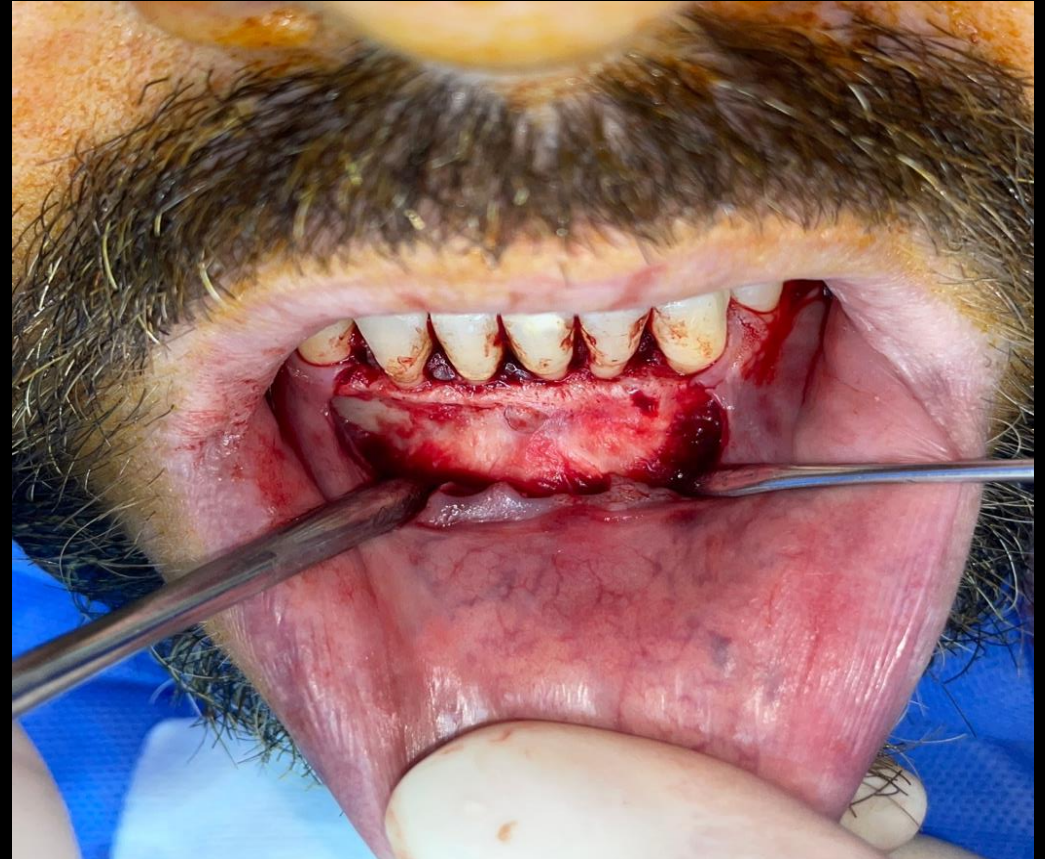

Dr. Andrés Rosa Valencia

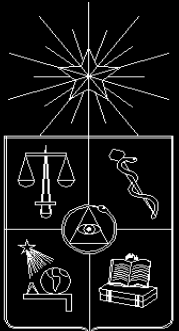

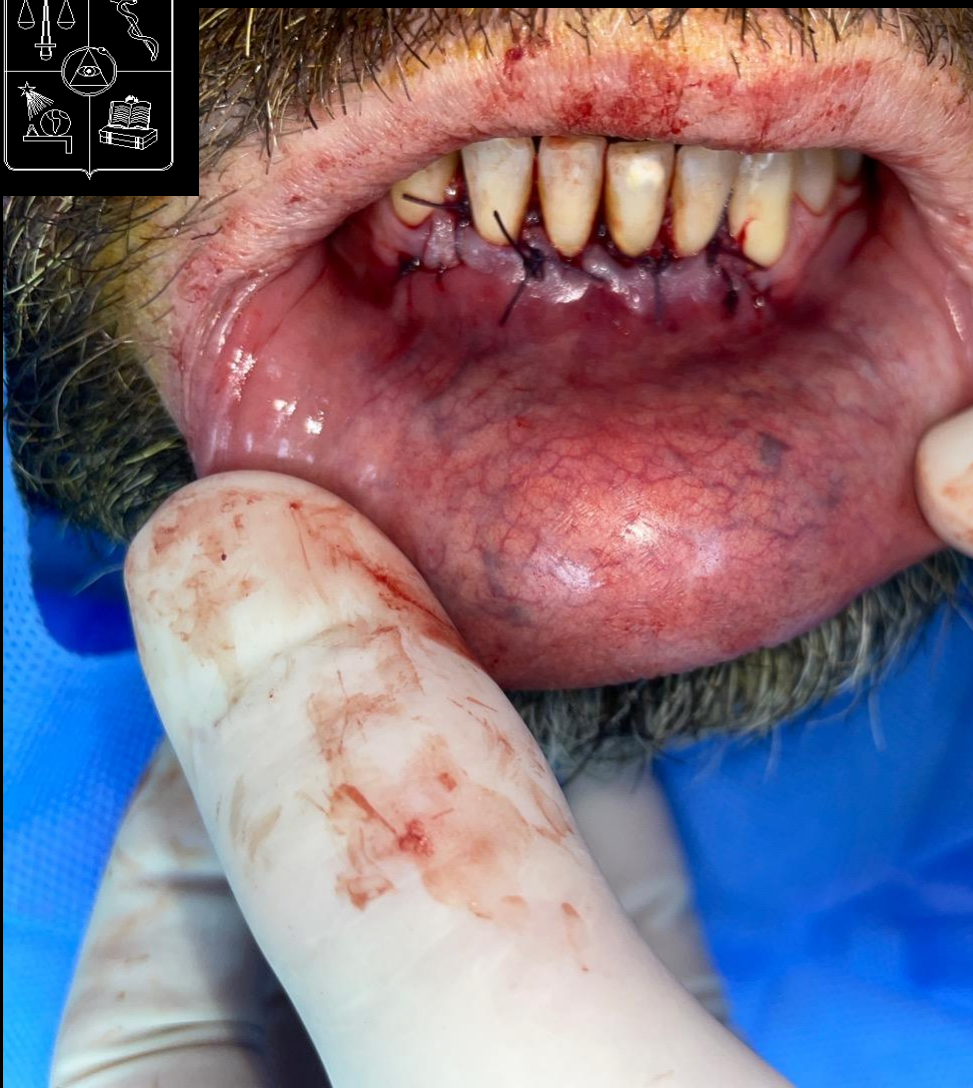

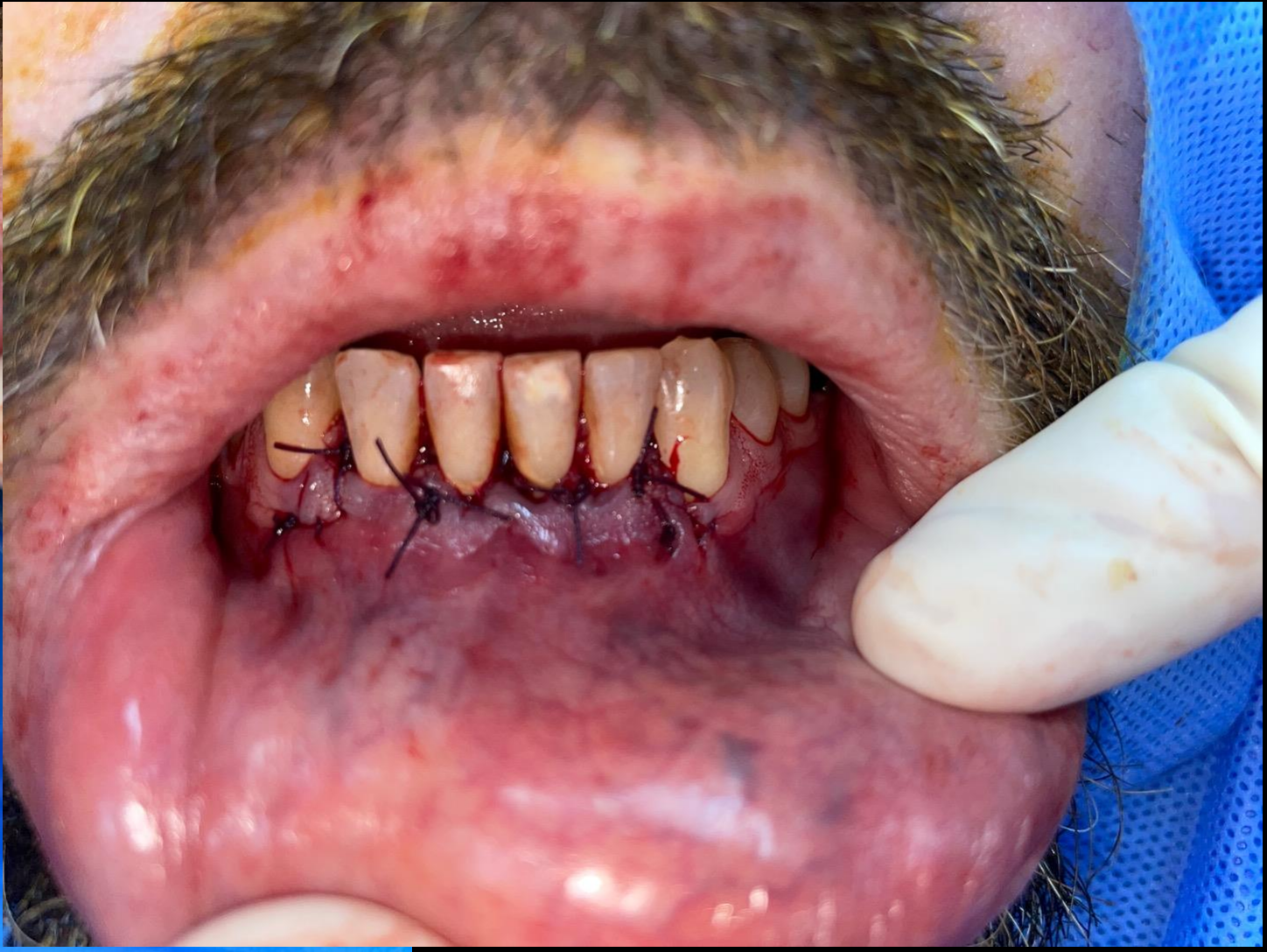

Dr. Andrés Rosa Valencia



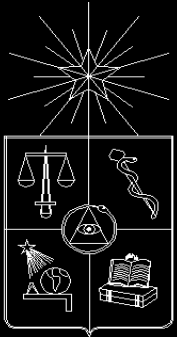

- Verifique en el DICOM la perforación clínica de la tabla vestibular
- ¿Lo consignó?

Dr. Andrés Rosa Valencia



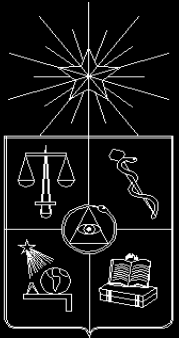

CIRUGÍA DEFINITIVA 29-01-2023



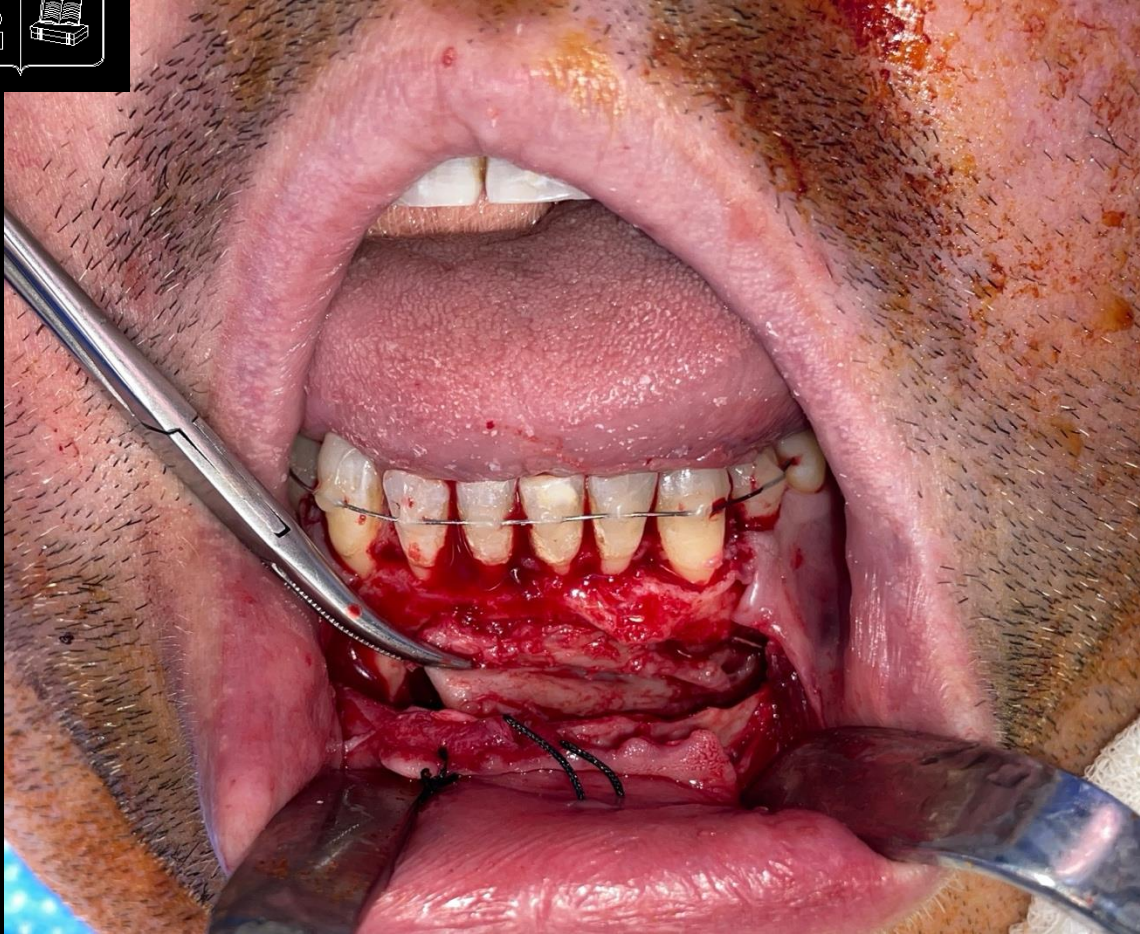

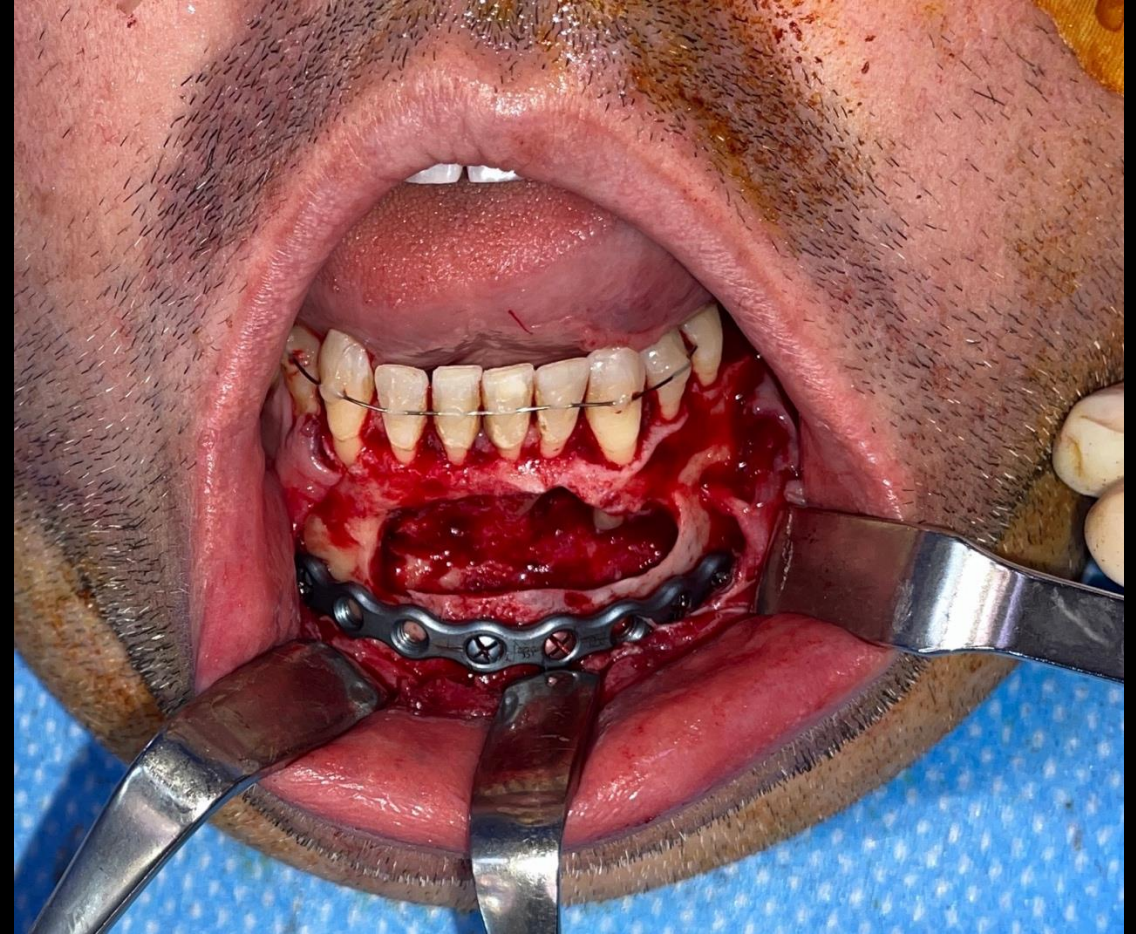

Dr. Andrés Rosa Valencia



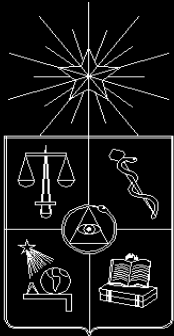

ESTUDIO ANATOMOPATOLÓGICO

Casos Previos : B22-33547
Diagnóstico o hipótesis :
Antecedentes Clínicos : Quiste odontogénico ortoqueratinizante mandibular, línea media.
Observaciones : Folio 9000272532

ÓRGANO - TIPO DE MUESTRA - DETALLE - LATERALIDAD

Partes blandas - Biopsia de partes blandas - Quiste mandibular - No Aplicable (unilateral)

EXAMEN MACROSCÓPICO

En formalina, un fragmento sacular colapsado de tejido, rosado grisáceo, de 1,9 x 1,8 x 1,1 cm. Abierto, pared de hasta 0,3 cm, superficie interna lisa y brillante.

EXAMEN MICROSCÓPICO

Fragmentos laminares de pared de quiste revestidos por epitelio escamoso, plano, estratificado, con zonas de paraqueratina, focos de ortoqueratosis y presencia de estrato granuloso. Se observa prominente infiltrado inflamatorio linfoplasmocitario. No se observan evidencias de queratoquiste odontogénico ni de ameloblastoma.

DIAGNÓSTICO ANATOMOPATOLÓGICO

Quiste odontogénico ortoqueratinizante, inflamado.

Dr. Andrés Rosa Valencia



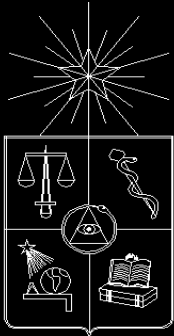

CONTROL CLÍNICO 29/03/2023



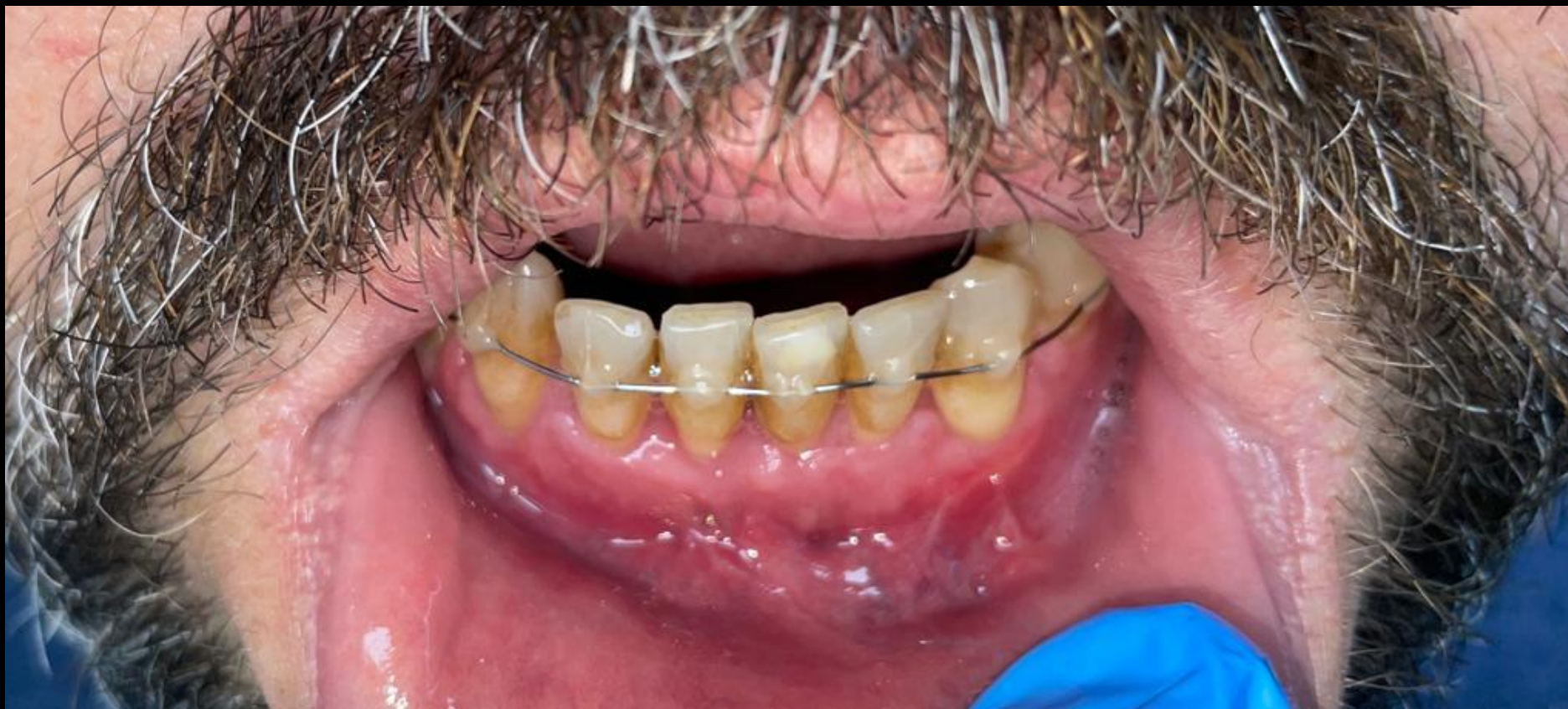

Dr. Andrés Rosa Valencia