

Resolución de Casos Clínicos N°1

1.- Paciente sexo femenino, 25 años. En tratamiento psiquiátrico. Consulta por lesión indolora, de 4 meses de evolución, comenta que la lesión ha ido creciendo lentamente durante un año, en un principio era del color de la mucosa normal y ultimamente se ha vuelto mas roja.



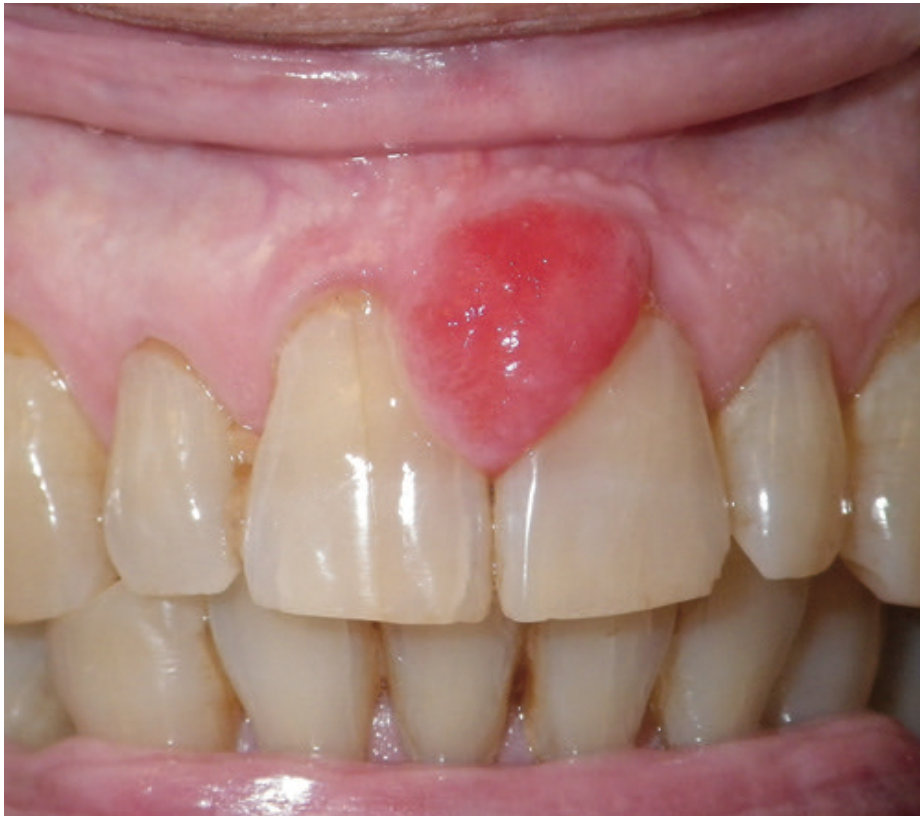

- 1.- Describa clínicamente el cuadro que observa en la imagen
- 2.- Nombre y fundamente tres hipótesis diagnósticas. Discuta argumentos a favor y en contra de cada una.
- 3.- ¿Qué exámenes complementarios indicaría?
- 4.- ¿Qué tratamiento indicaría a este paciente? ¿Qué relevancia tiene el tratamiento periodontal en el tratamiento de este paciente?

2.- Paciente sexo femenino, 22 años. Sin antecedentes sistémicos relevantes. Acude por lesiones en cara interna de labio superior, muy dolorosas, 5 días de evolución. Paciente no relata compromiso del estado general, relata episodio similar mas leve (con menos lesiones) hace 3 meses, sin embargo esta vez el dolor le dificulta alimentarse con normalidad. Al examen intraoral no presenta otras áreas de la mucosa oral afectadas.



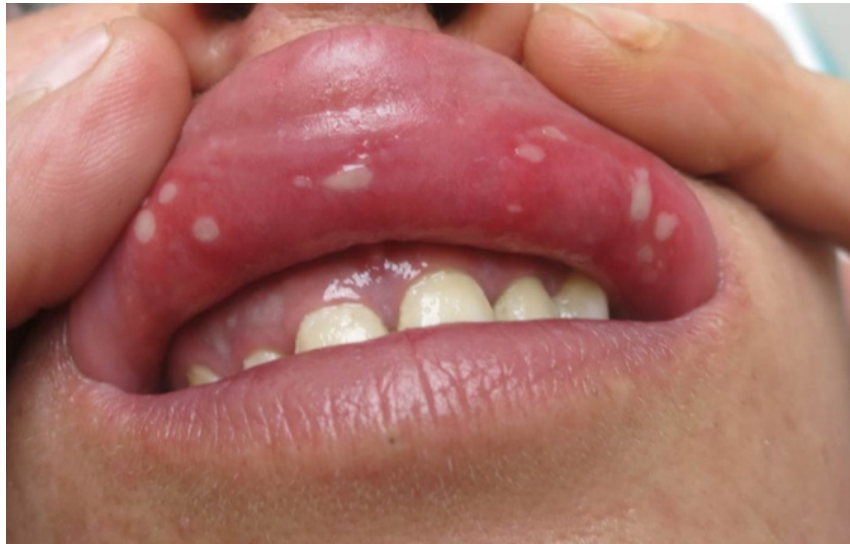

1. Describa clínicamente el cuadro que observa en la imagen
2. ¿Qué exámenes complementarios indicaría?
3. Dadas las siguientes hipótesis diagnósticas, seleccione la correcta (entregando fundamentos clínicos) la correcta. Fundamente por qué las otras opciones son incorrectas.
 - a. *Herpangina*
 - b. *Aftas (patrón Herpetiforme)*
 - c. *Lesiones por Virus Herpes Simple*
 - d. *Lesiones por Virus Herpes Zoster*
4. ¿Cómo trataría este cuadro? ¿Qué indicaciones daría a este paciente?

3.- Mujer de 48 años. Sin antecedentes mórbidos de relevancia. No fuma ni bebe. Relata sintomatología dolorosa gingival desde hace 2 meses. Al momento de la evaluación clínica, se evidencian, además de lesiones en las encías, estrías blancas bilaterales en mucosa yugal.



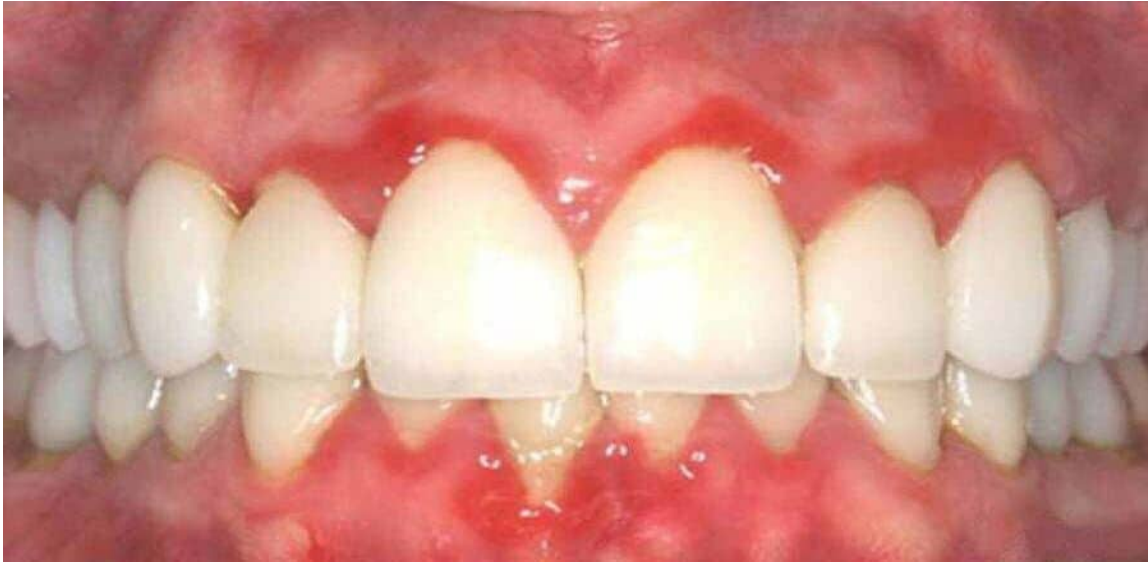

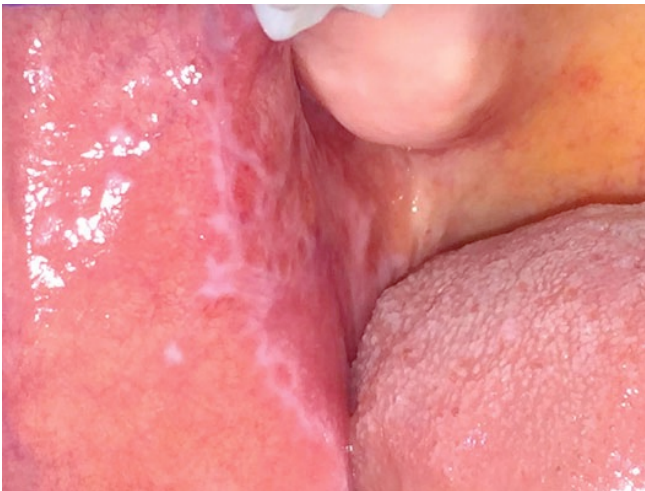

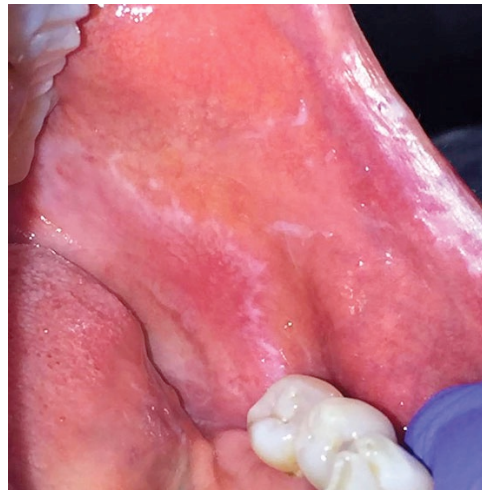

1. Describa clínicamente el cuadro que observa en la imagen
2. Indique y fundamente hipótesis diagnóstica y 2 posibilidades de diagnósticos diferenciales
3. Describa el mecanismo fisiopatológico que explique las manifestaciones clínicas observadas.
4. ¿Cuál sería su proceder clínico en términos de definir diagnóstico e indicación tratamiento?