

CASO Nº 4

Paciente de sexo femenino, de 28 años de edad que acude a la Clínica Odontológica de la Universidad de Chile. La paciente manifiesta encontrarse insatisfecha por la coloración que presentan sus piezas dentarias. Relata además haber sufrido infecciones broncopulmonares a repetición antes de los tres años y haber sido tratada con antibioterapia, pero que sus padres no recuerdan detalles al respecto. Ella desea saber qué posibilidades tiene de blanquear sus dientes actualmente. Al examen intraoral se puede apreciar un patrón de pigmentaciones en forma de bandas sobre todo a nivel de las piezas posteriores, de coloración pardo marrón.



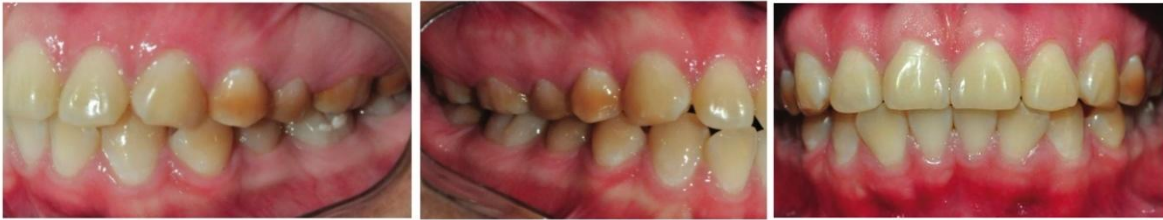

Preguntas:

1. ¿Qué clase de antibiótico puede haber recibido la paciente en su infancia y cuál es su relación con la aparición de las tinciones en los dientes? ¿Existe información en bases de datos al respecto?
2. ¿Cómo se explica la presencia irregular de tinciones en los diferentes dientes? ¿Habrá tenido tinciones en la dentición temporal?
3. ¿Cómo explica, desde el punto de vista físico, el color característico de los dientes teñidos por antibióticos?
4. ¿Pueden clasificarse los grados de tinciones intrínsecas por antibióticos?
5. ¿Qué consideraciones se deben tomar en este caso para indicar un plan de tratamiento que contemple blanqueamiento dental?
6. ¿Qué agente blanqueador podría utilizarse en este tratamiento y mediante qué mecanismo actuaría esta sustancia? ¿Qué efectos adversos puede producir este tratamiento?
7. ¿Qué consecuencias biopsicosociales podría desencadenar en la vida diaria de la paciente esta condición? Reflexione desde el punto de vista de las expectativas del paciente.