

Paso práctico Ovario

Dra Claudia Morales H.

Anatomía Patológica

Solicitud de biopsia

- Nombre completo del paciente
- Edad
- Rut y/o ficha
- Servicio de procedencia

- Organo de procedencia
- Hipótesis diagnóstica
- Antecedentes clínicos
- Fecha
- Nombre legible médico tratante

Caso 1

- Mujer de 30 años
- Lesión sólido quística ovárica unilateral de 6 cm de diámetro
- Ascitis(-)
- Asintomática



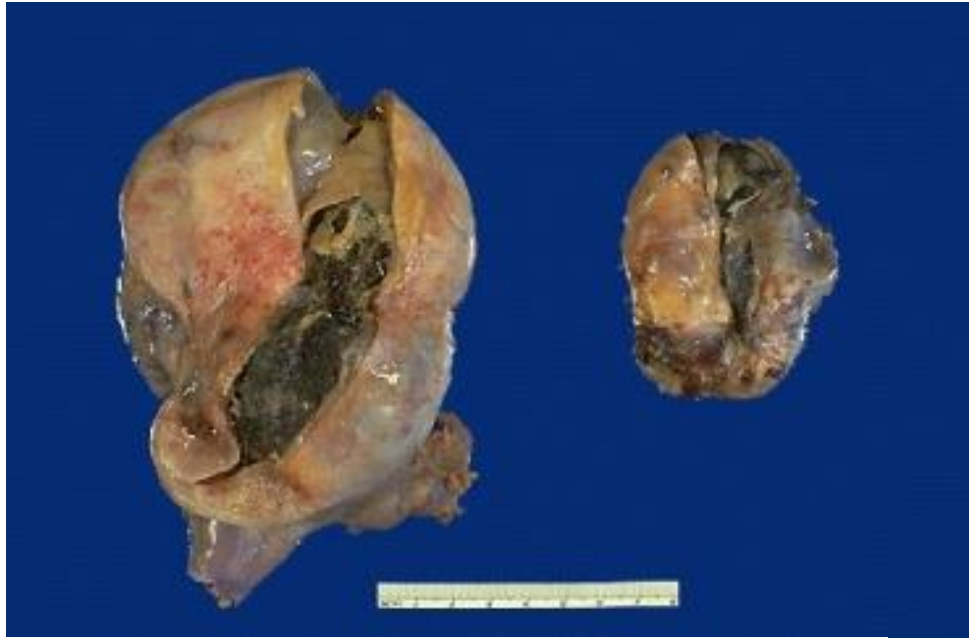

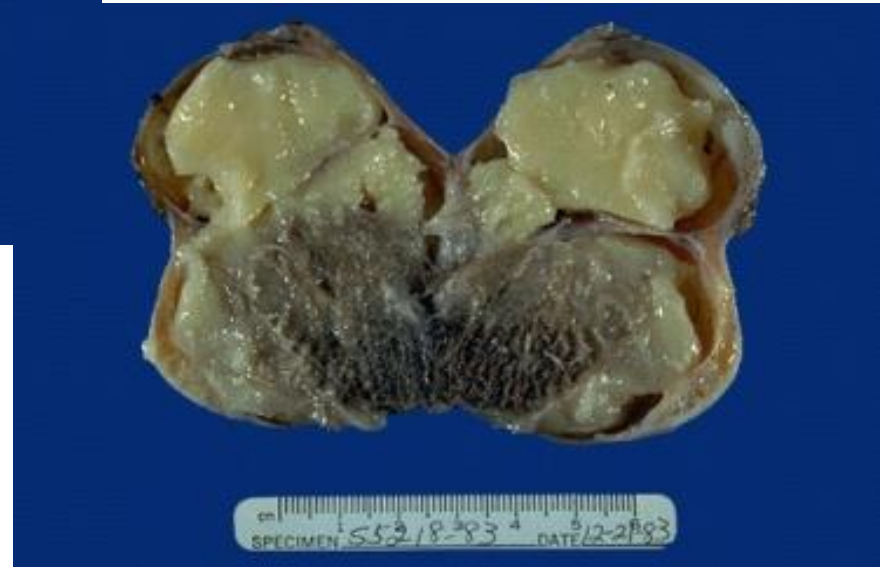

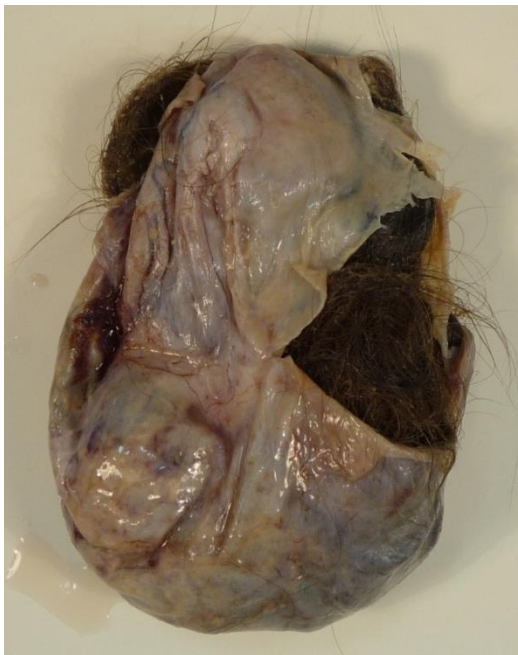

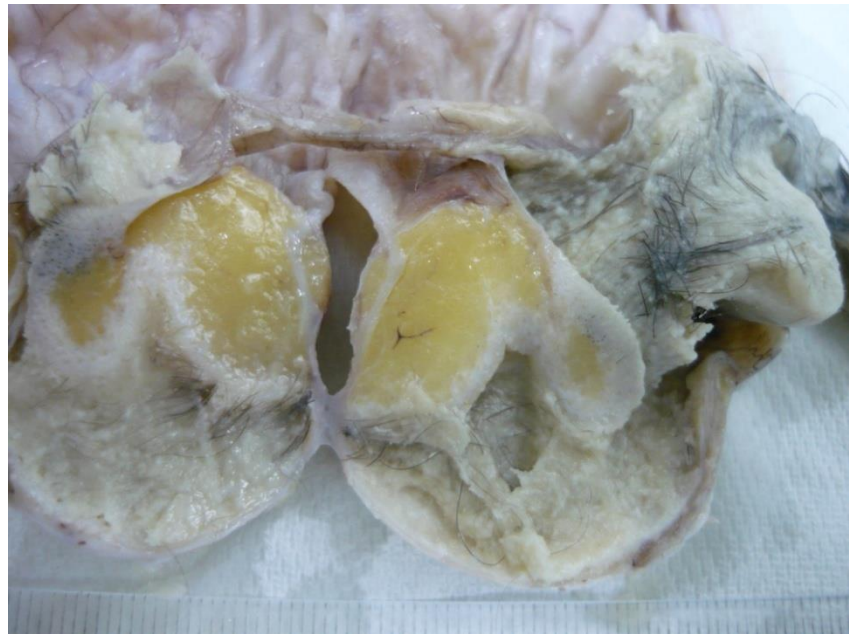

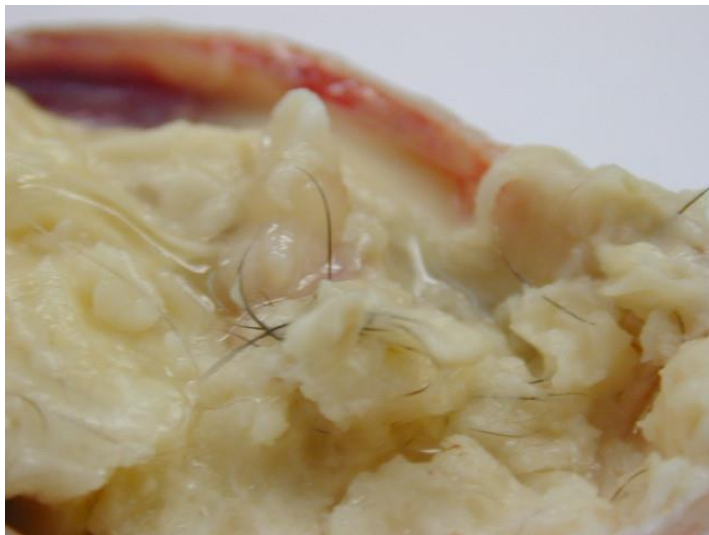

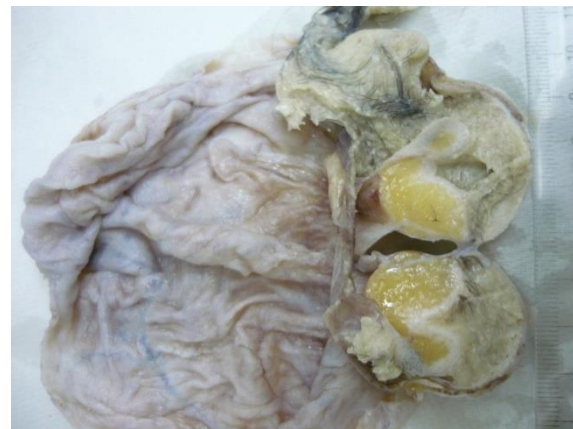

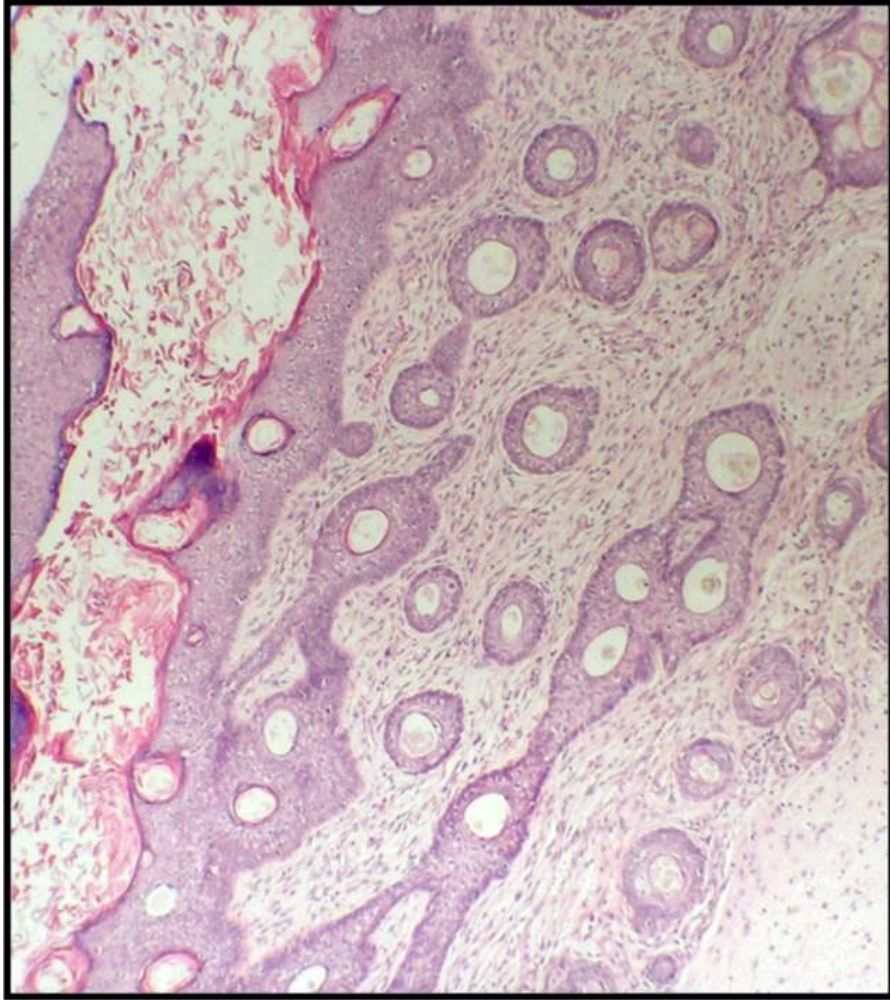

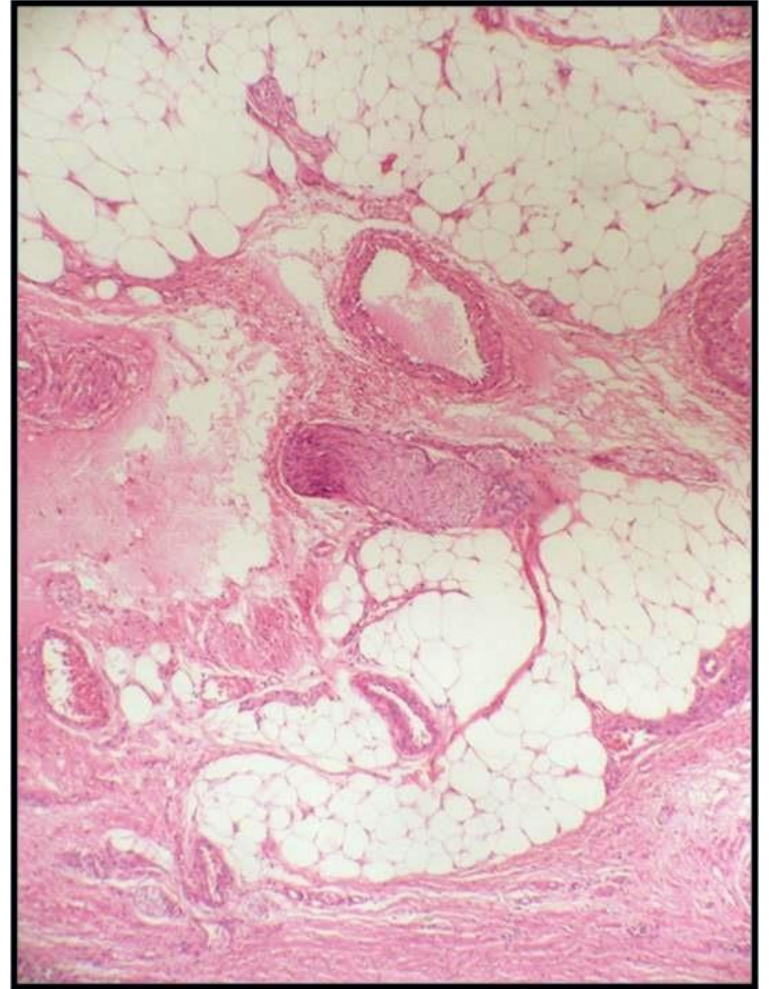

Piel y anexos cutáneos
Tejido fibroadiposo, vasos sanguíneos



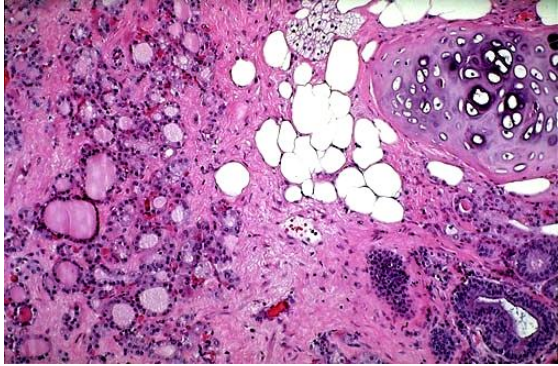

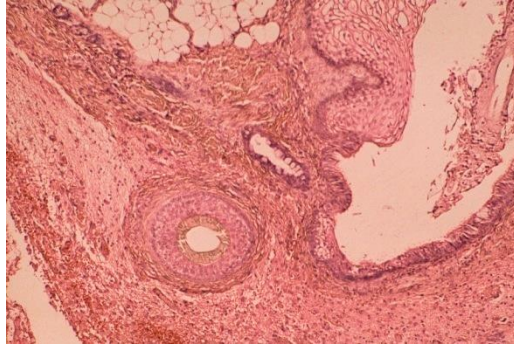

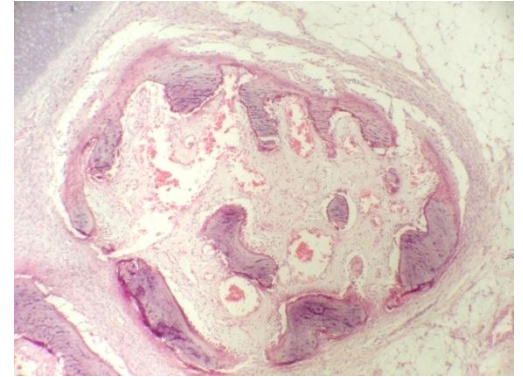

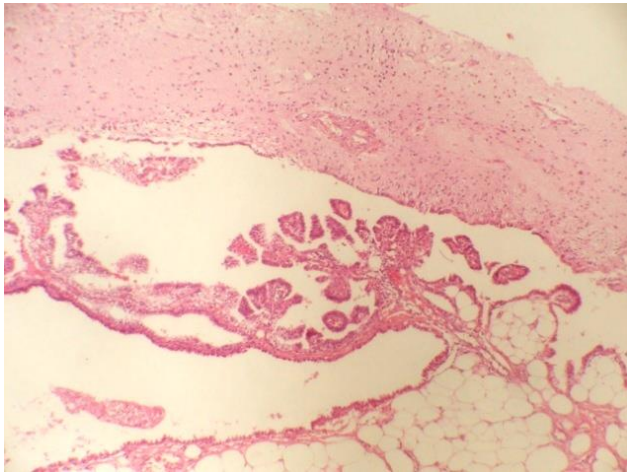

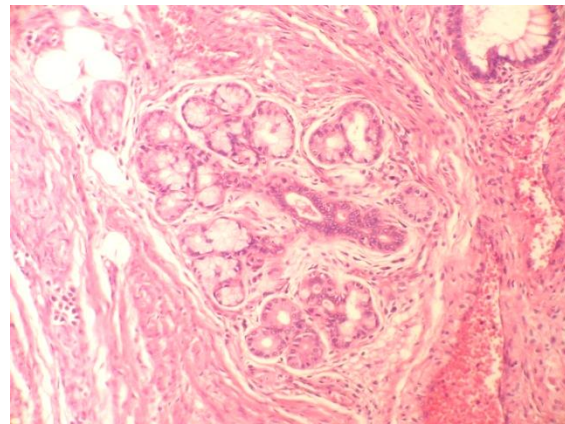

- Teratoma quístico maduro
- No hay tejidos inmaduros
- No hay criterios histológicos de malignidad.



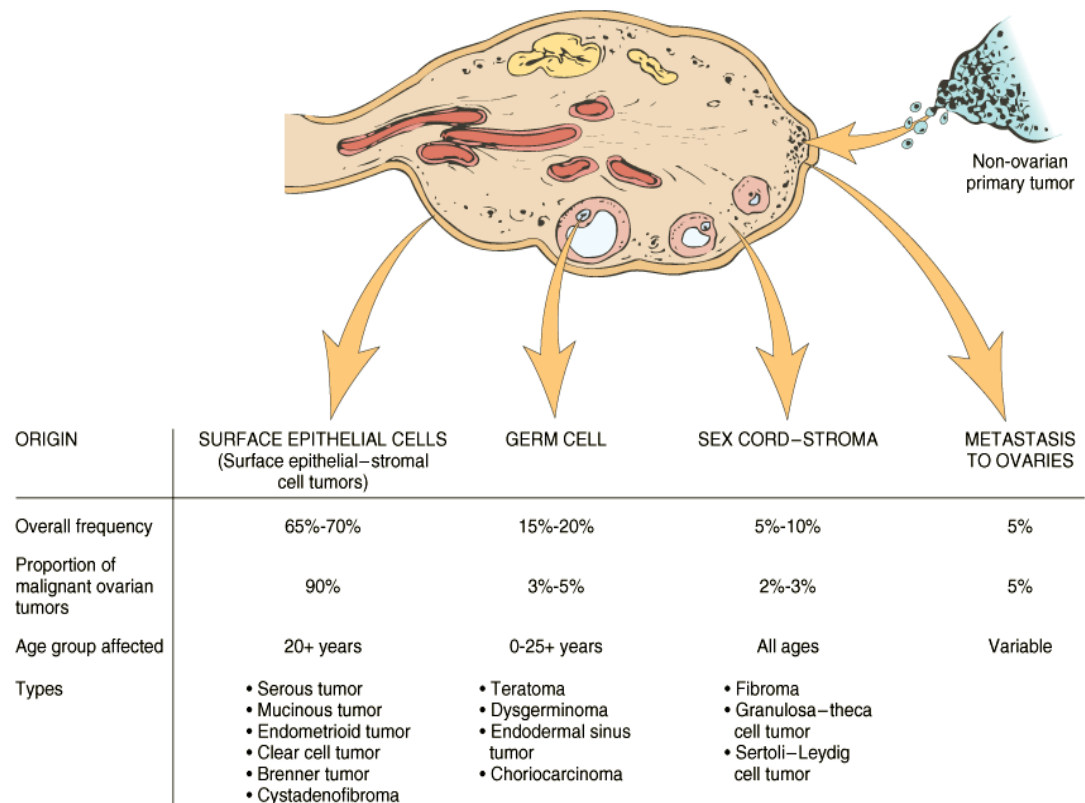

Teratoma especializado – strumma(tejido tiroideo)



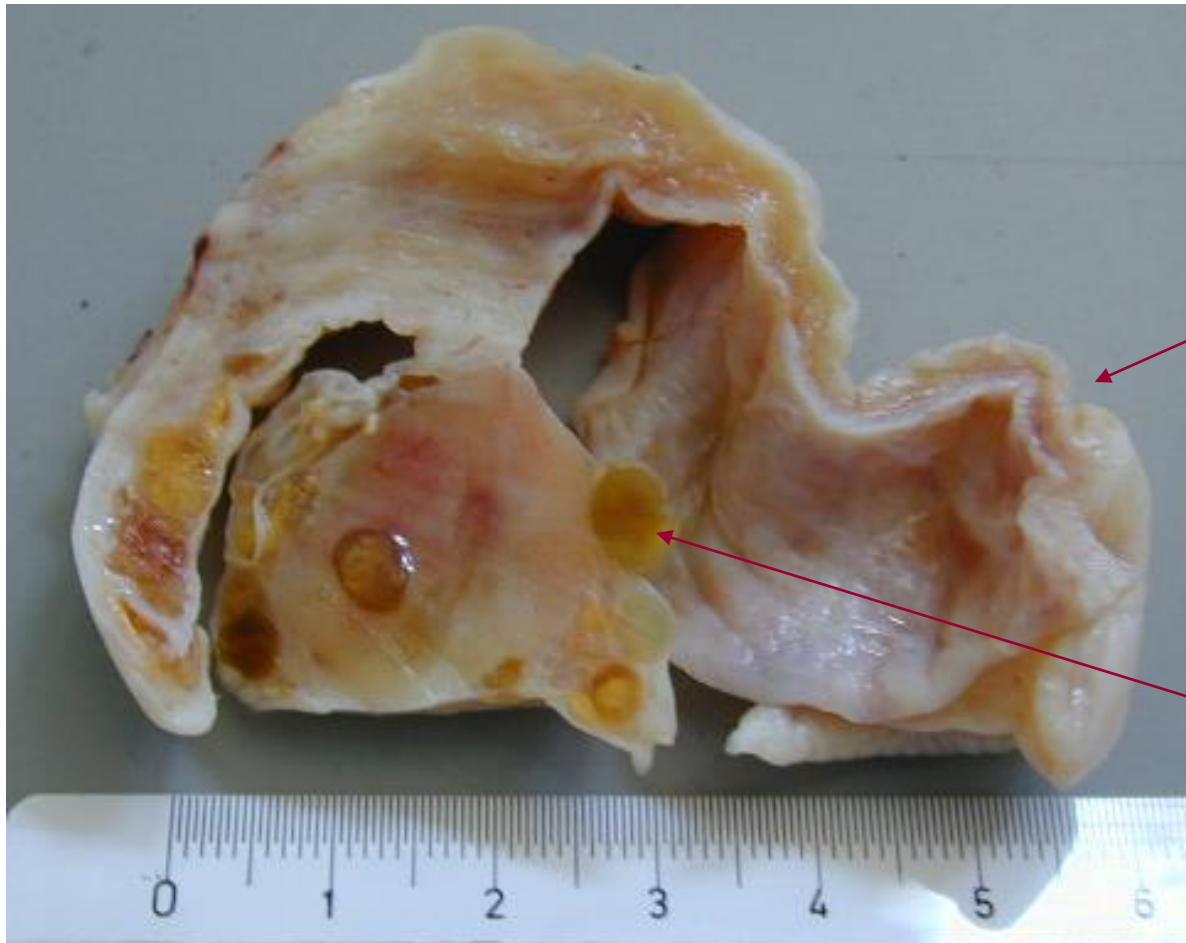

Pared de quiste

Coloide tiroideo

Strumma ovarii



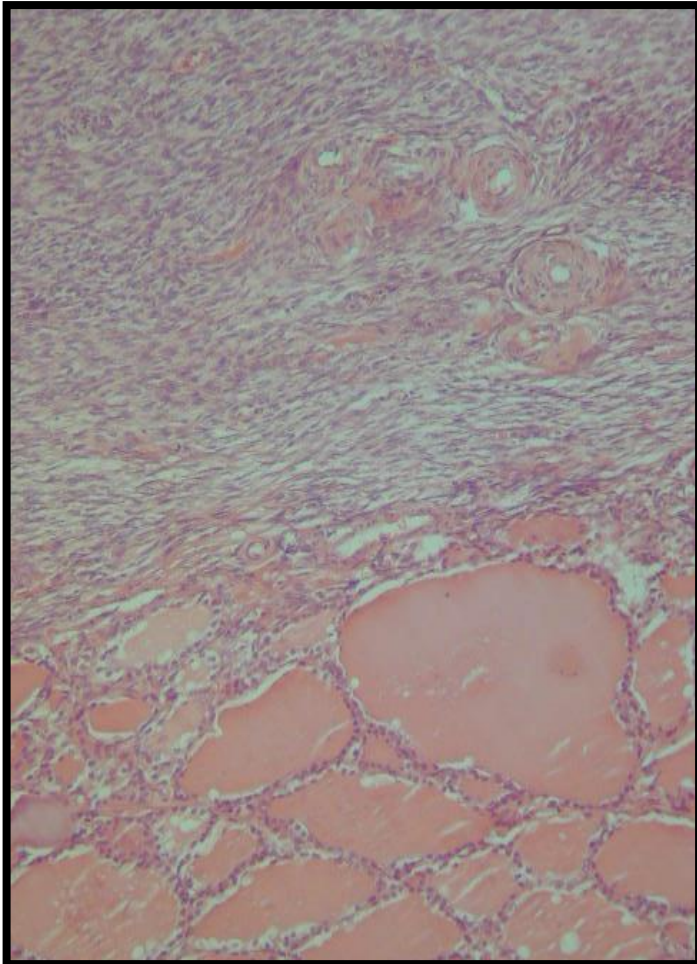

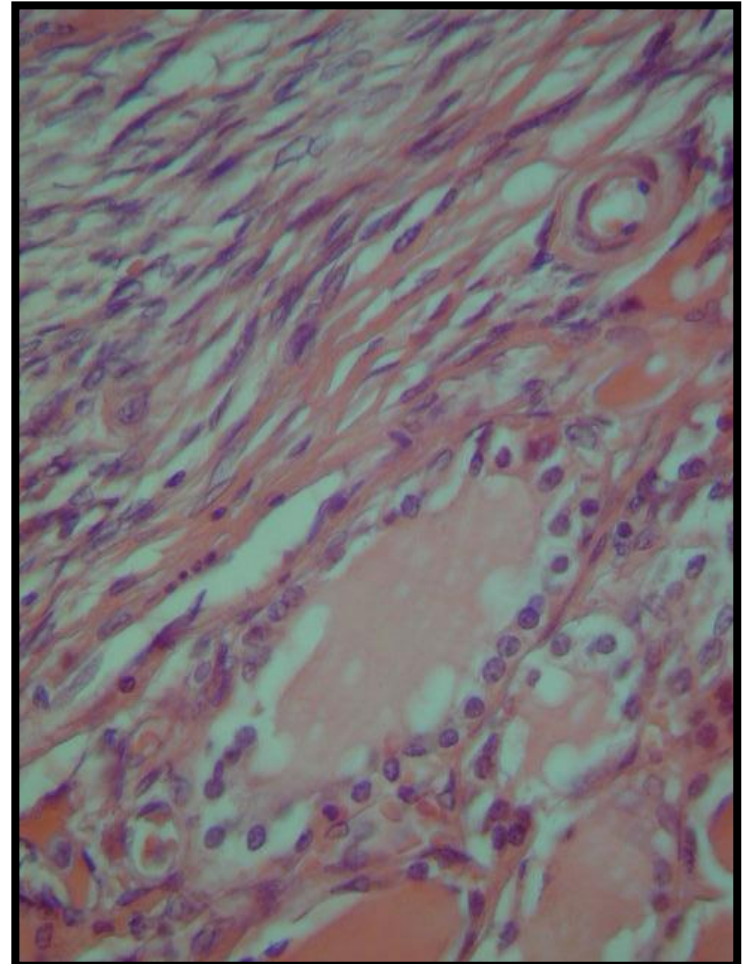

Folículos tiroideos en estroma ovárico

Teratoma inmaduro



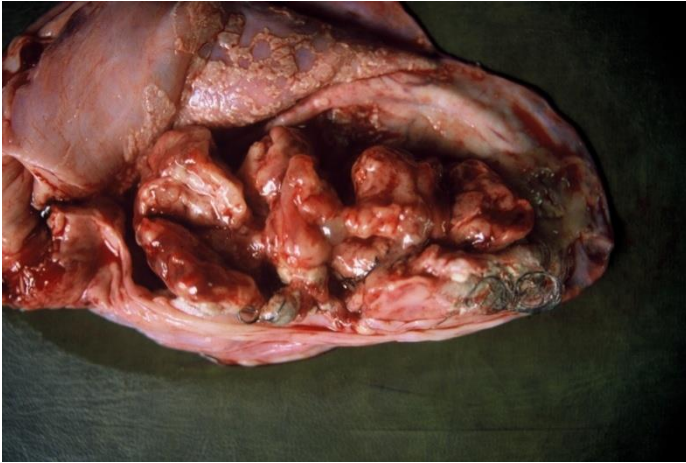

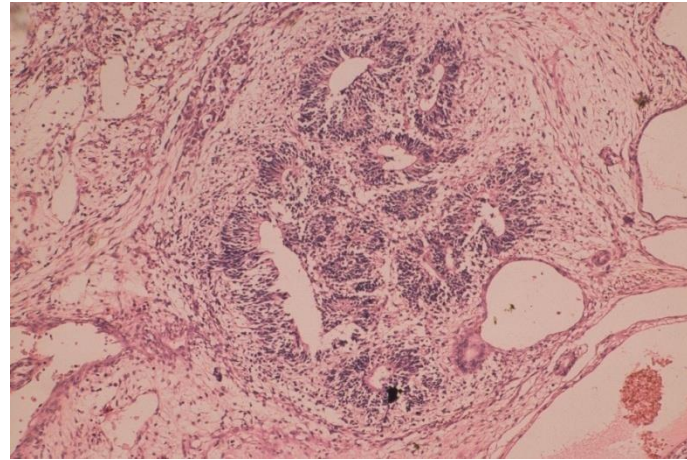

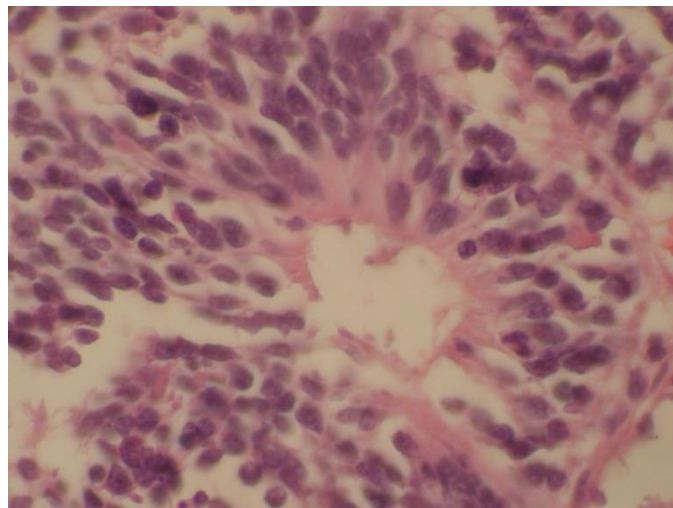

Caso 2

- Mujer 25 años
- Dolor abdominal agudo fosa iliaca derecha
- FUR hace 6 semanas
- Gonadotrofinas altas

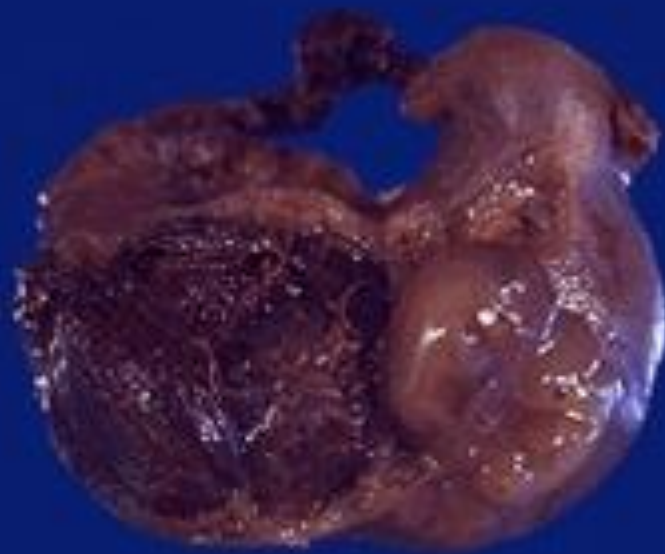

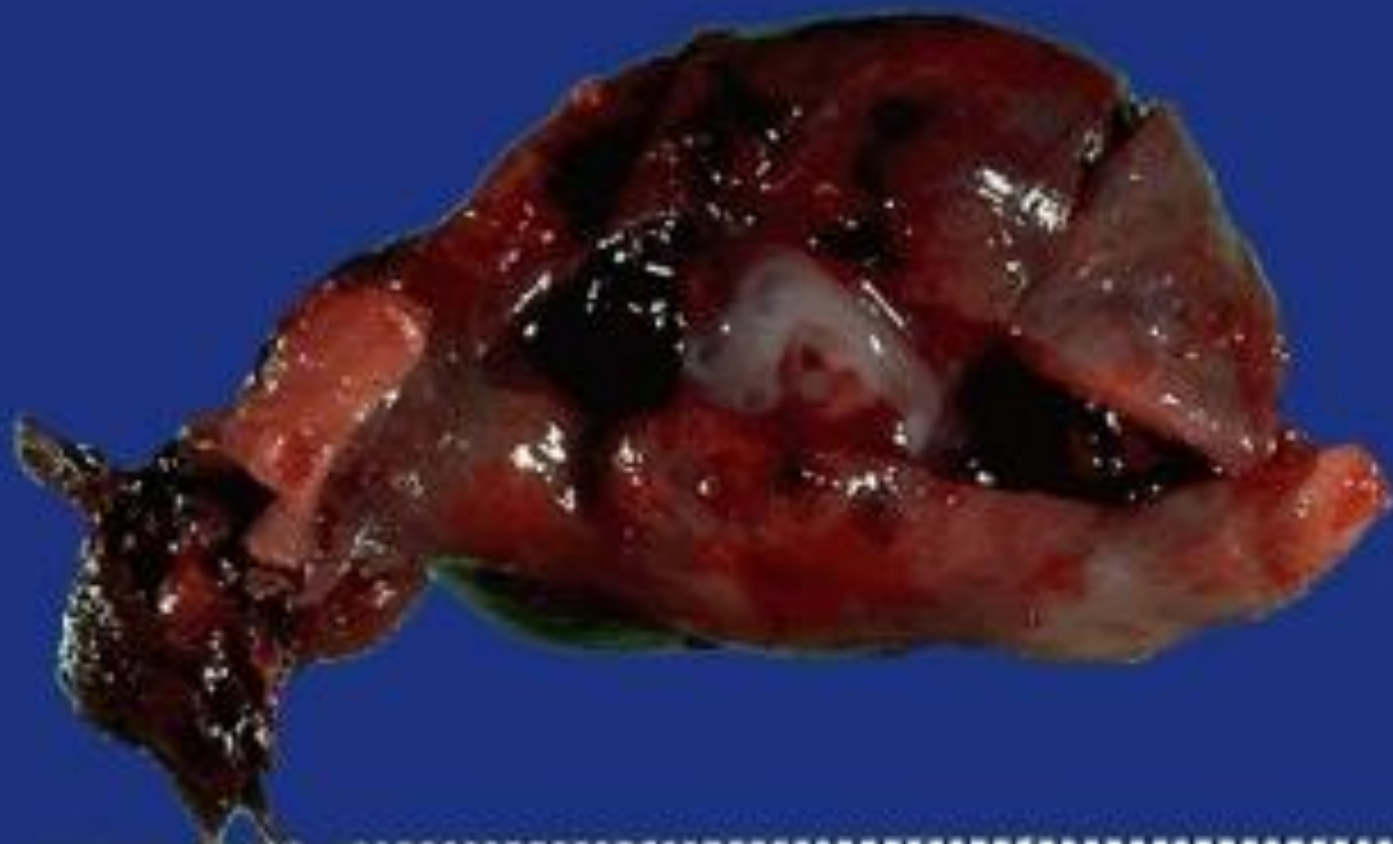

cm

SPECIMEN ¹S37²15-³83 ⁴ DATE ⁵9-9-⁶83







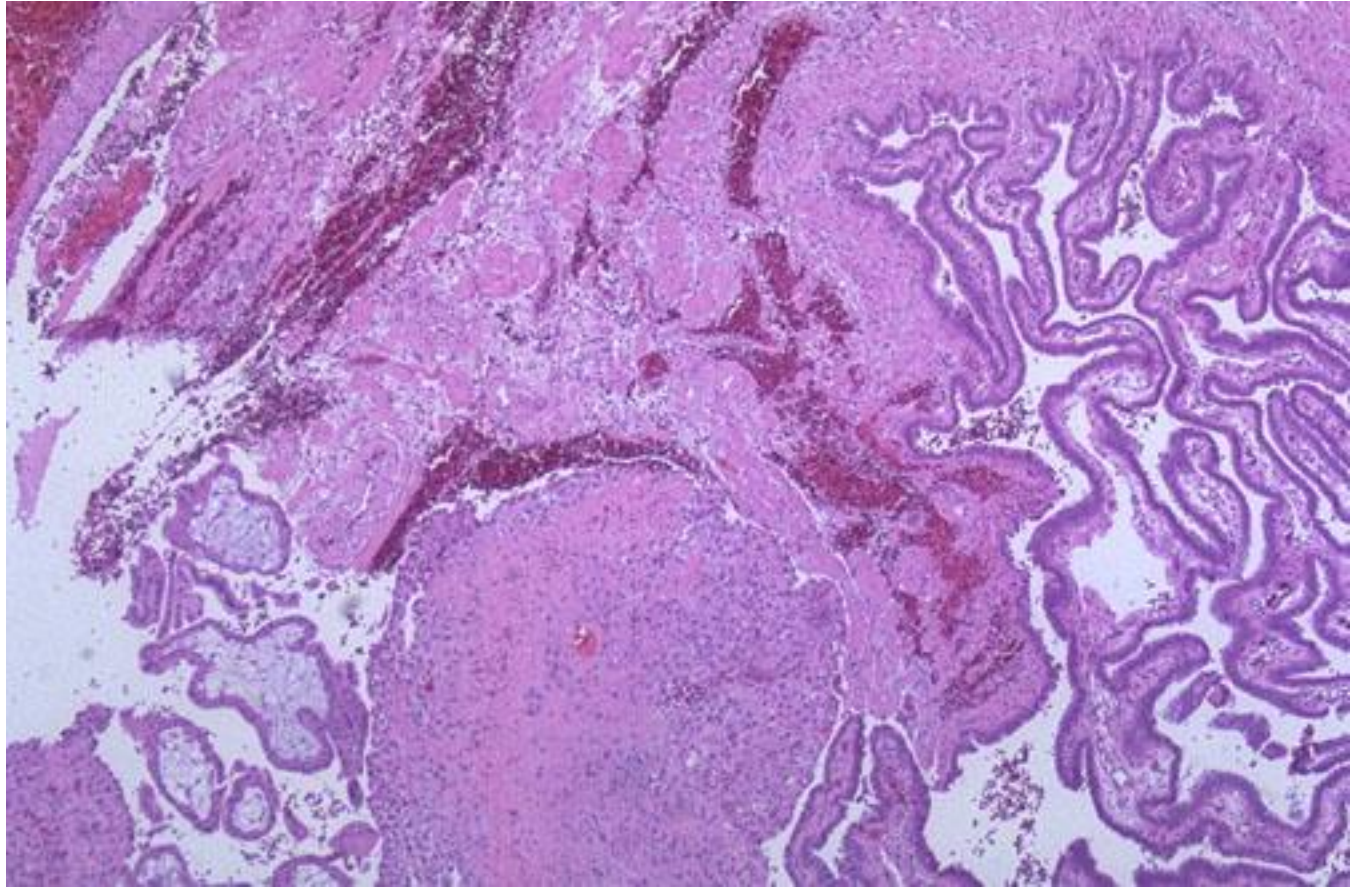

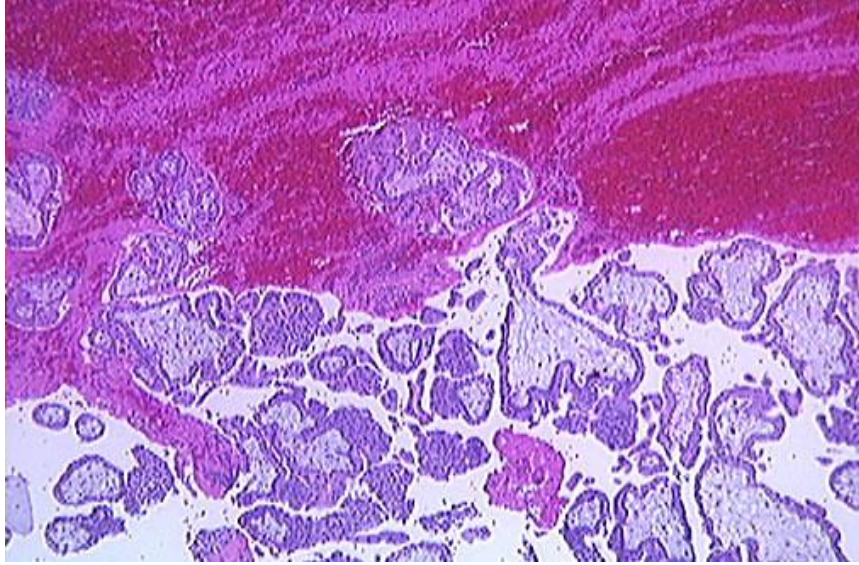

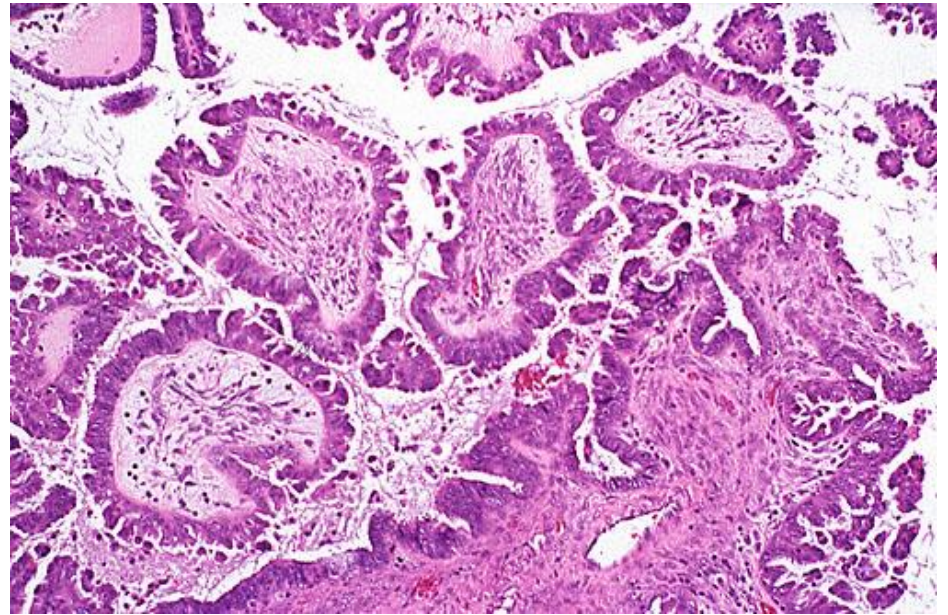

- Aborto tubario

Otra causa de dolor abdominal agudo: Torsión anexial



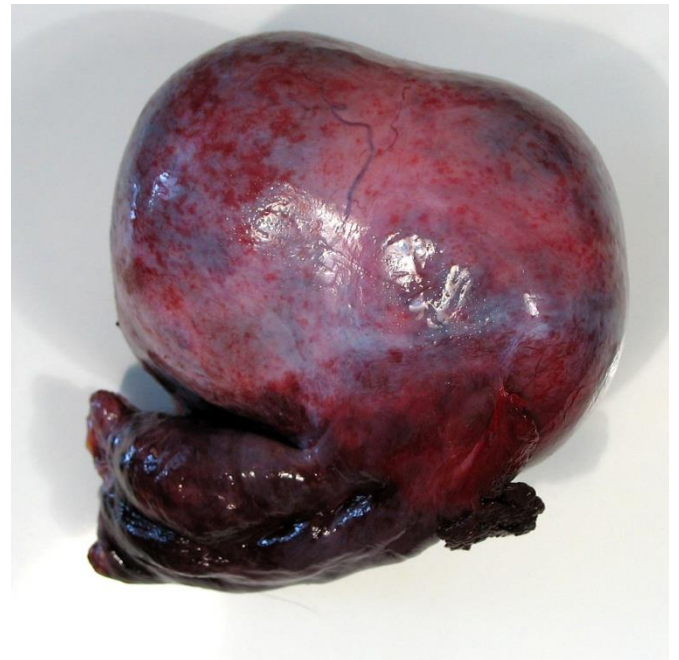

Tumor ovárico (fibroma) con torsión



Caso 3

- Mujer 35 años
- Molestias abdominales inespecíficas
- Ecografía ginecológica: quiste ovárico unilateral, multiloculado de 10 cm de pared regular, fina



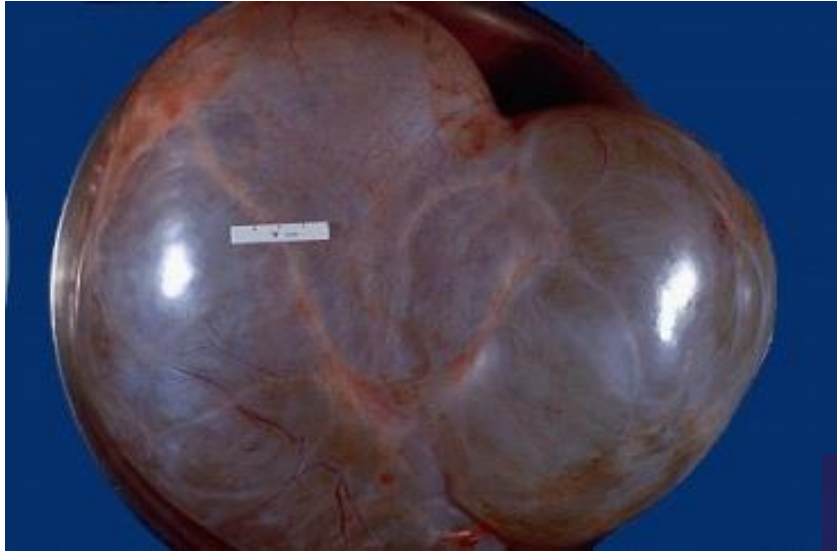

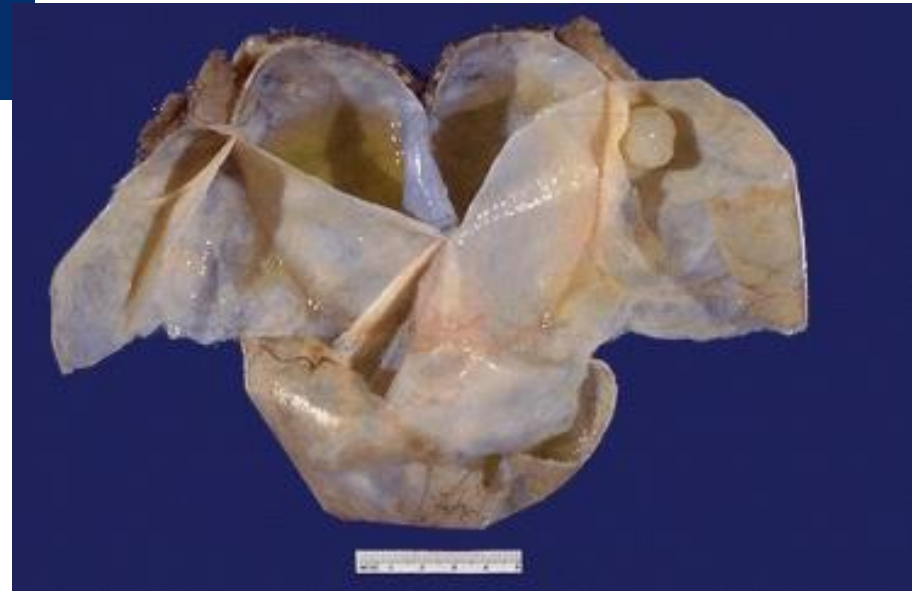

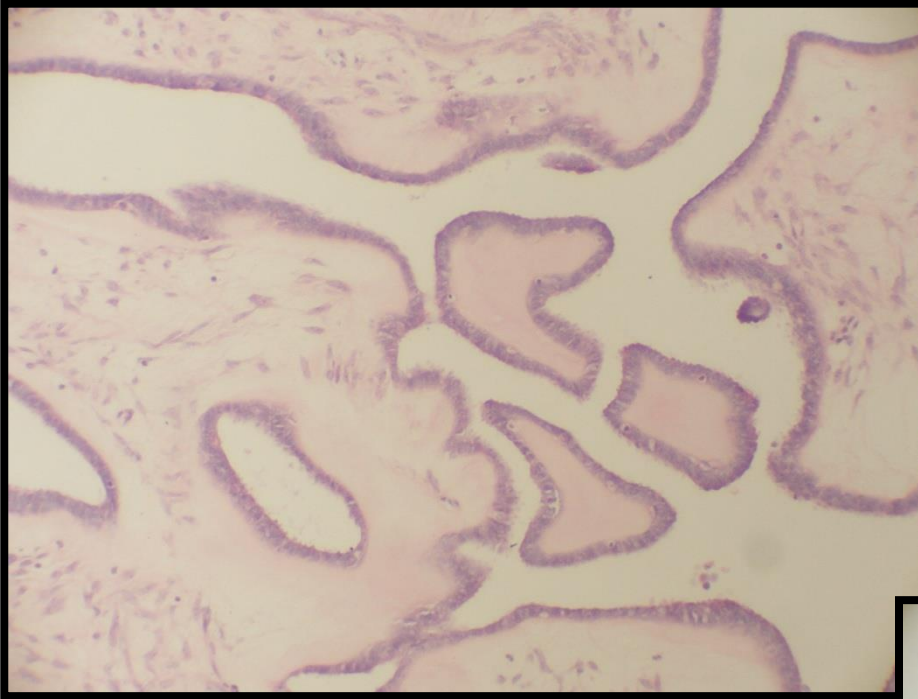

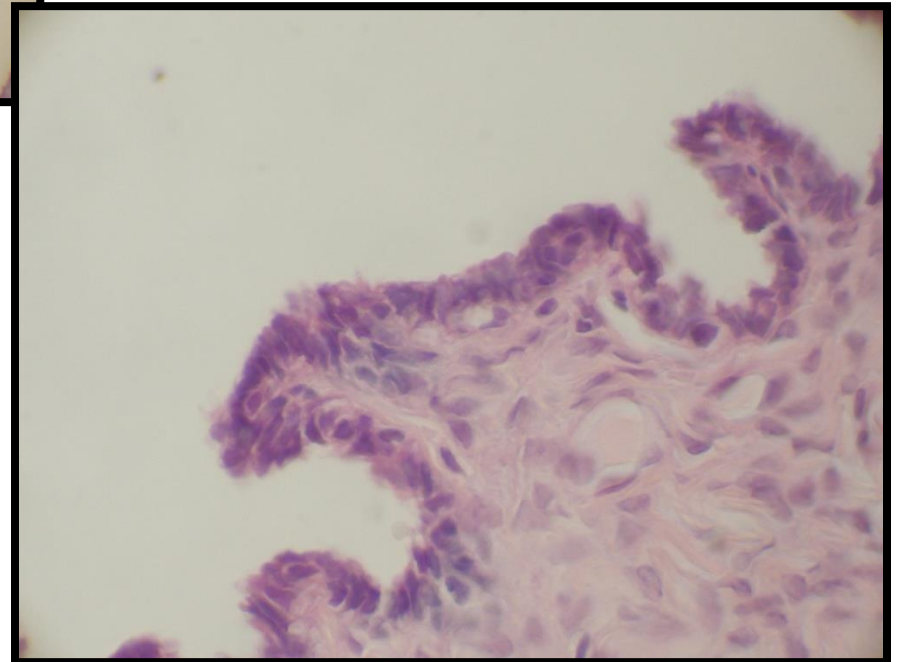

- Cistoadenoma seroso ovárico



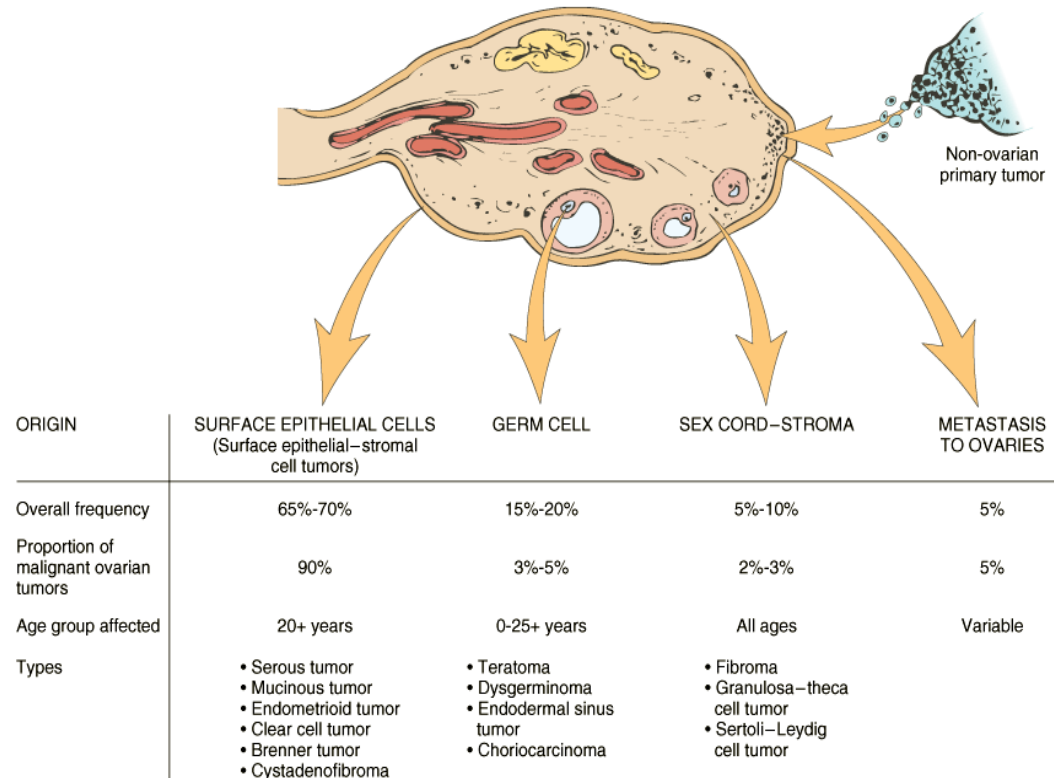

Caso 4

- Mujer de 70 años
- Ascitis
- Masas ováricas bilaterales



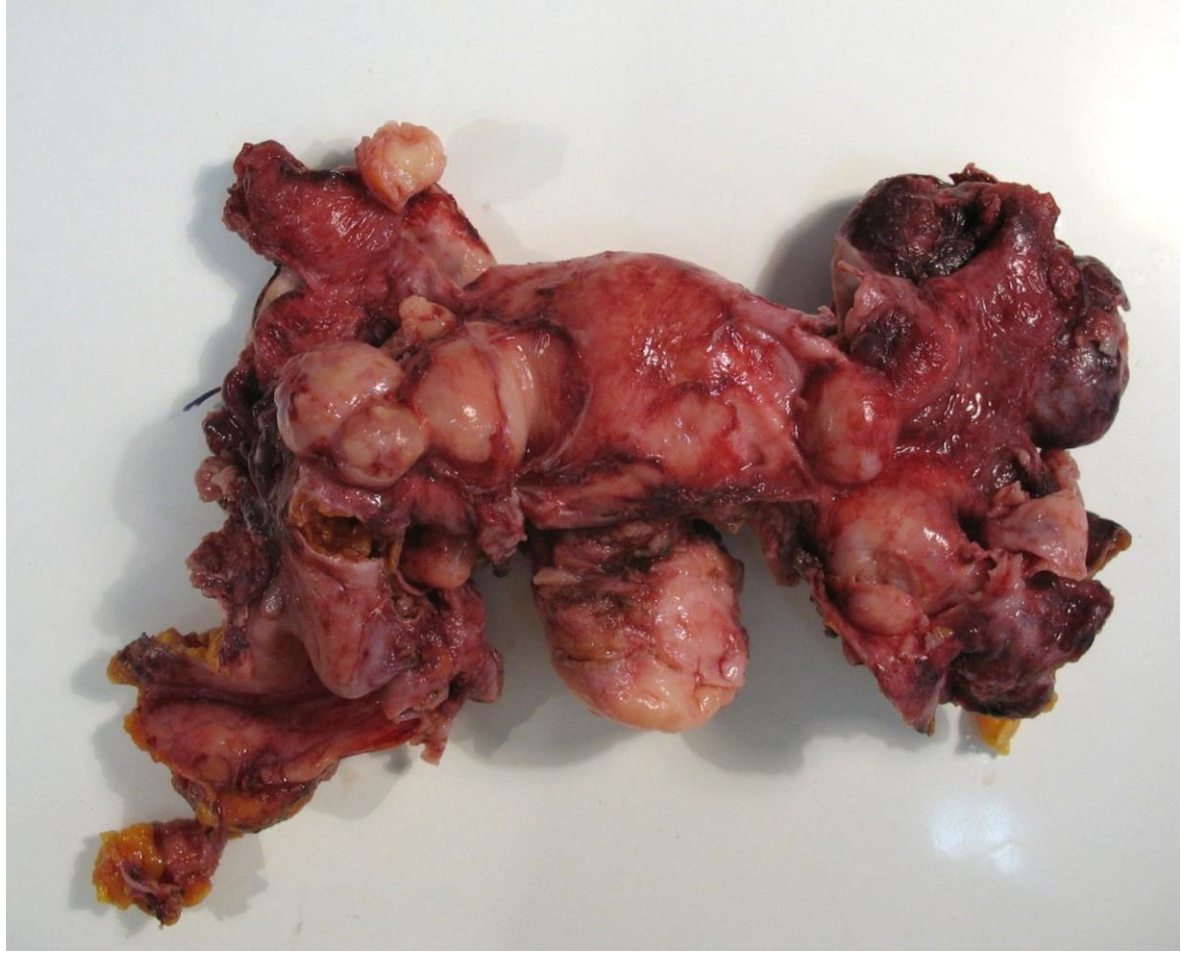

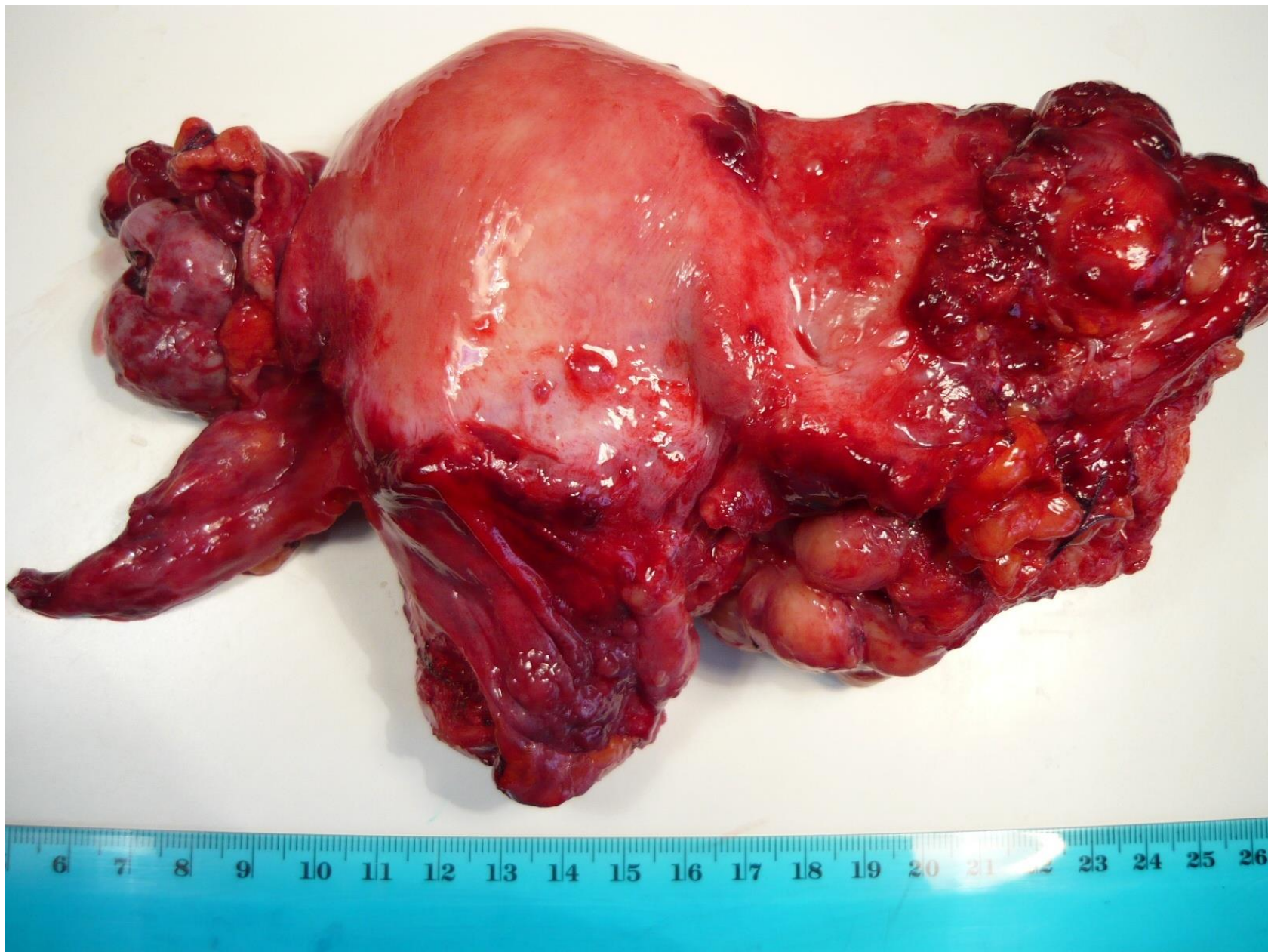

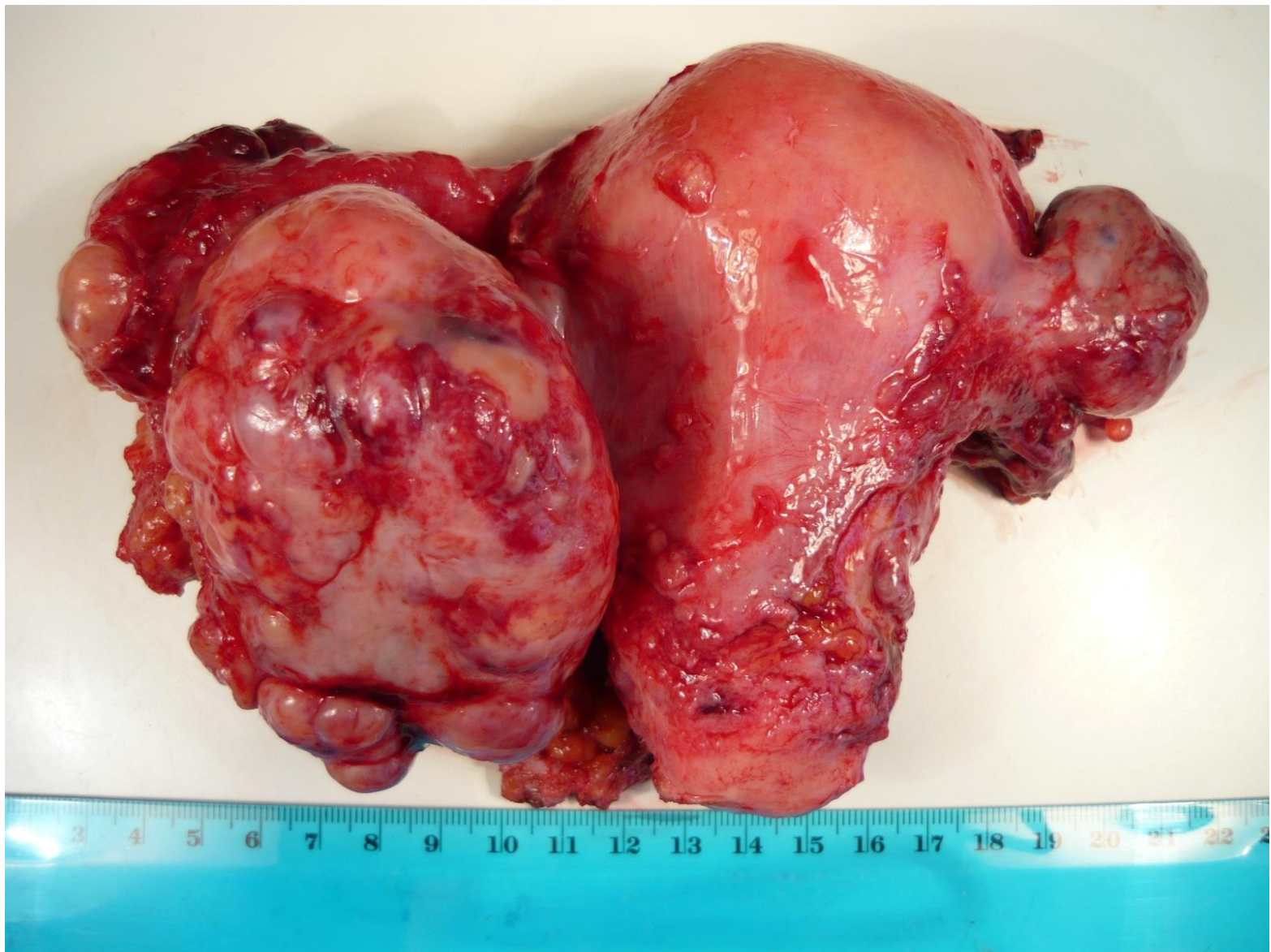

Masa ovárica, mal delimitada
Áreas friables, con necrosis y hemorragia



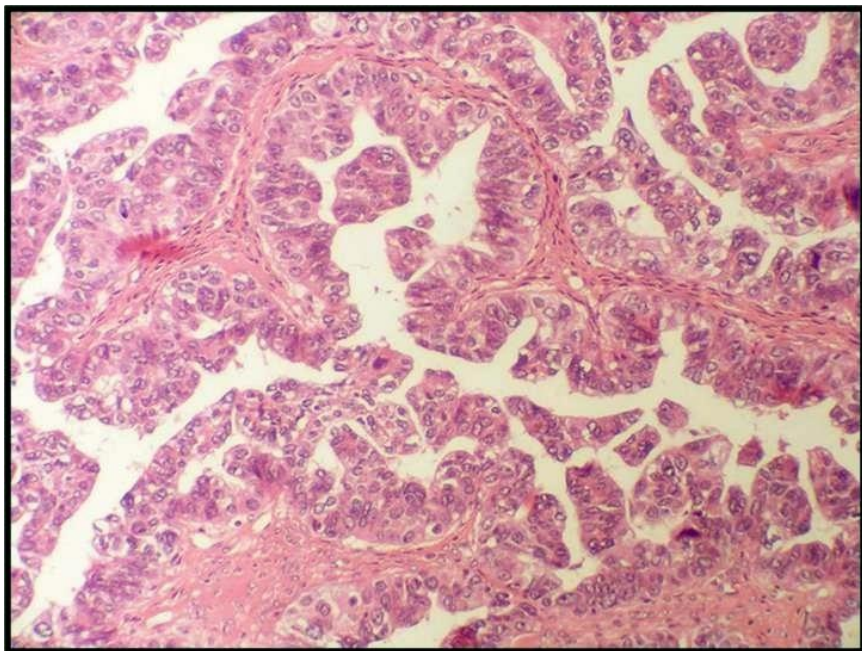

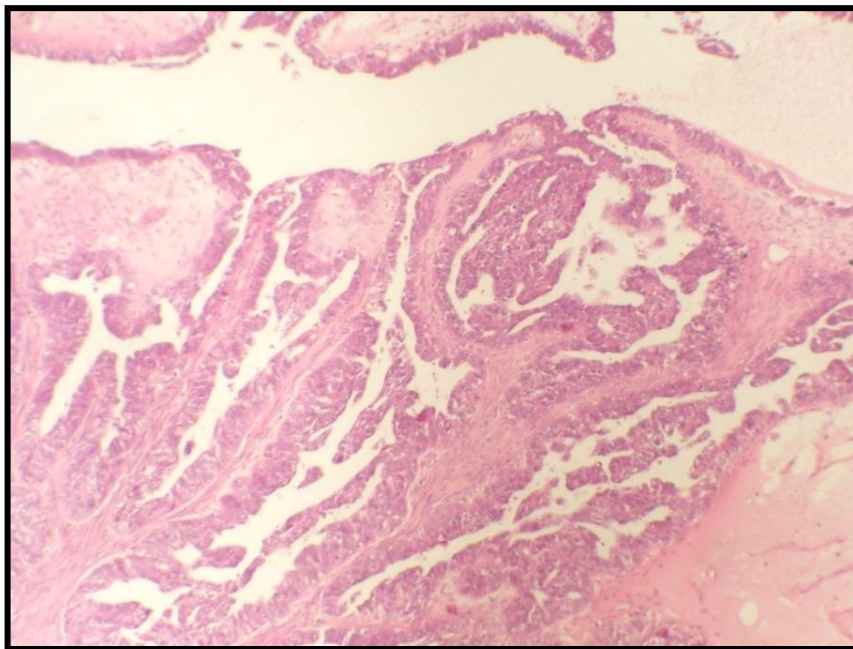

- Formaciones papilares revestidas por células atípicas
- Pleomorfismo y mitosis
- Calcificaciones concéntricas del tipo cuerpos de psammoma



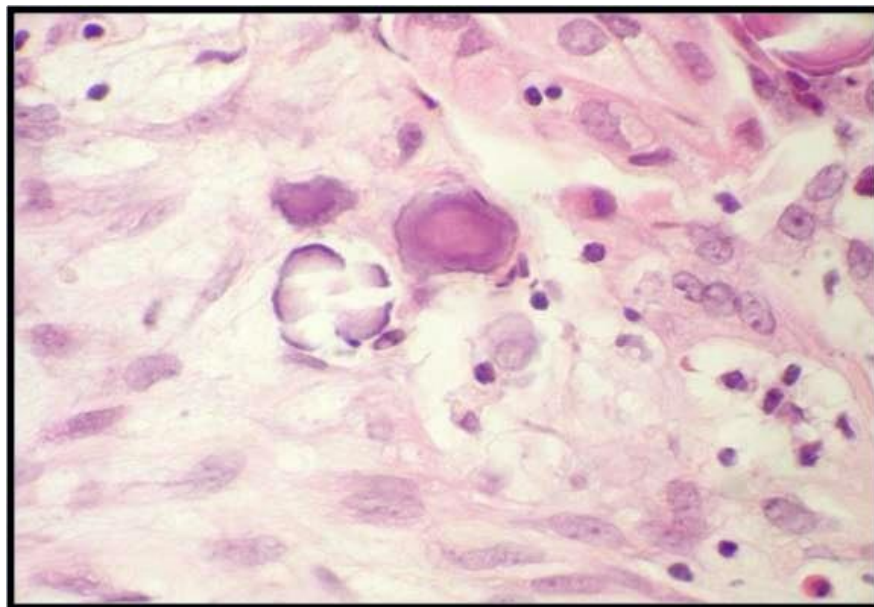

Epiplón con metástasis



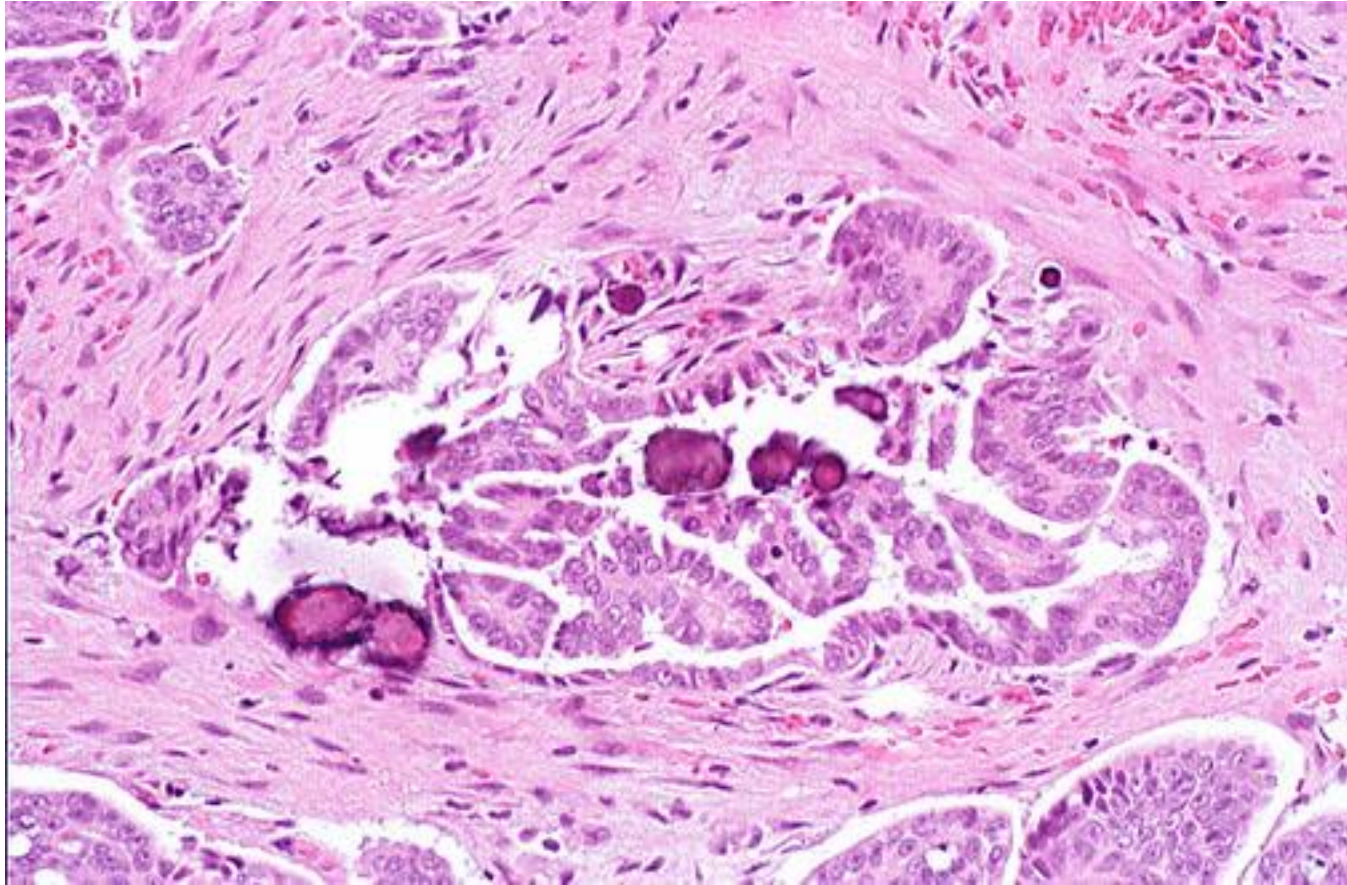

- Carcinoma seroso ovárico bilateral con metástasis a epiplón
- Diagnóstico diferencial:
- Metástasis al ovario