



Departamento
de Anatomía y Medicina Legal

FACULTAD DE MEDICINA
UNIVERSIDAD DE CHILE

PARED TORÁCICA I

T.M Miguel Díaz V

CONTENIDOS

- Aperturas torácicas
- Osteología
- Artrología



Aperturas torácicas



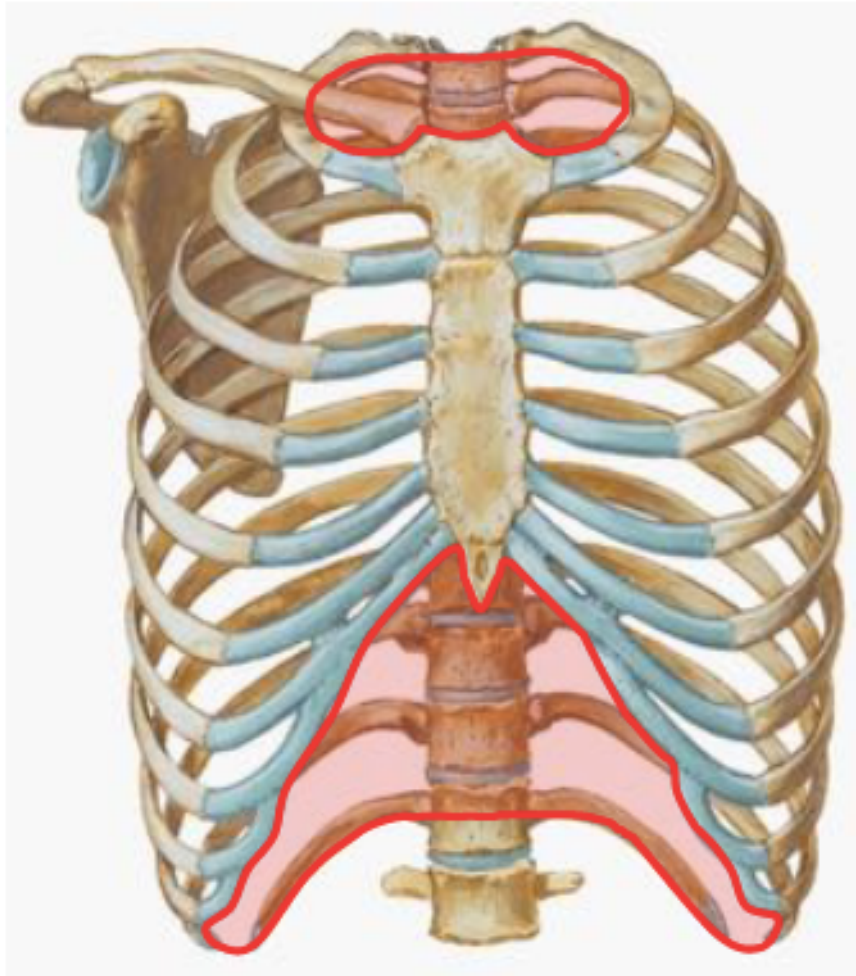

- Apertura torácica superior
 - T1, 1ª costilla y cartílagos costales, manubrio esternal
- Apertura torácica inferior
 - T12, 12ª costilla, margen costal (costillas 10 a 7) y proceso xifoideo



FACULTAD DE MEDICINA
UNIVERSIDAD DE CHILE

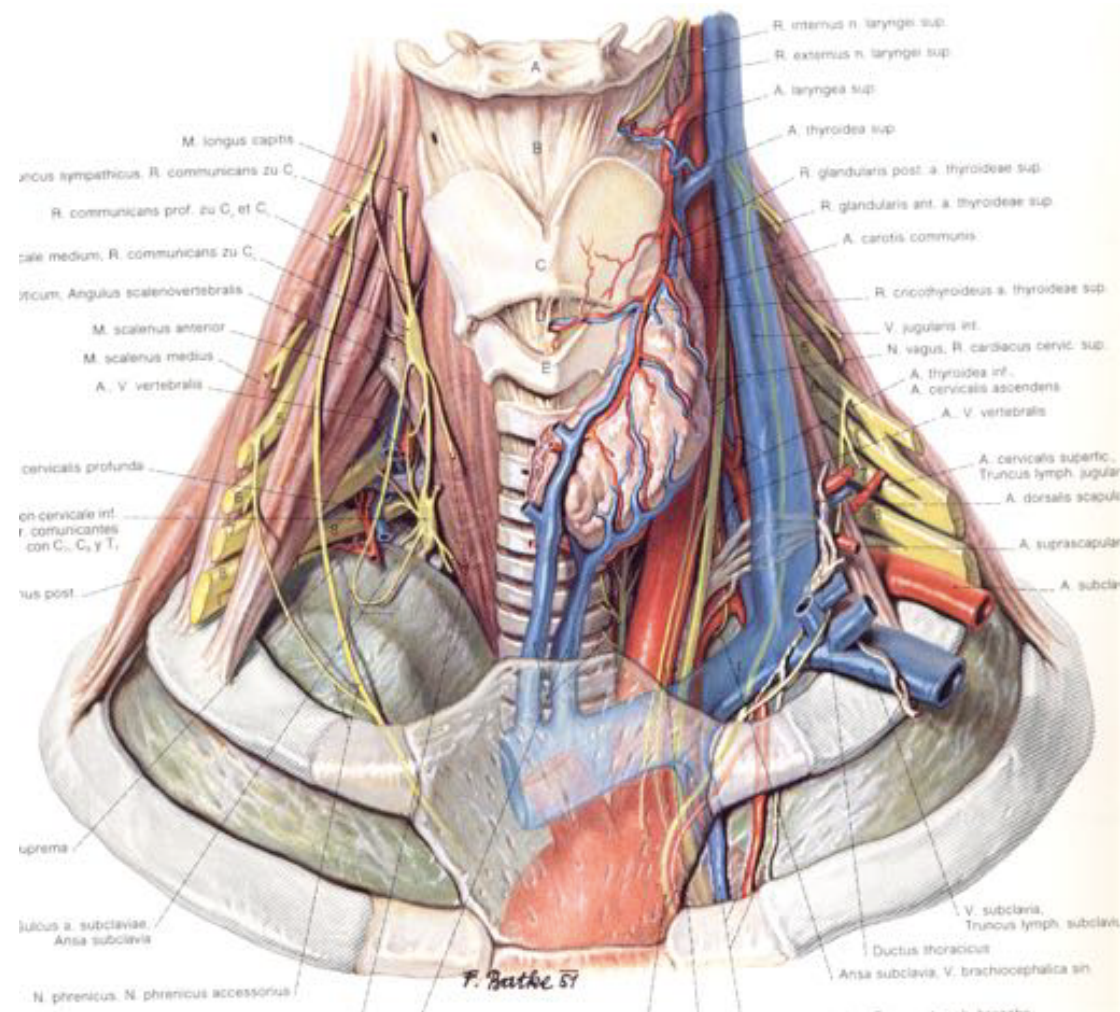

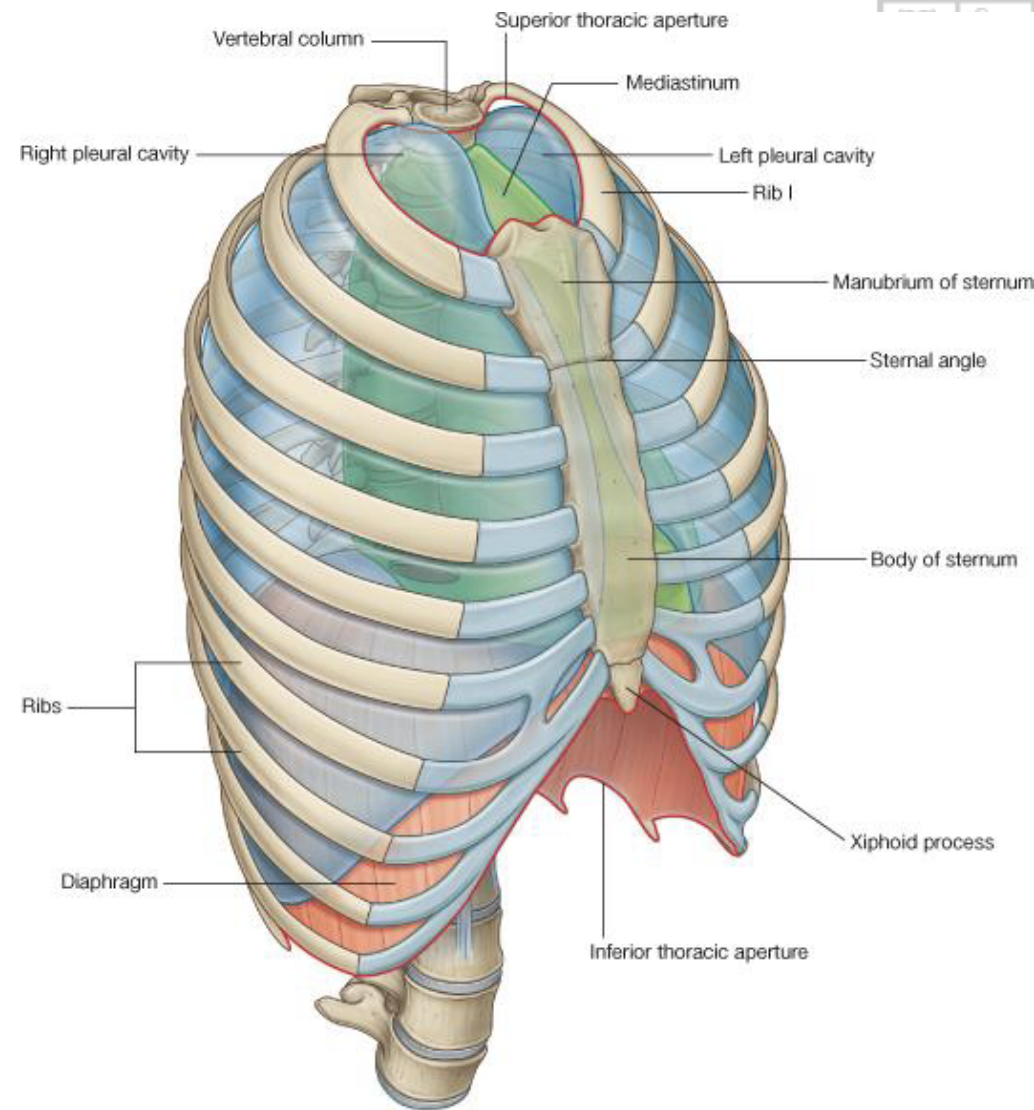

OSTEOLOGÍA CAJA TORÁCICA

FACULTAD DE MEDICINA
UNIVERSIDAD DE CHILE

- Conformada por:
 - 12 vértebras torácicas
 - 12 costillas + cartílagos
 - Esternón



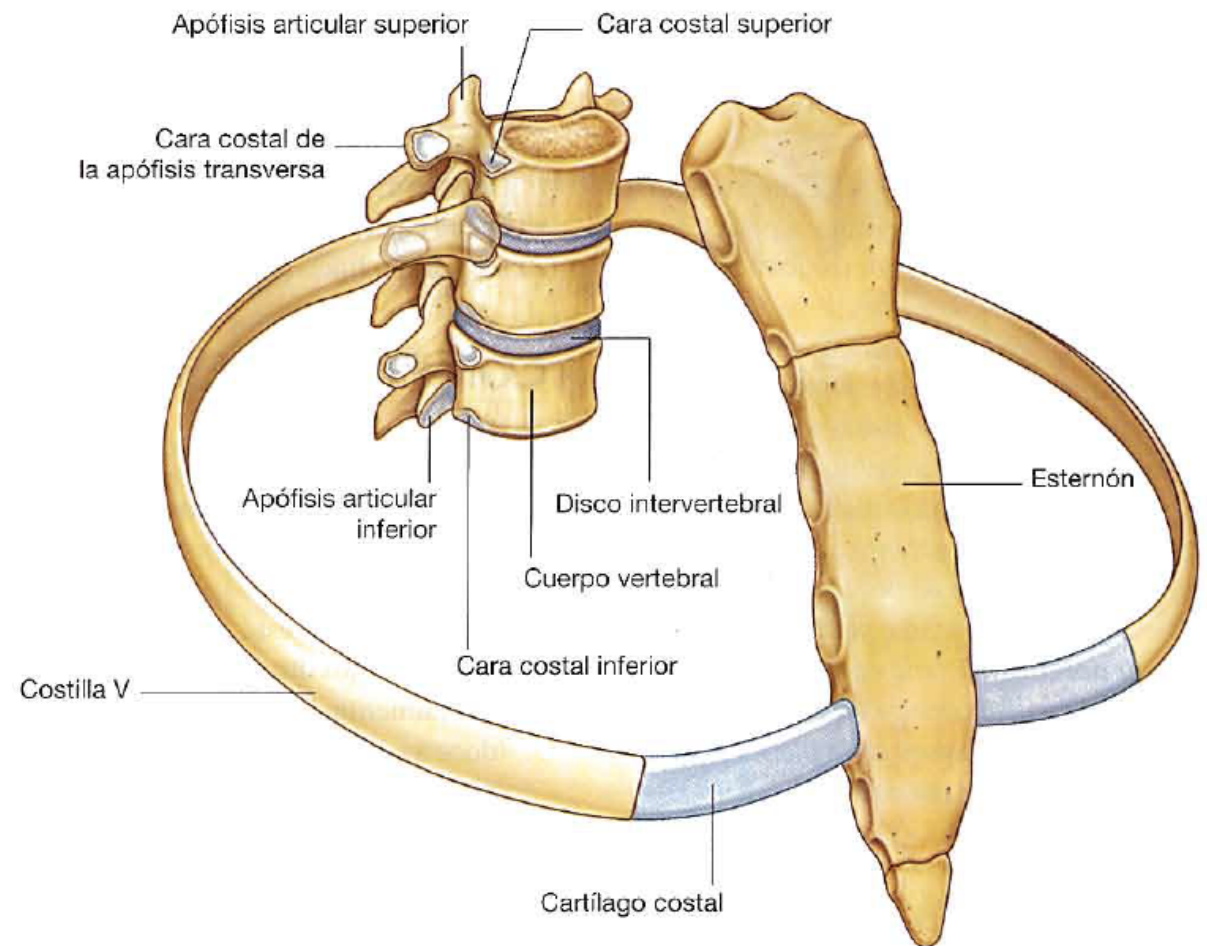

ESTERNÓN

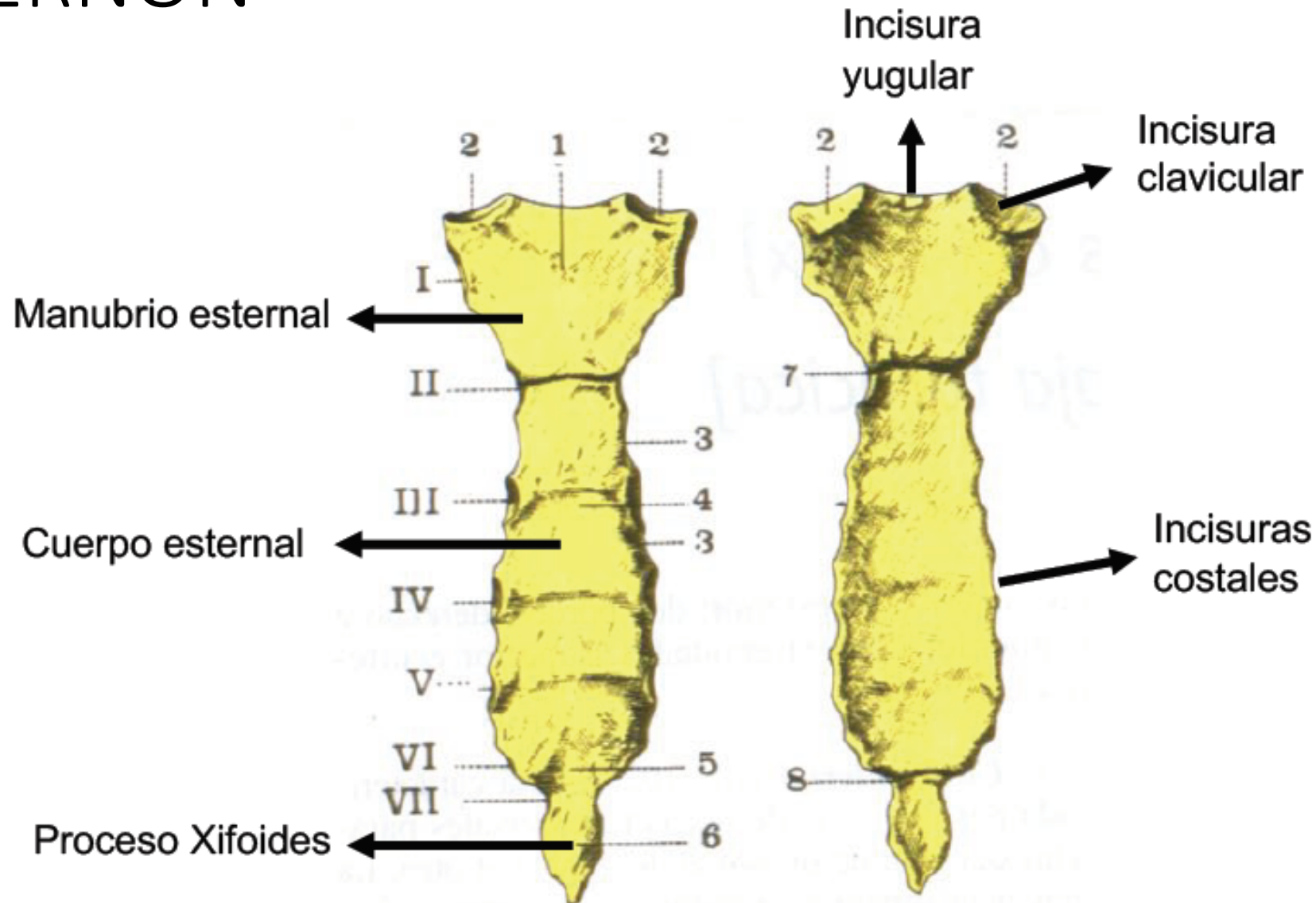

FACULTAD DE MEDICINA
UNIVERSIDAD DE CHILE

ARTROLOGÍA



FACULTAD DE MEDICINA
UNIVERSIDAD DE CHILE





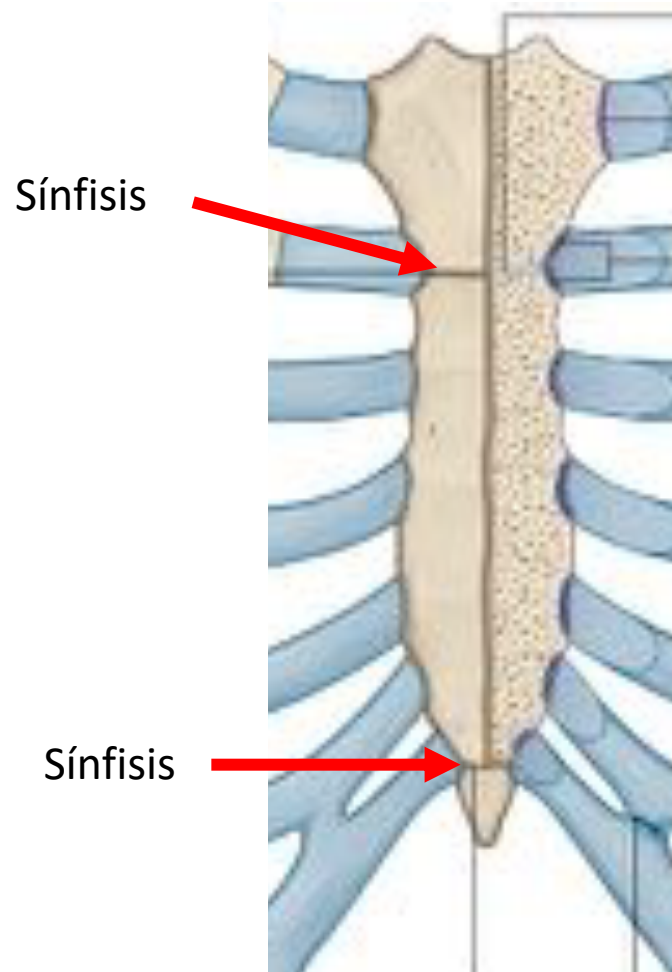

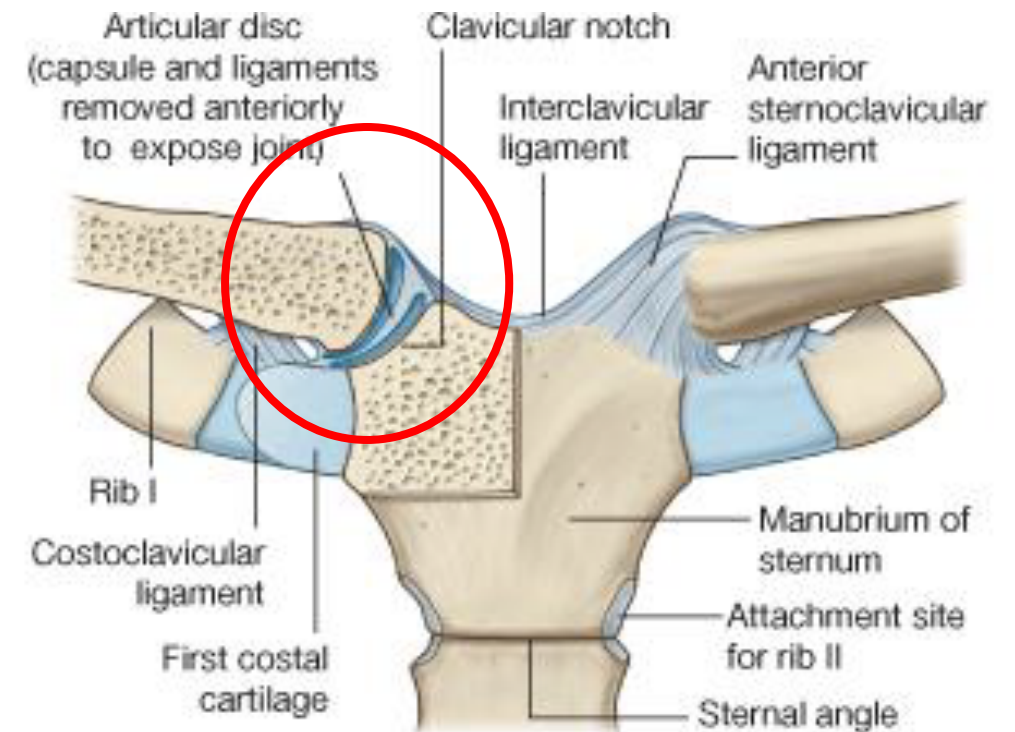

CARTILAGO COSTAL

- Cartílago hialino
- Articula las costillas con el esternón
- 8º, 9º y 10º se unen formando el cartílago costal común
- 11º y 12º libres
- Art costochondral → Sincondrosis
- Art condroesternal
 - 1º cartílago costal → Sincondrosis
 - 2º a 7º cartílago costal → S Plana



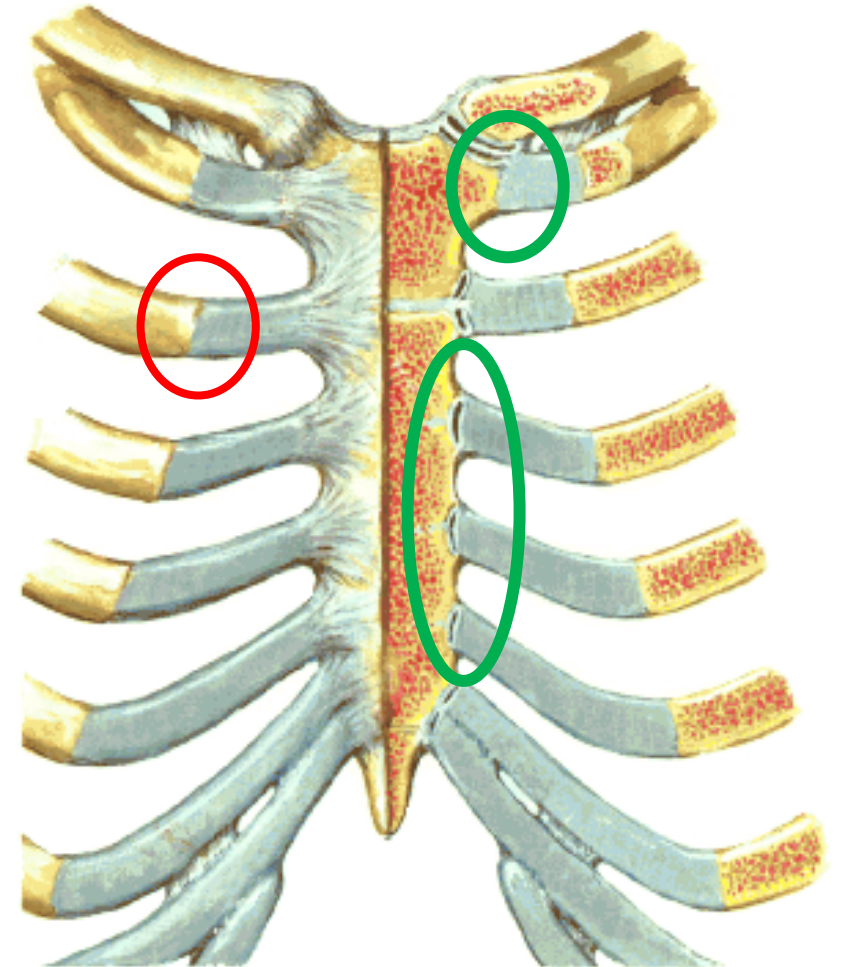

COSTILLAS



FACULTAD DE MEDICINA

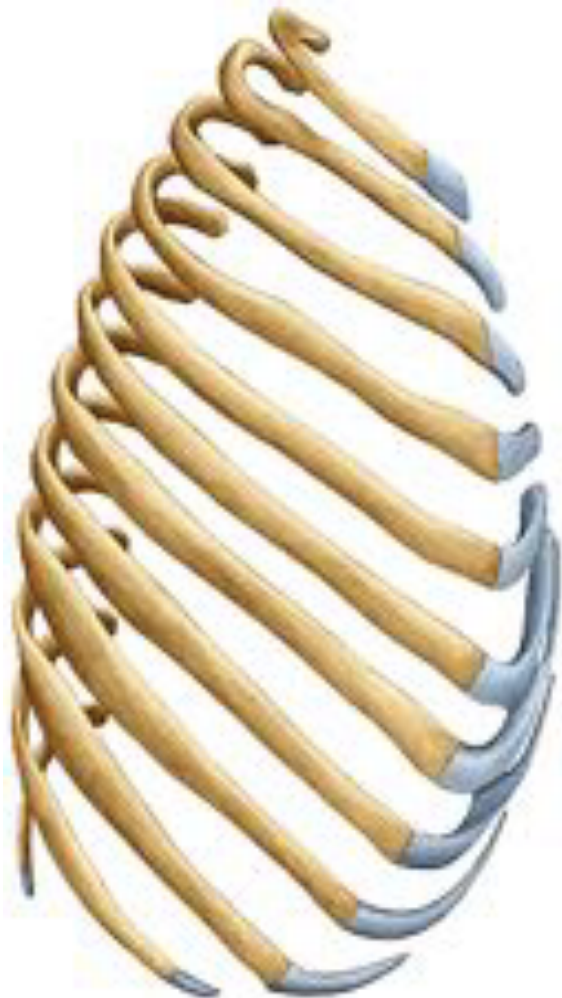

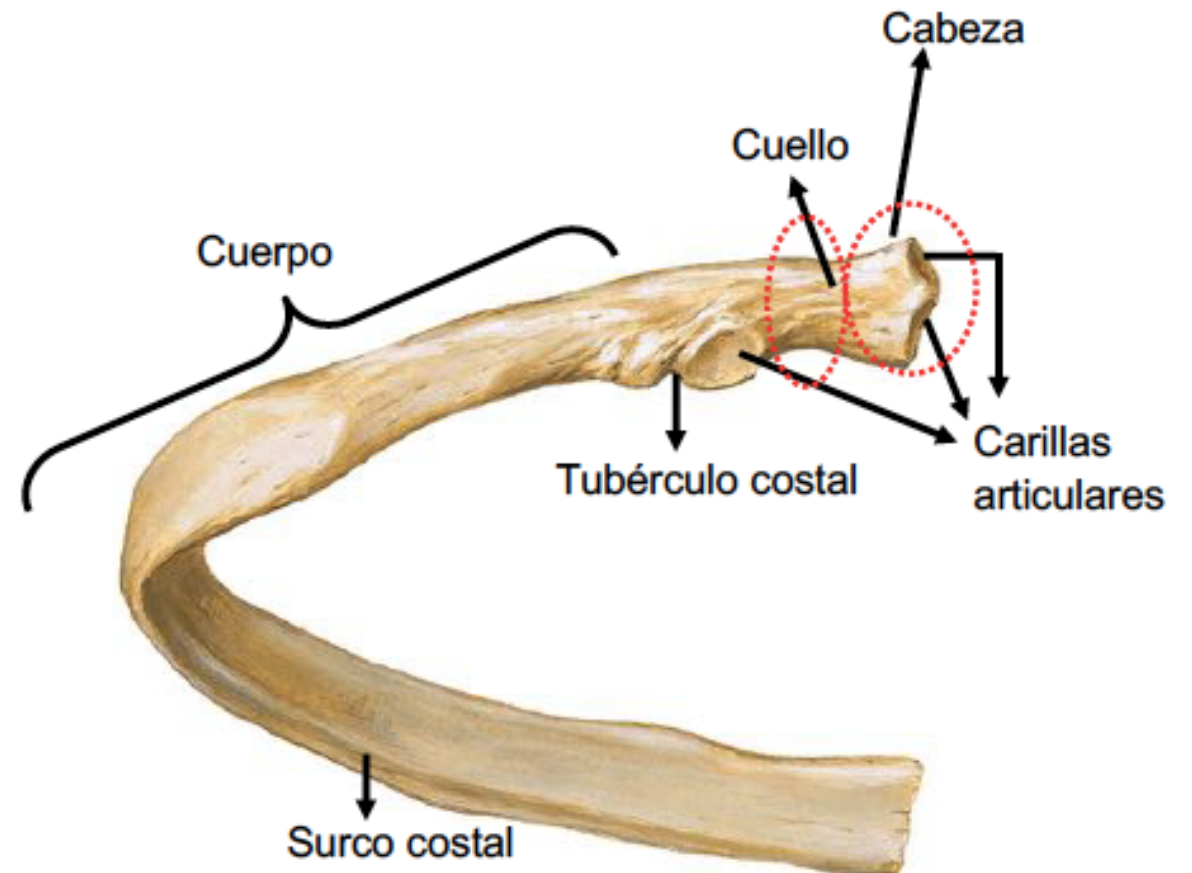

Espacio intercostal - (Vista medial)



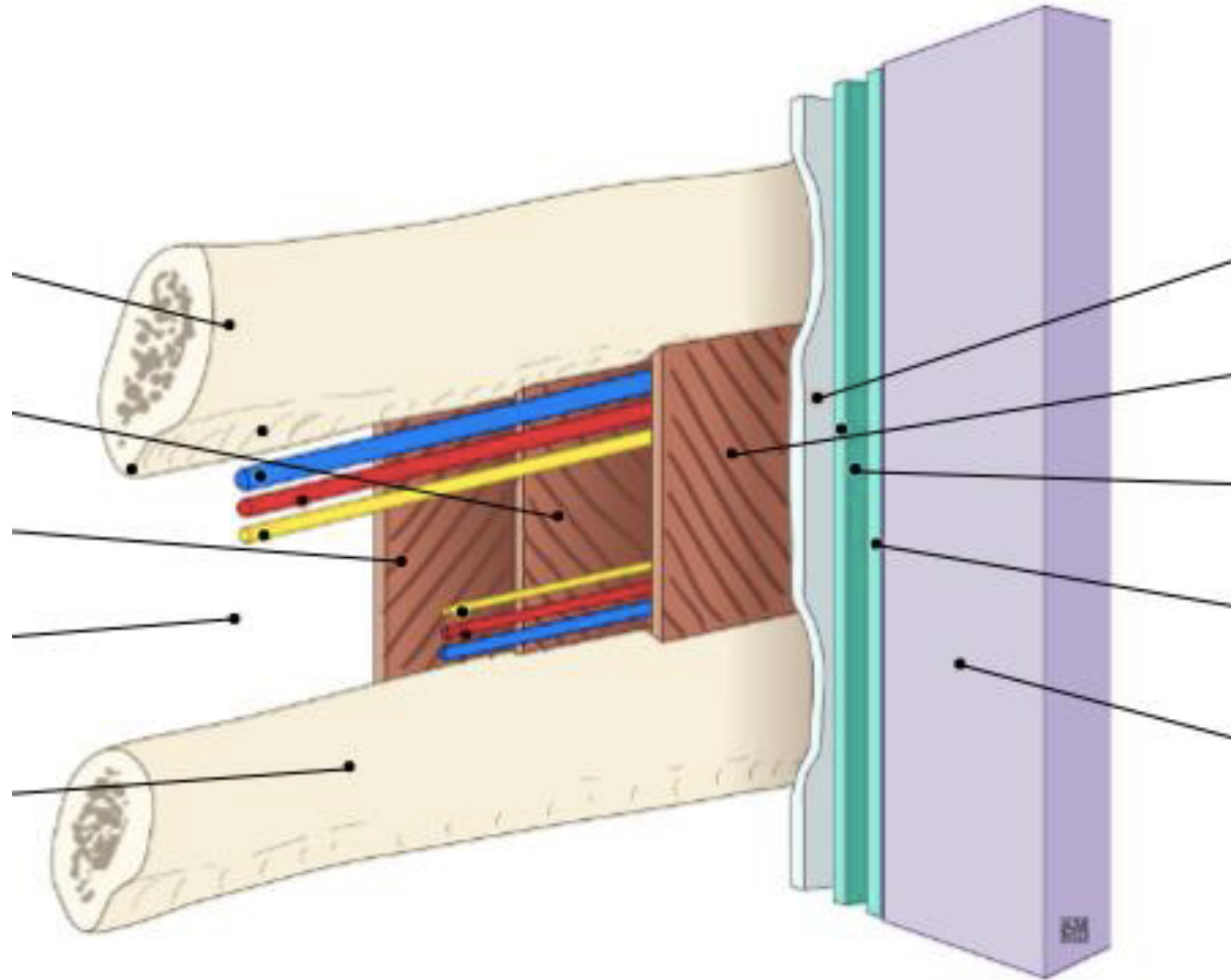

FACULTAD DE MEDICINA
UNIVERSIDAD DE CHILE

COSTILLAS ATÍPICAS



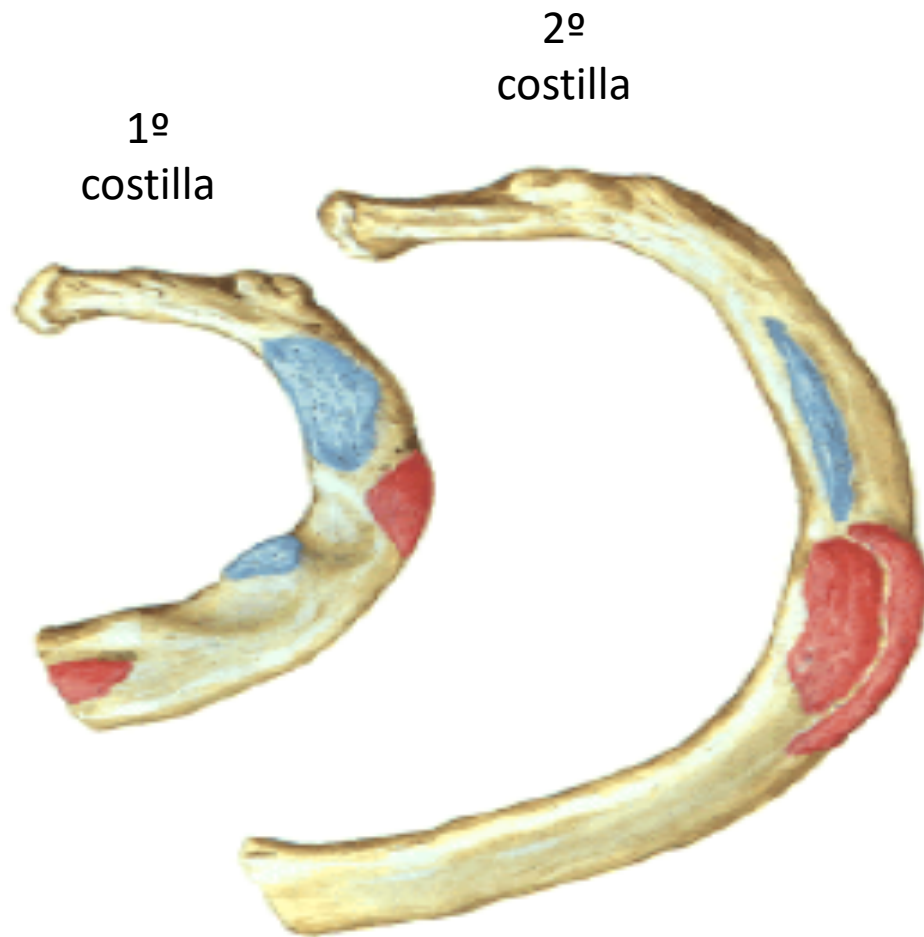

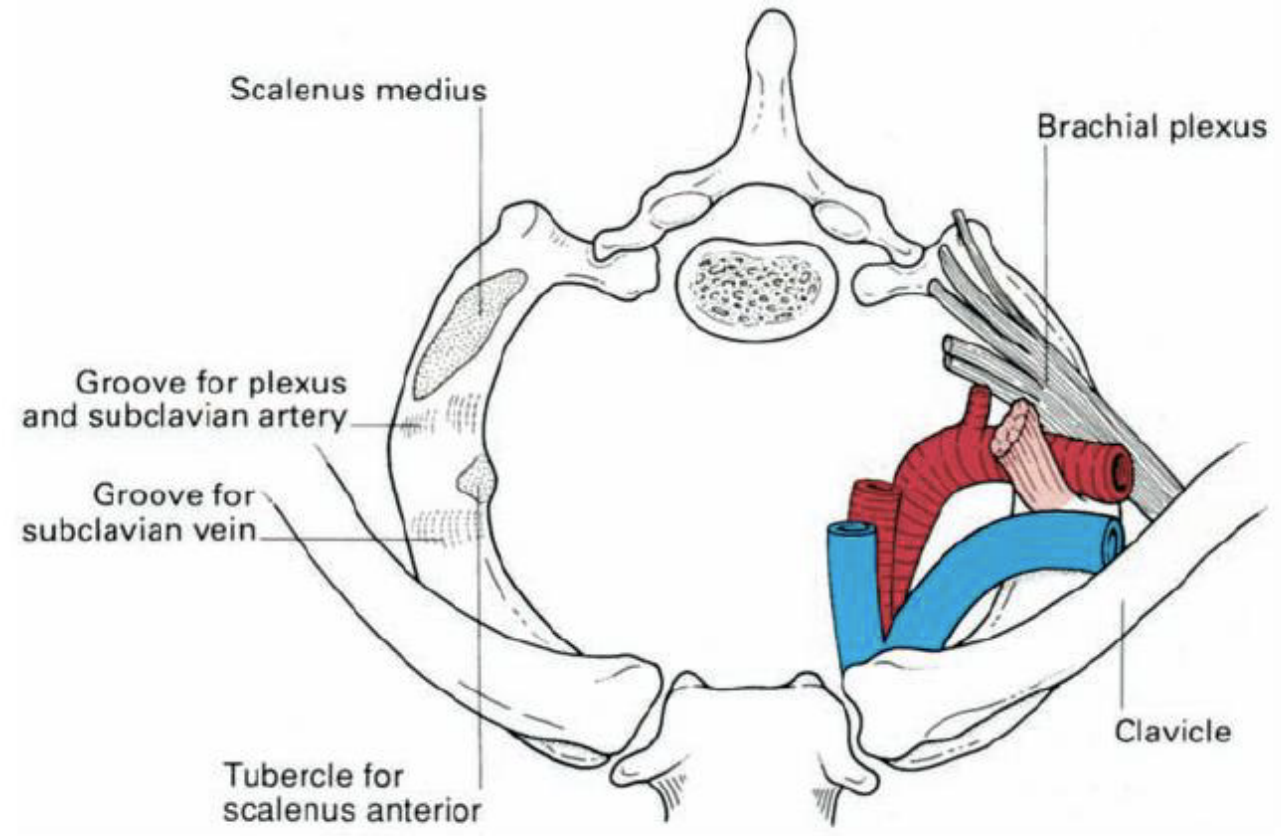

FACULTAD DE MEDICINA
UNIVERSIDAD DE CHILE

Fig. 6 Structures crossing the first rib.

COSTILLAS ATÍPICAS

FACULTAD DE MEDICINA
UNIVERSIDAD DE CHILE



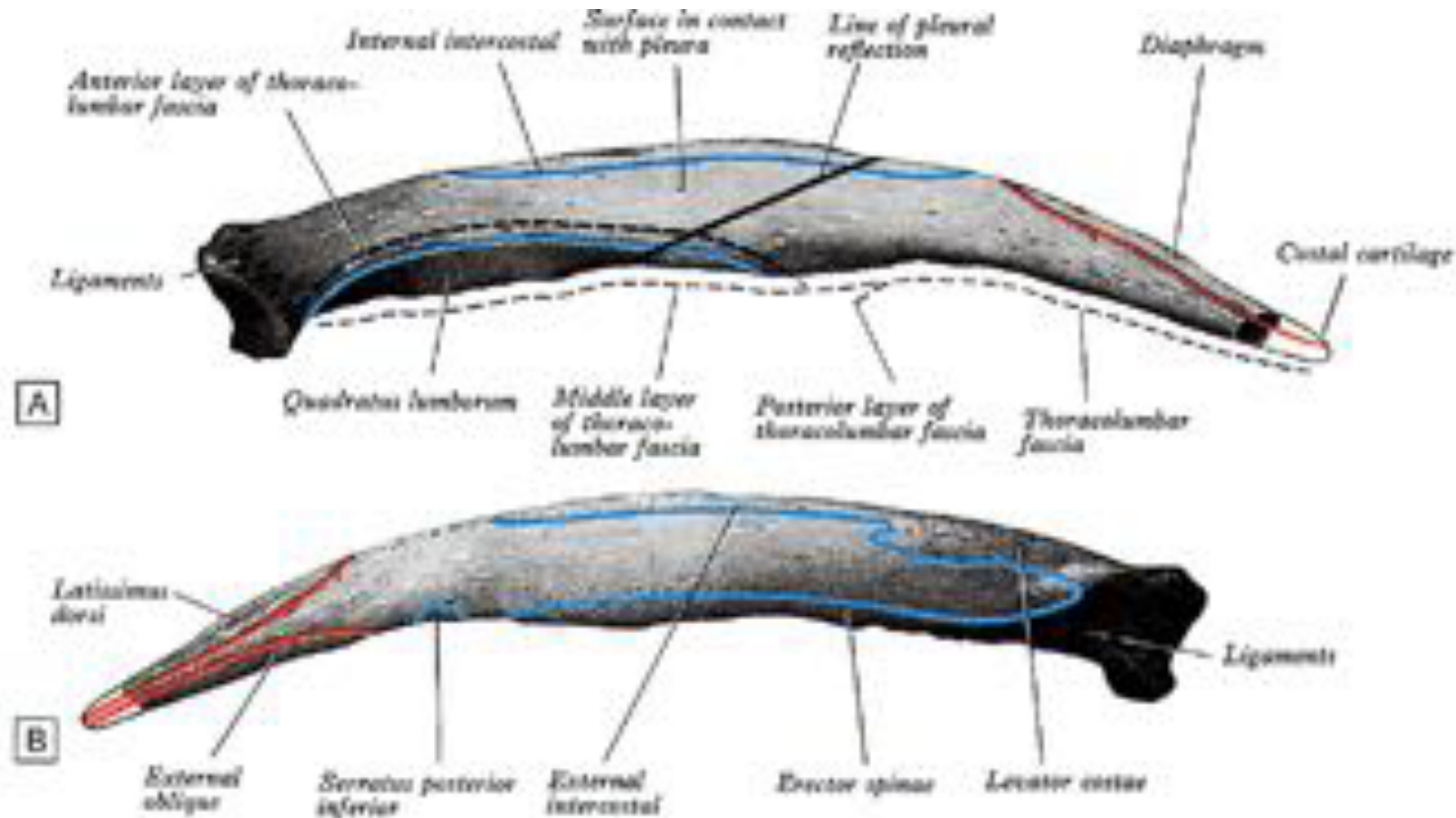

VÉRTEBRAS TORÁCICAS

- Son 12
- T3 a T9 son “típicas”
- Proc espinosos largos y aplanados
- Proc articulares de superficie plana
- Forman cifosis torácica

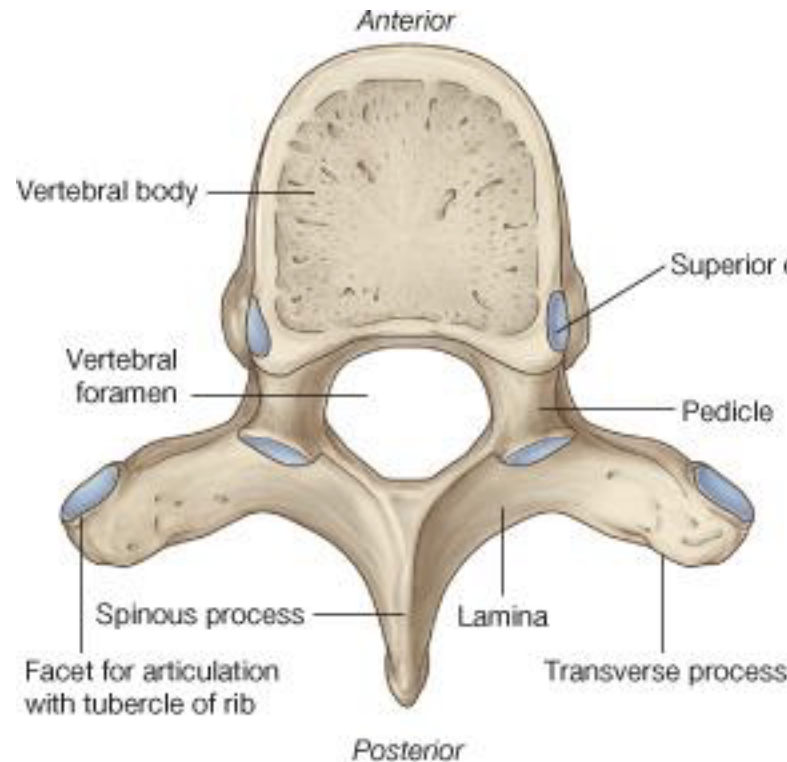

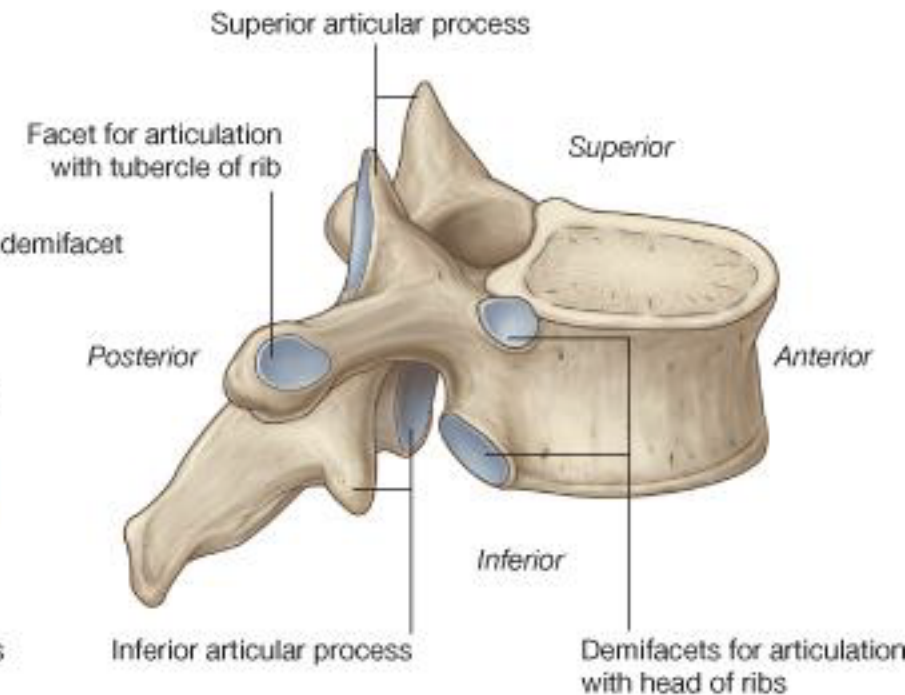

VÉRTEBRAS TORÁCICA ESPECIALES

- T1: Carilla mas hemicarilla articular
- T10; T11 y T12: Una sola carilla articular completa
- T11 y T12: Sin carilla articular transversa



FACULTAD DE MEDICINA
UNIVERSIDAD DE CHILE



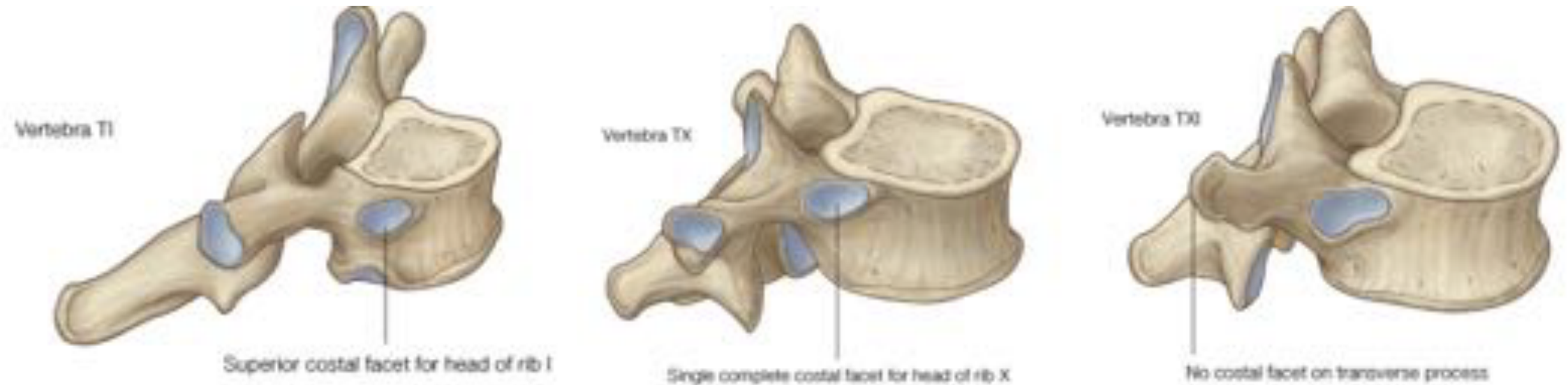

ART COSTOVERTEBRAL Y COSTOTRANSVERSA



FA
FACULTAD DE MEDICINA
UNIVERSIDAD DE CHILE





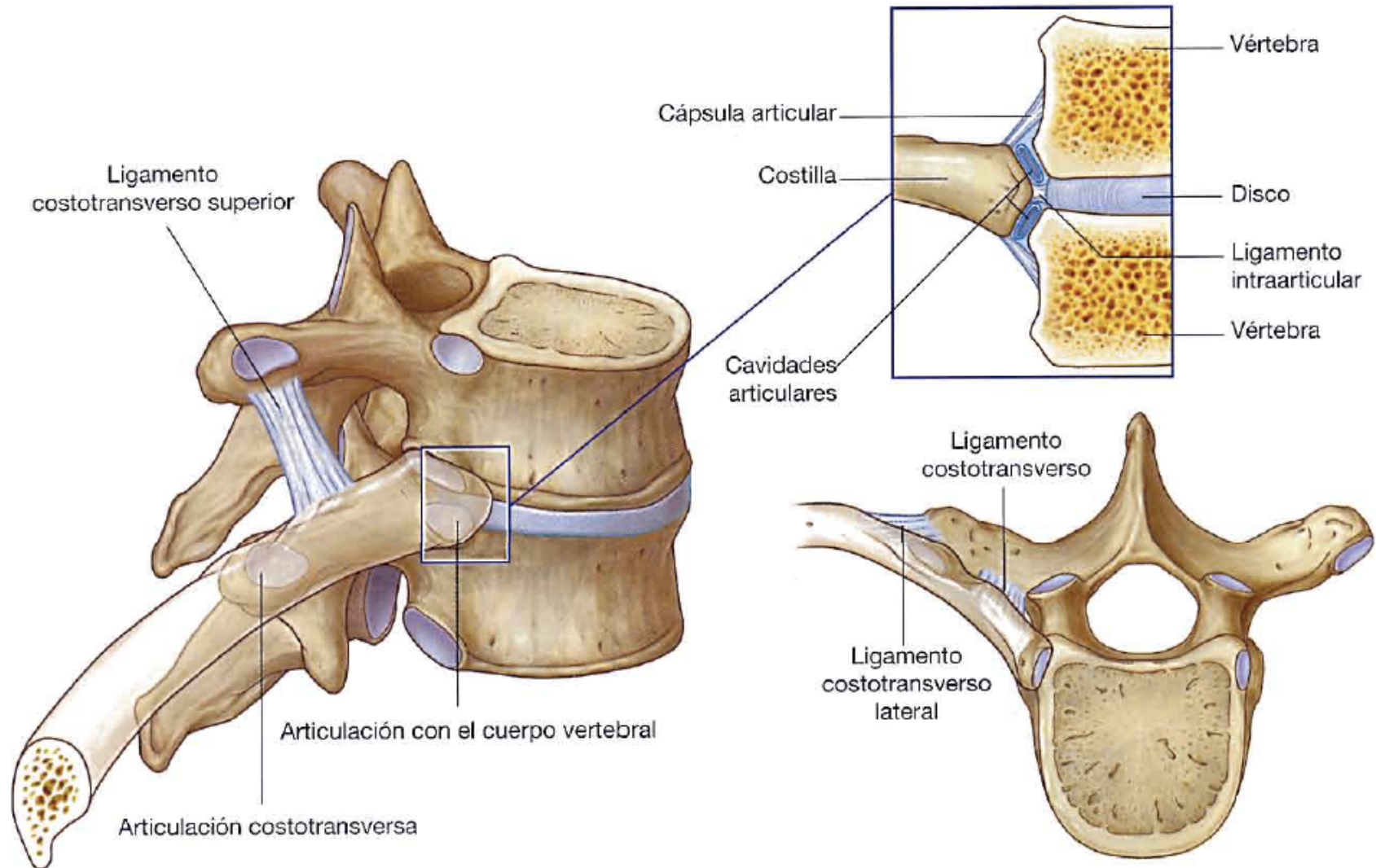

Departamento
de Anatomía y Medicina Legal

FACULTAD DE MEDICINA
UNIVERSIDAD DE CHILE

