



Departamento
de Anatomía y Medicina Legal

FACULTAD DE MEDICINA
UNIVERSIDAD DE CHILE

PARED TORÁCICA II

T.M Miguel Díaz V

CONTENIDOS

- Miología de la pared torácica
- Vascularización
- Mama

TÓRAX



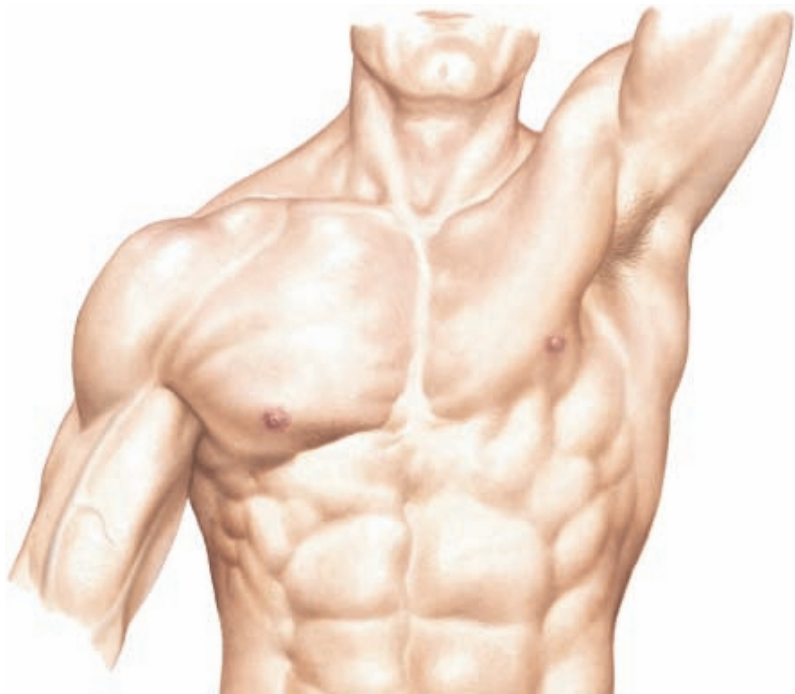

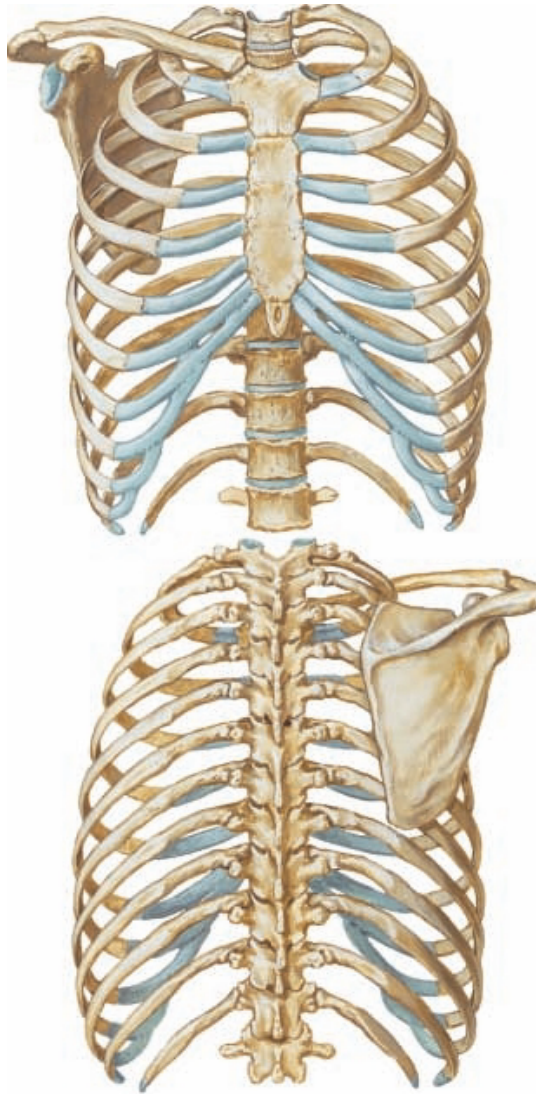

CAJA
TORÁCICA

PARED
TORÁCICA

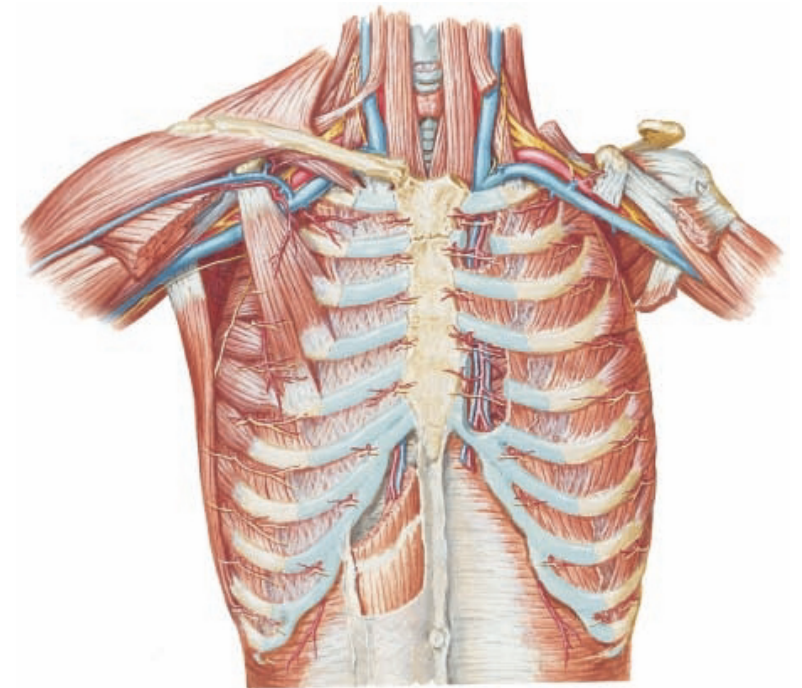

MS PARED ANTEROLATERAL TÓRAX

- GRUPO SUPERFICIAL
 - Pectoral mayor
 - Pectoral menor
 - Subclavio
 - Serrato anterior
- GRUPO INTERCOSTAL
 - Int Externo
 - Int Interno
 - Int Íntimo
- GRUPO PROFUNDO
 - Transverso del tórax

SUPERFICIAL

Ms subclavio



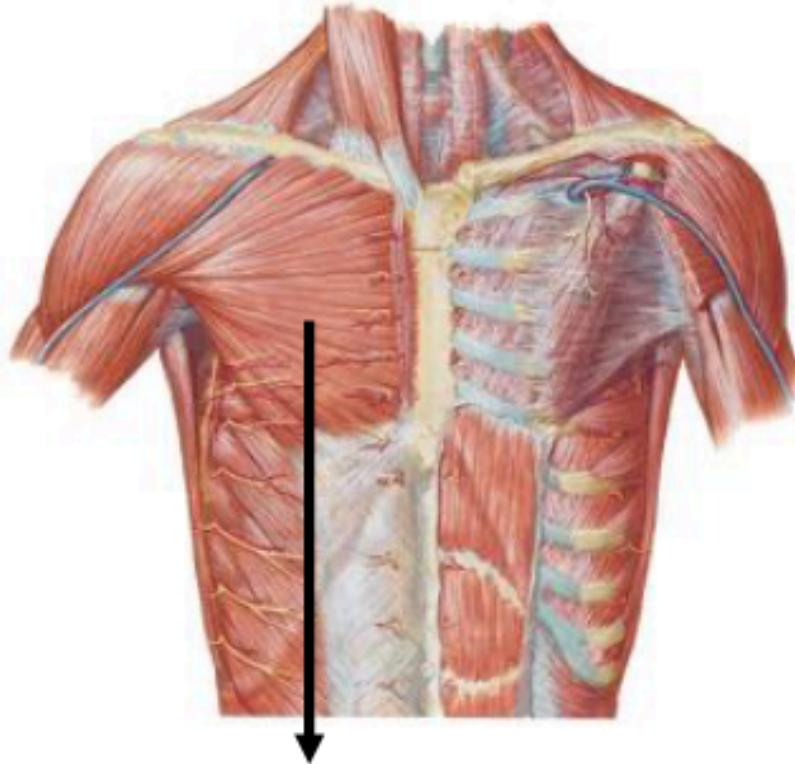

Ms Pectoral mayor



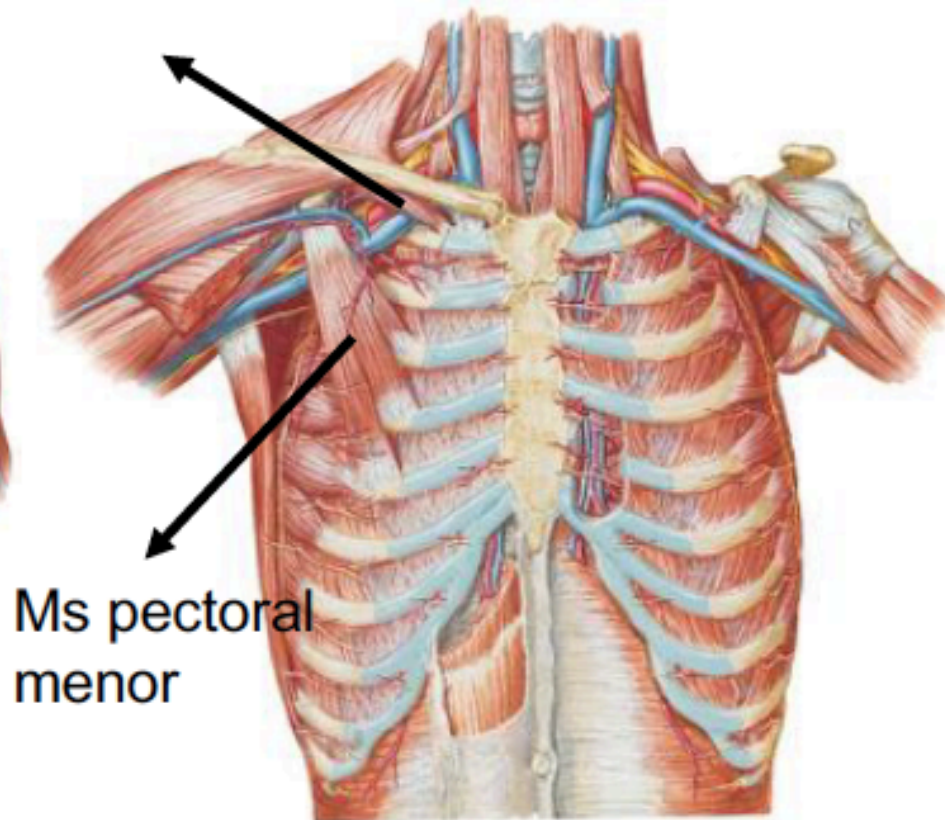

Ms pectoral
menor

F. Netter M.D.
1889

FACULTAD DE MEDICINA
UNIVERSIDAD DE CHILE

MS INTERCOSTALES



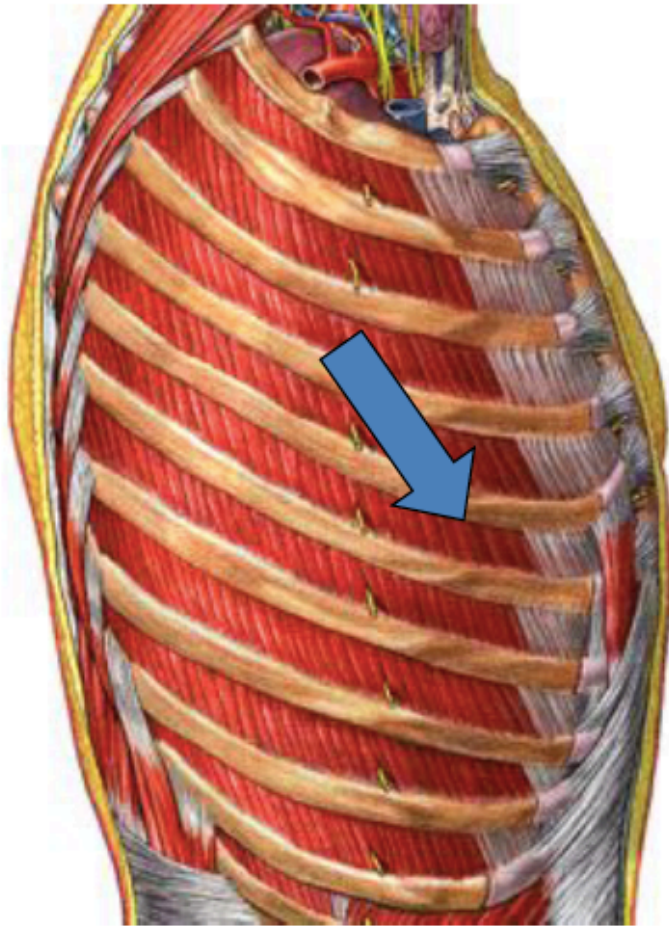

Externo



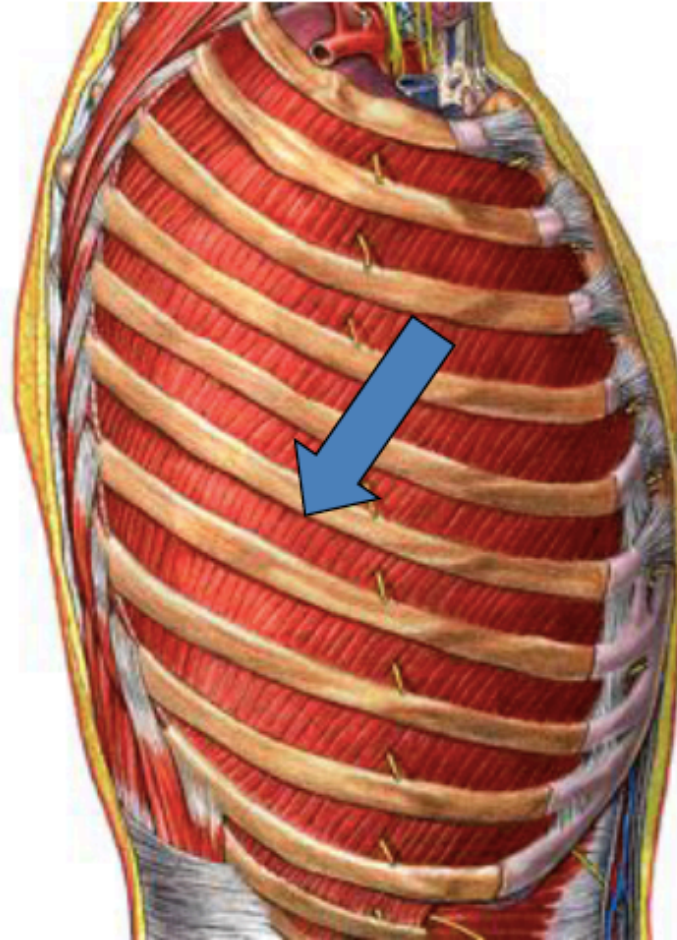

Interno

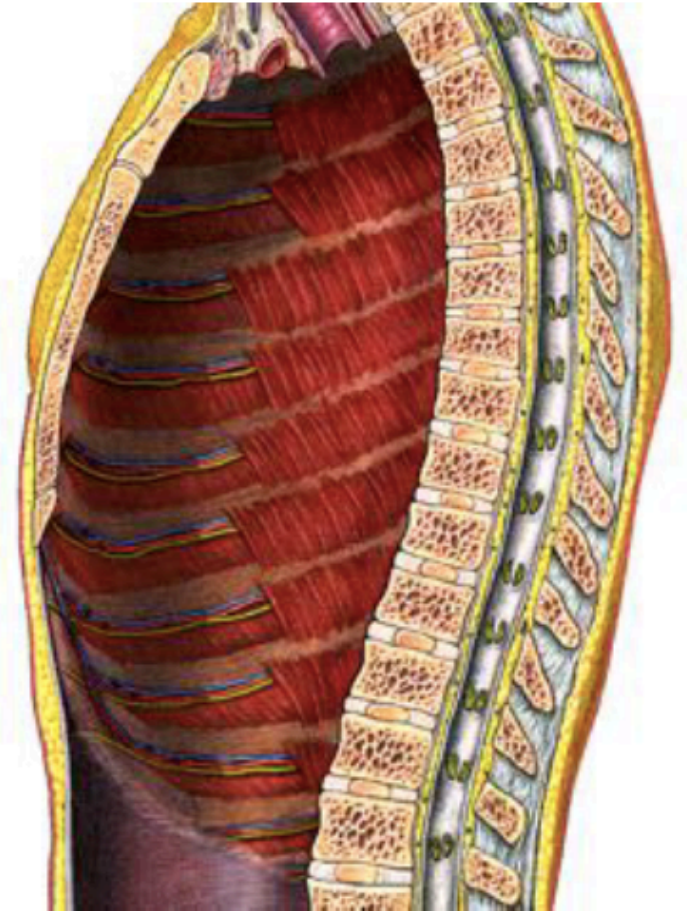

Intimo

PAQUETE VASCULONERVIOSO INTERCOSTAL



FACULTAD DE MEDICINA
UNIVERSIDAD DE CHILE



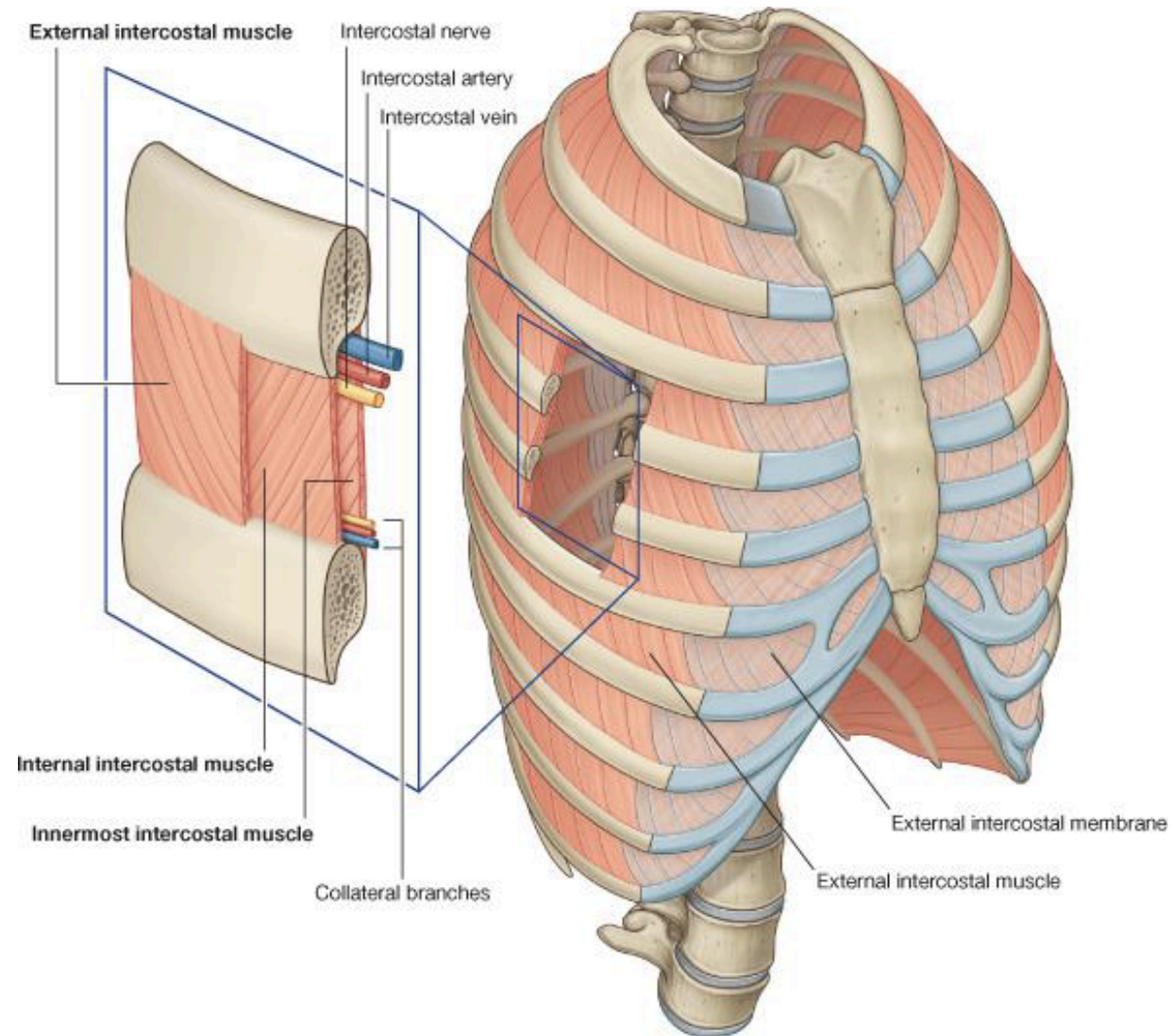

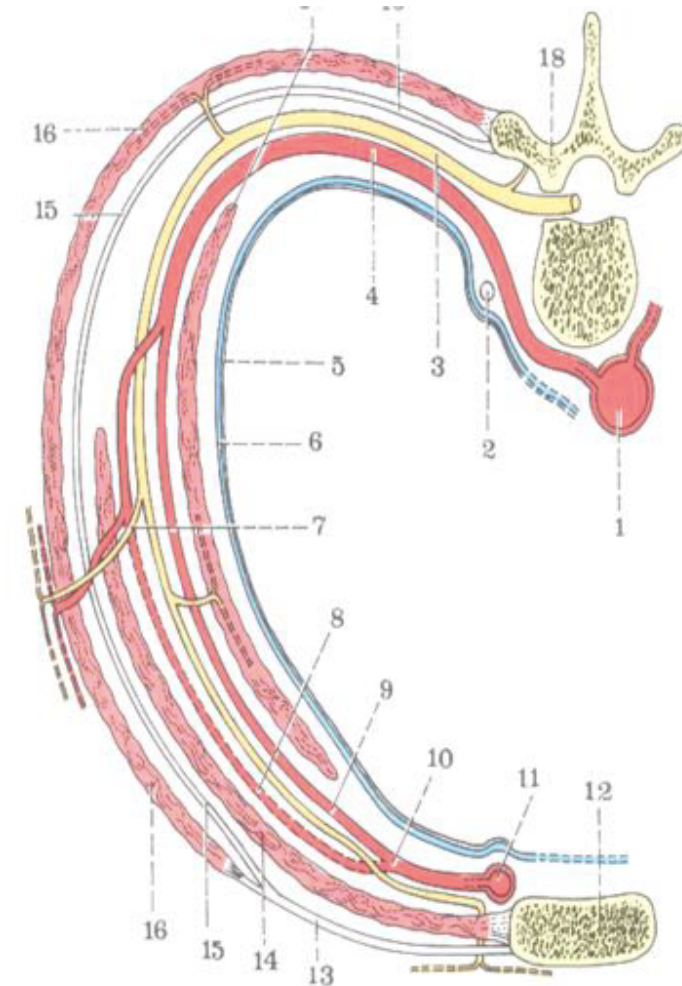

PROFUNDO



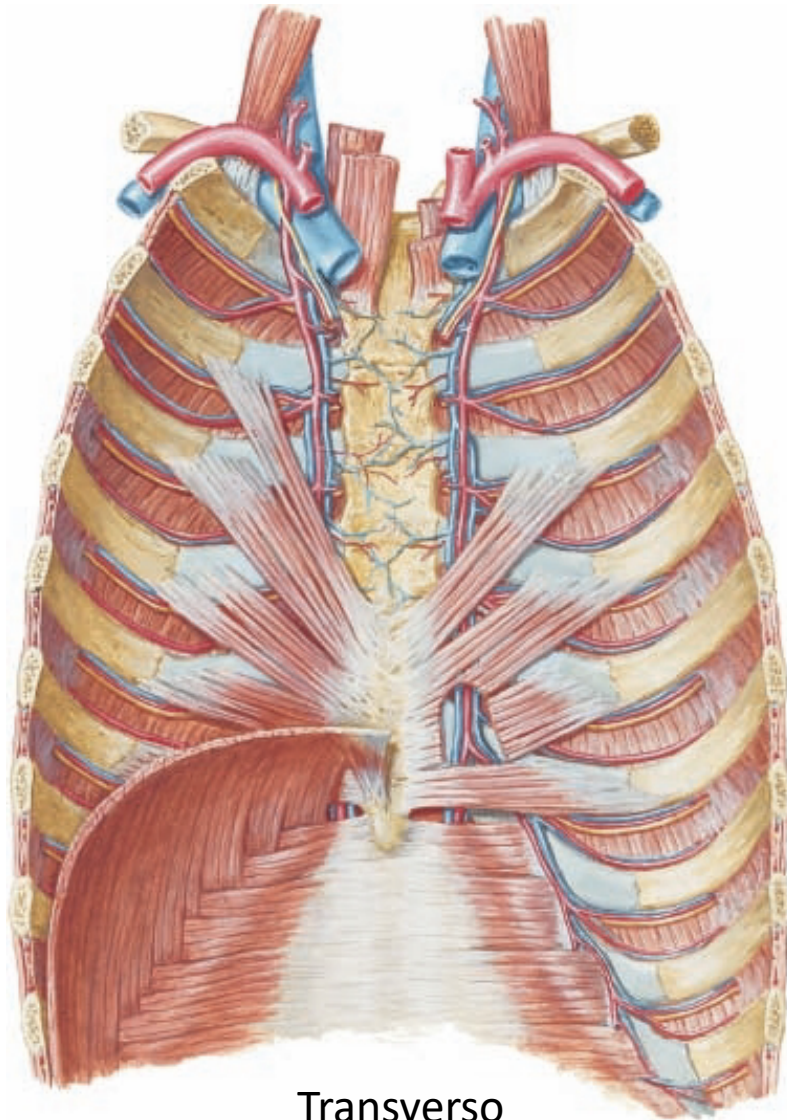

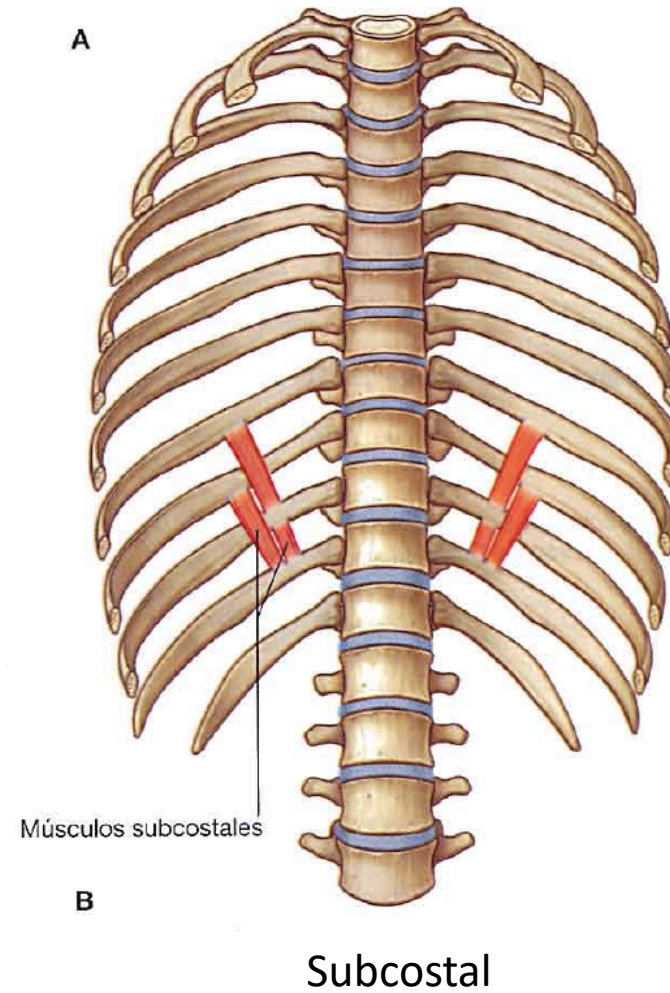

FACULTAD DE MEDICINA
UNIVERSIDAD DE CHILE

DIAFRAGMA

CINA
LE

Vista superior



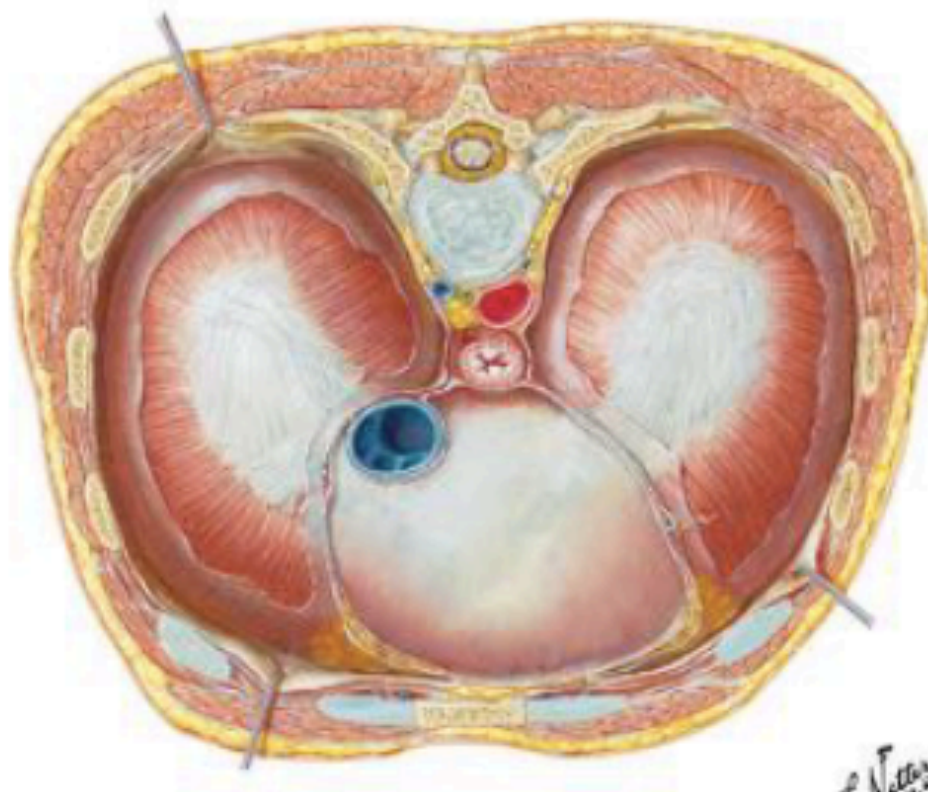

Vista inferior

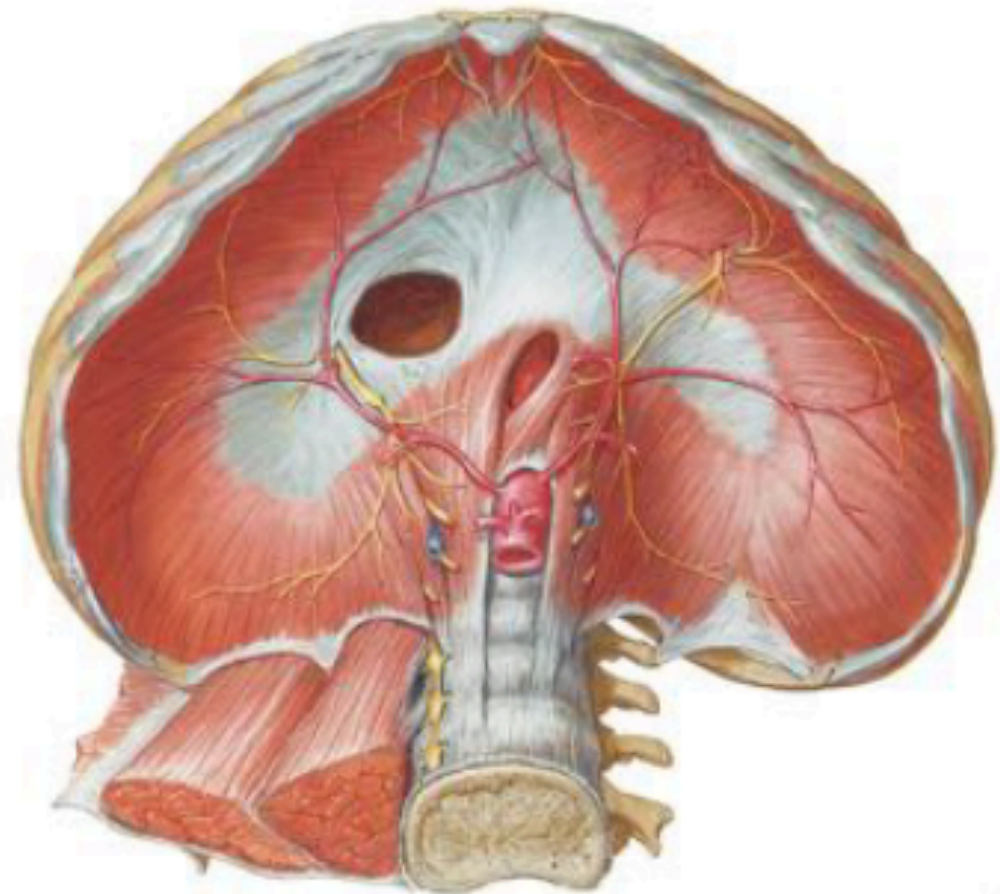

ORIFICIOS PRINCIPALES DEL DIAFRAGMA

- Orificio de la vena cava inferior
- Hiato esofágico
- Hiato aórtico

Fig. 75-5.

Vista inferior del diafragma. Corte coronal a nivel del foliolo anterior.

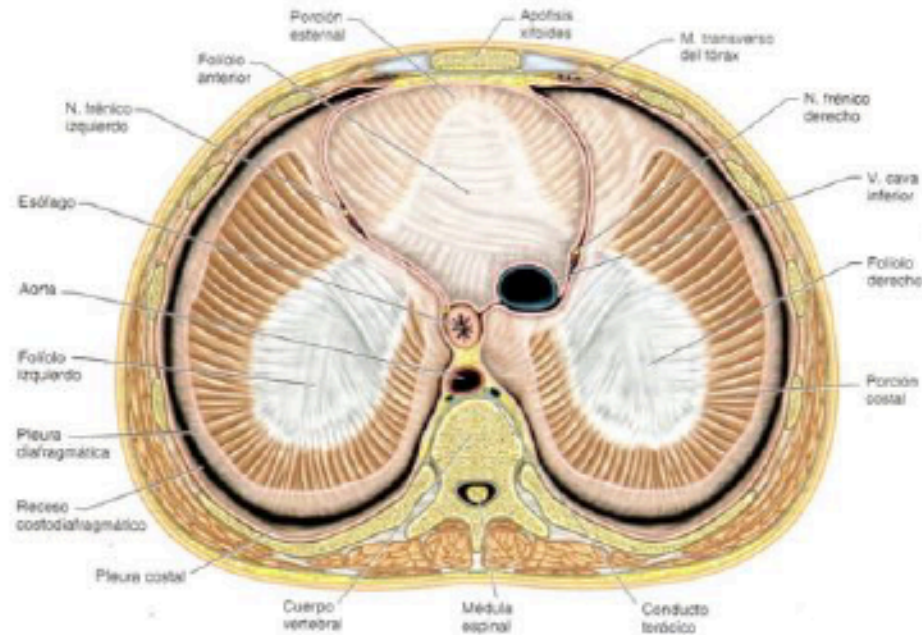

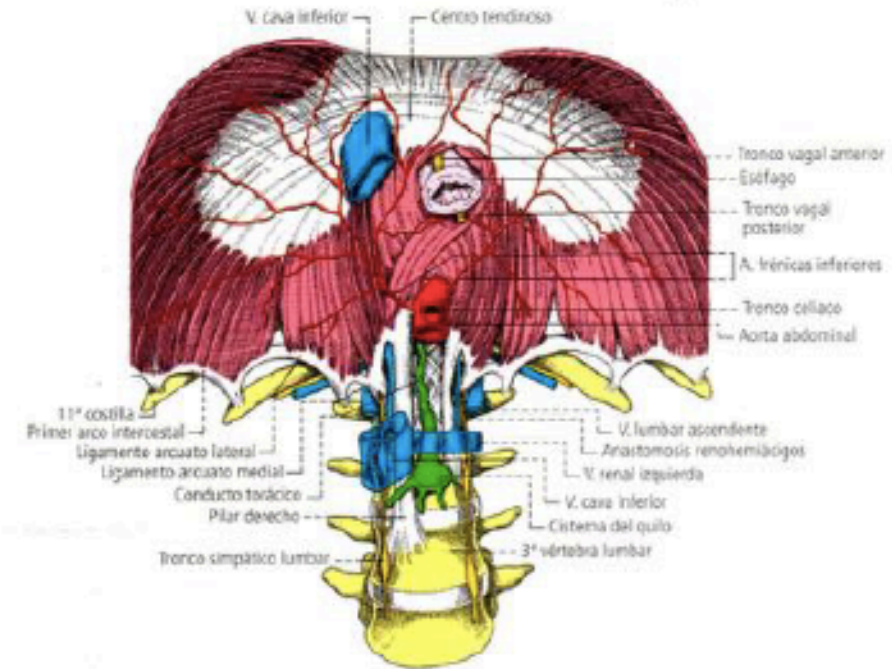

Orificio de la vena cava inferior (Nivel vertebral: T8.)



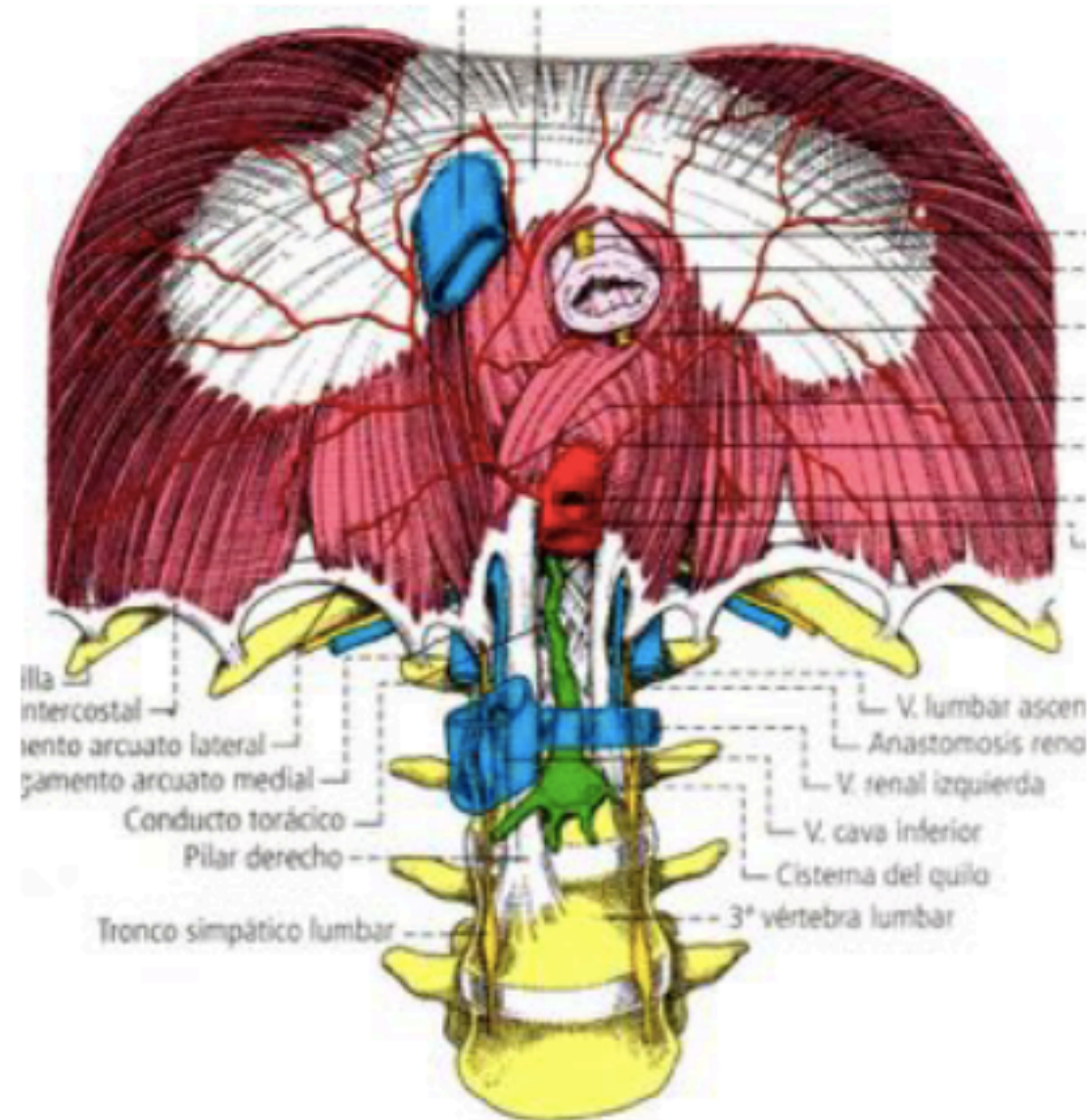

FACULTAD DE MEDICINA
UNIVERSIDAD DE CHILE

Hiato esofágico (Nivel vertebral: T10.)



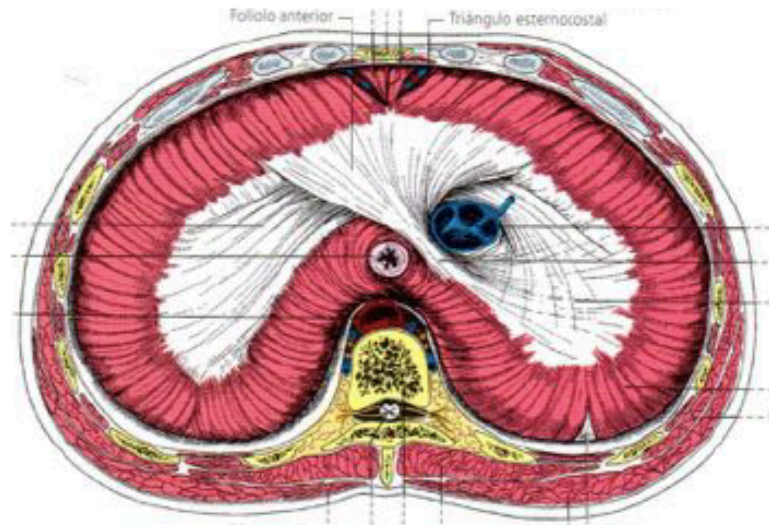

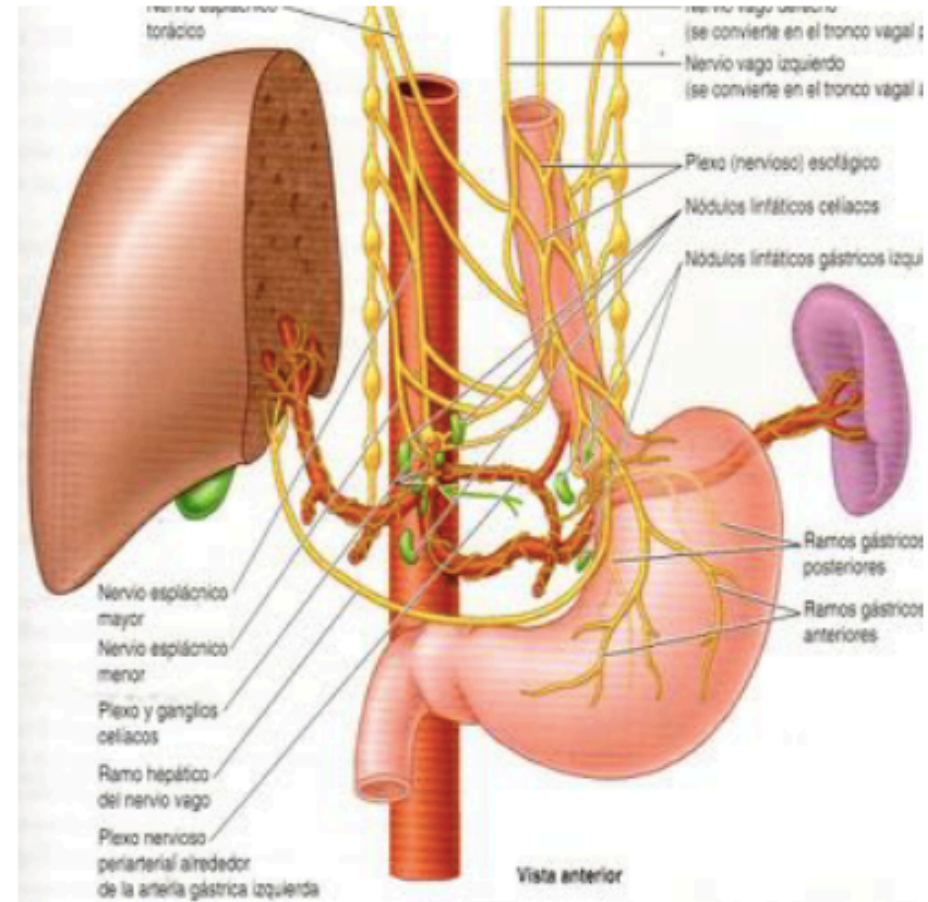

Hiato aórtico: Nivel vertebral: T12.



DE MEDICINA
AD DE CHILE



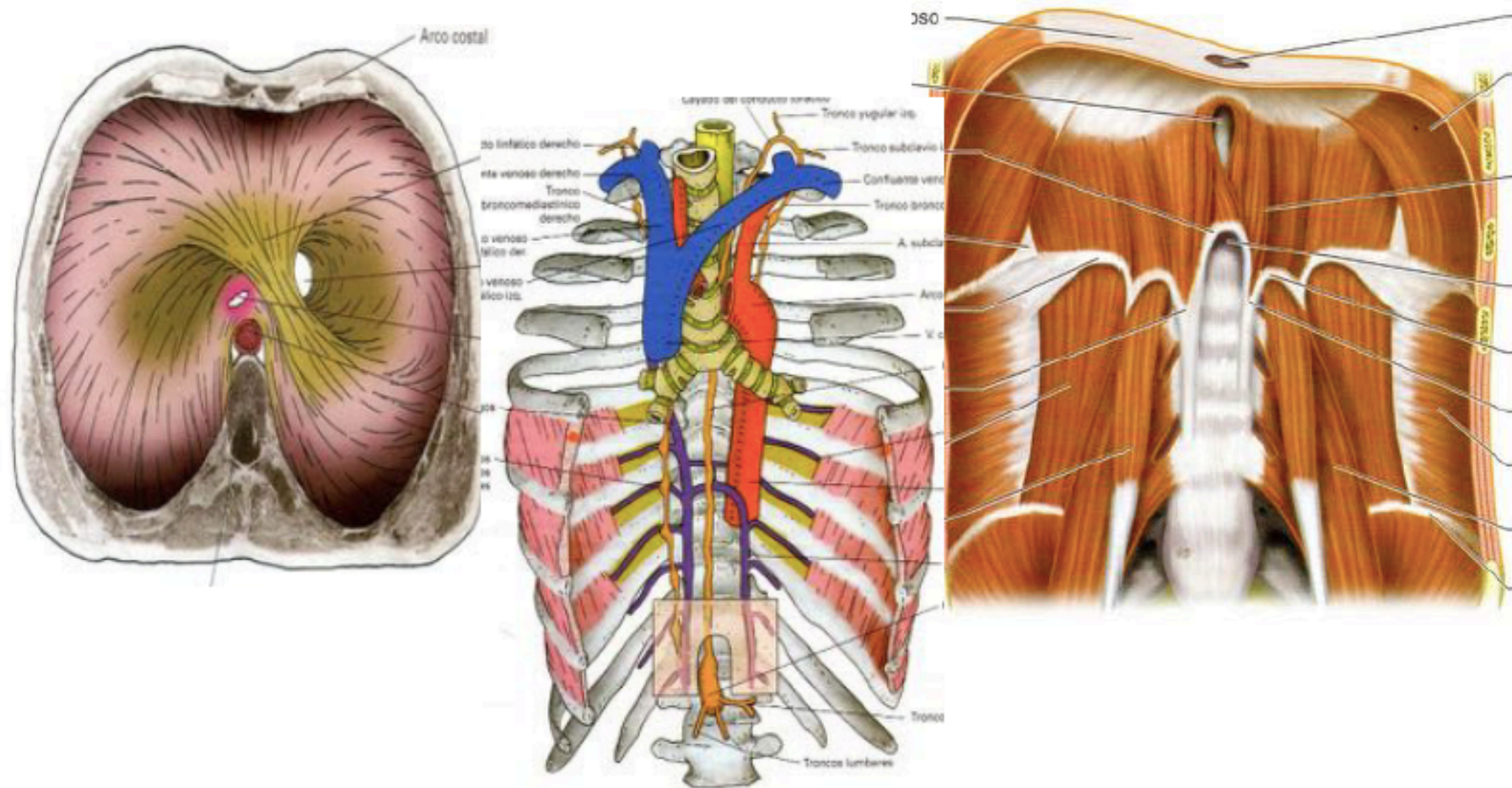

Niveles vertebrales de los orificios del diafragma.



FACULTAD DE MEDICINA
UNIVERSIDAD DE CHILE

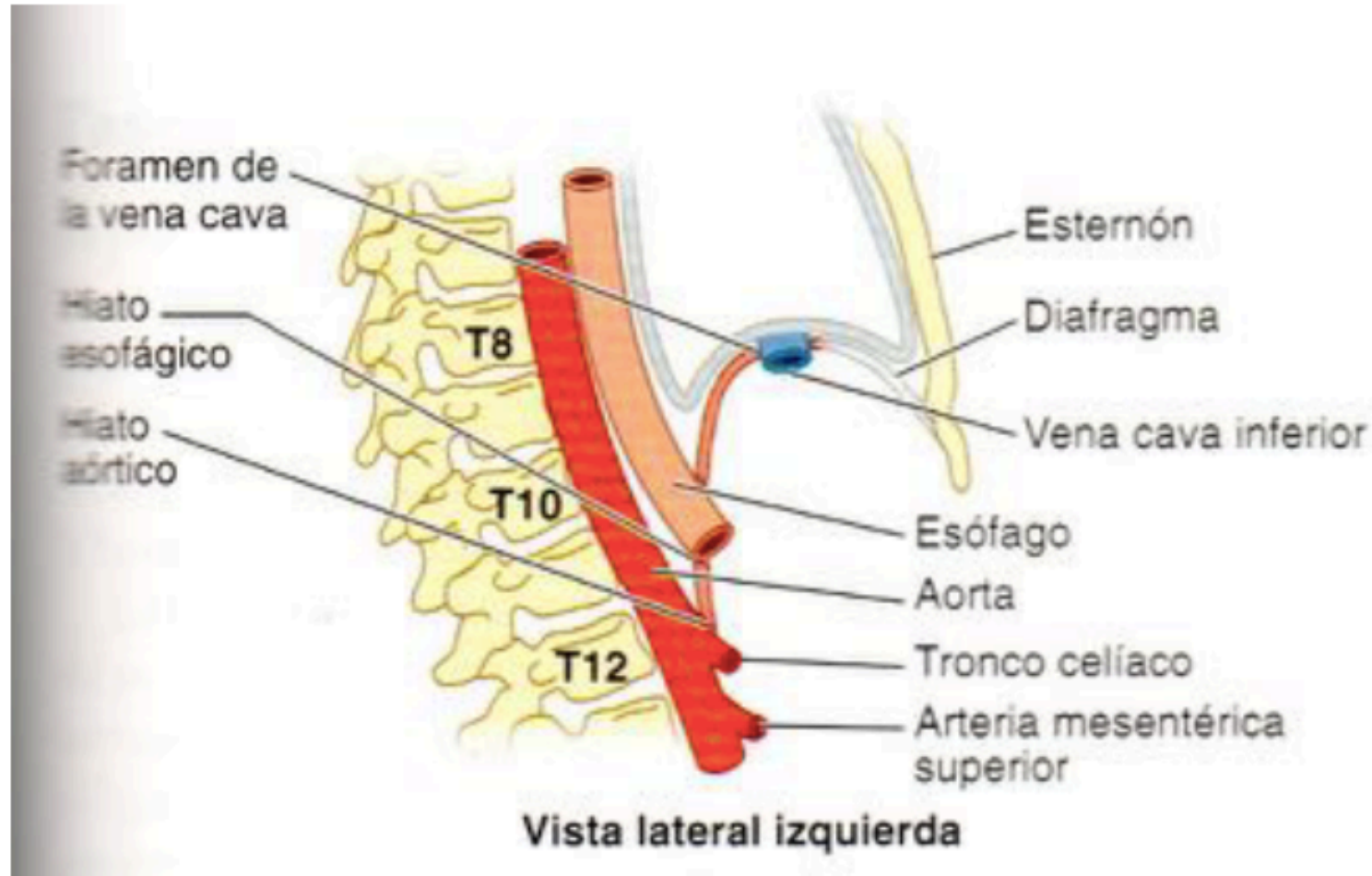

VASCULARIZACIÓN

Irrigación Pared Torácica

Nace desde arterias: Aorta, Subclavia, Axilar

- Aorta:
 - Intercostales Posteriores
 - Frénica Inferior
- Subclavia:
 - Intercostal Suprema
 - Torácica Interna
 - Músculofrénica
 - Intercostales anteriores
 - Pericardiofrénica
- Axilar:
 - Torácica Superior
 - Toracoacromial
 - Torácica Lateral
 - Subescapular



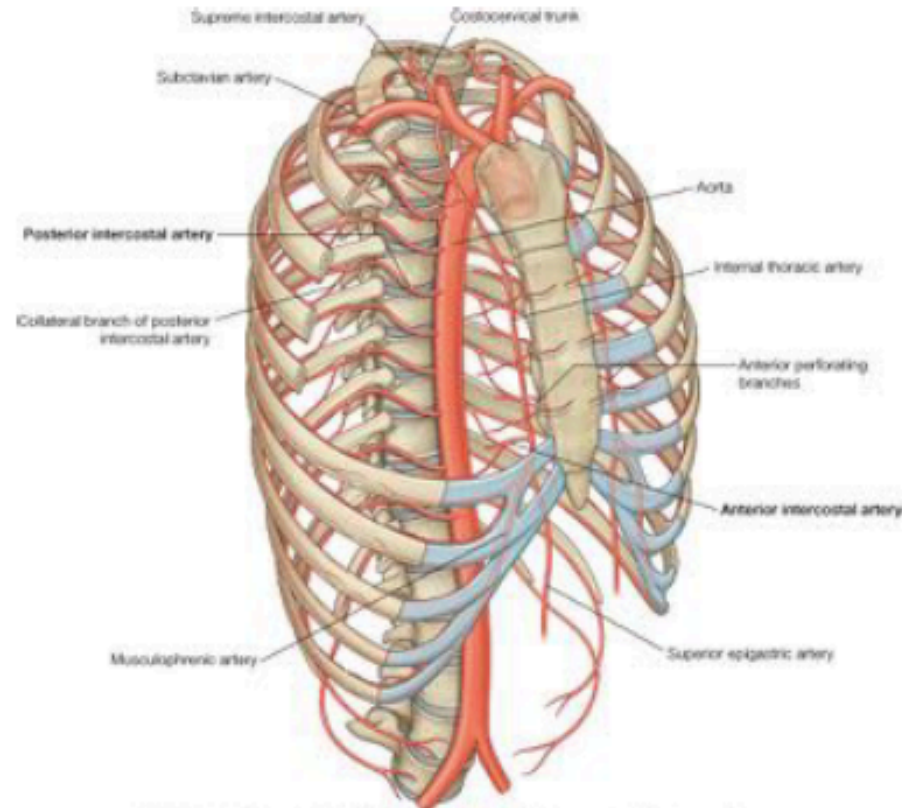

Transverse cervical artery

Suprascapular artery

Inferior t

Thyrocer

Subclavi

Ante

1

2

3

1, 2

2nd

axi

- Art. Subscapular



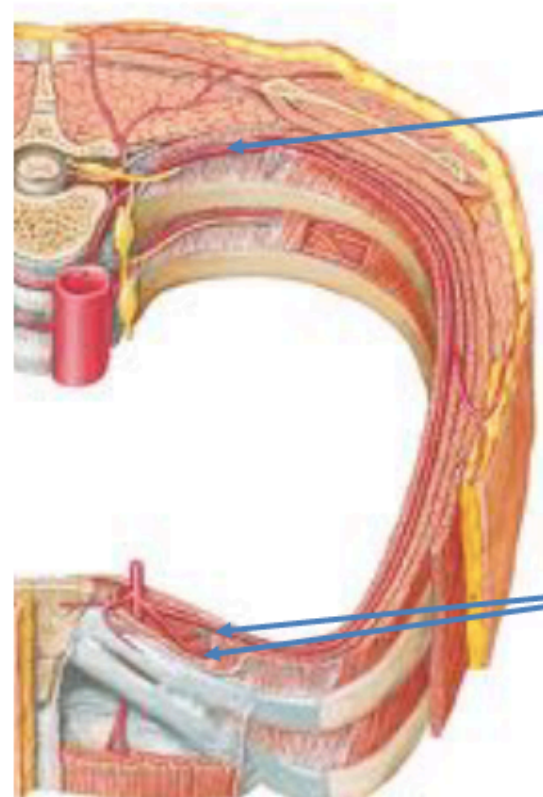

Art. Intercostales Anteriores

IRRIGACIÓN



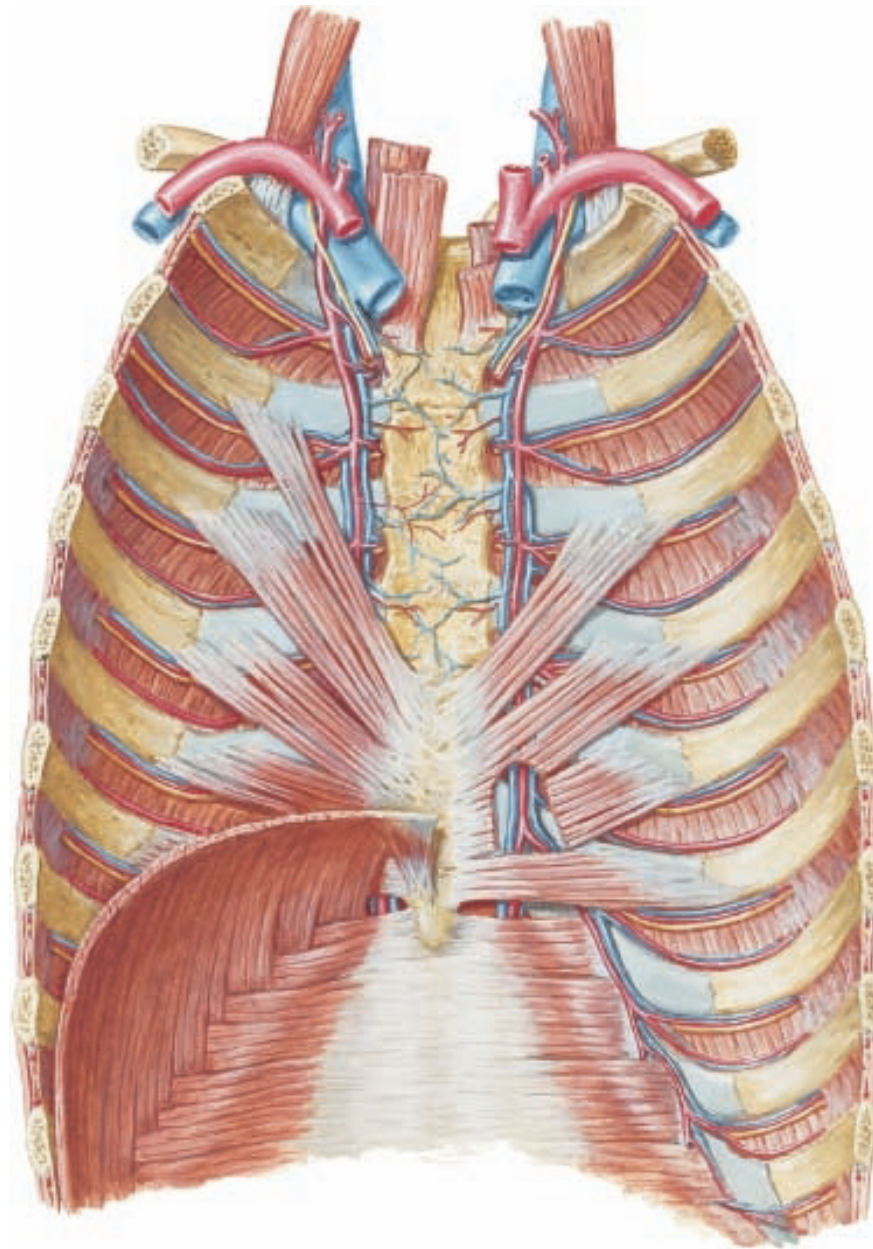

FACULTAD DE MEDICINA
UNIVERSIDAD DE CHILE



FACULTAD DE MEDICINA
UNIVERSIDAD DE CHILE

Drenaje venoso: Sist de la vena ácigos - hemiácigos

- Drenan hacia pared torácica posterior
- Vena ácigos
 - Drena venas intercostales posteriores derechas
 - Llega a VCS mediante su arco (T4)
- Vena hemiácigos
 - Drena venas intercostales posteriores izquierdas
 - Se une a la ácigos a nivel T7-T8



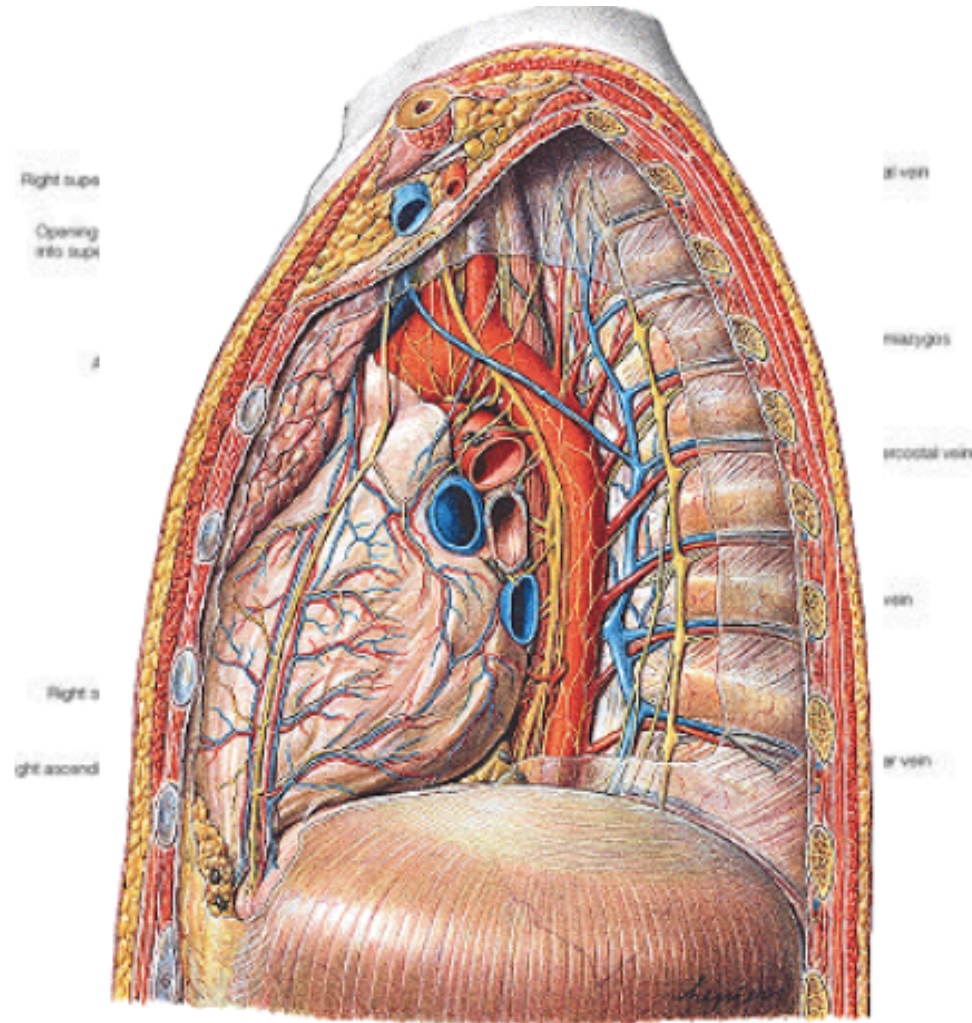

Sistema de las venas ácigos

Venas intercostales posteriores izquierdas:

- Drenan en hemiácigos, hemiácigos accesoria y vena intercostal superior izquierda



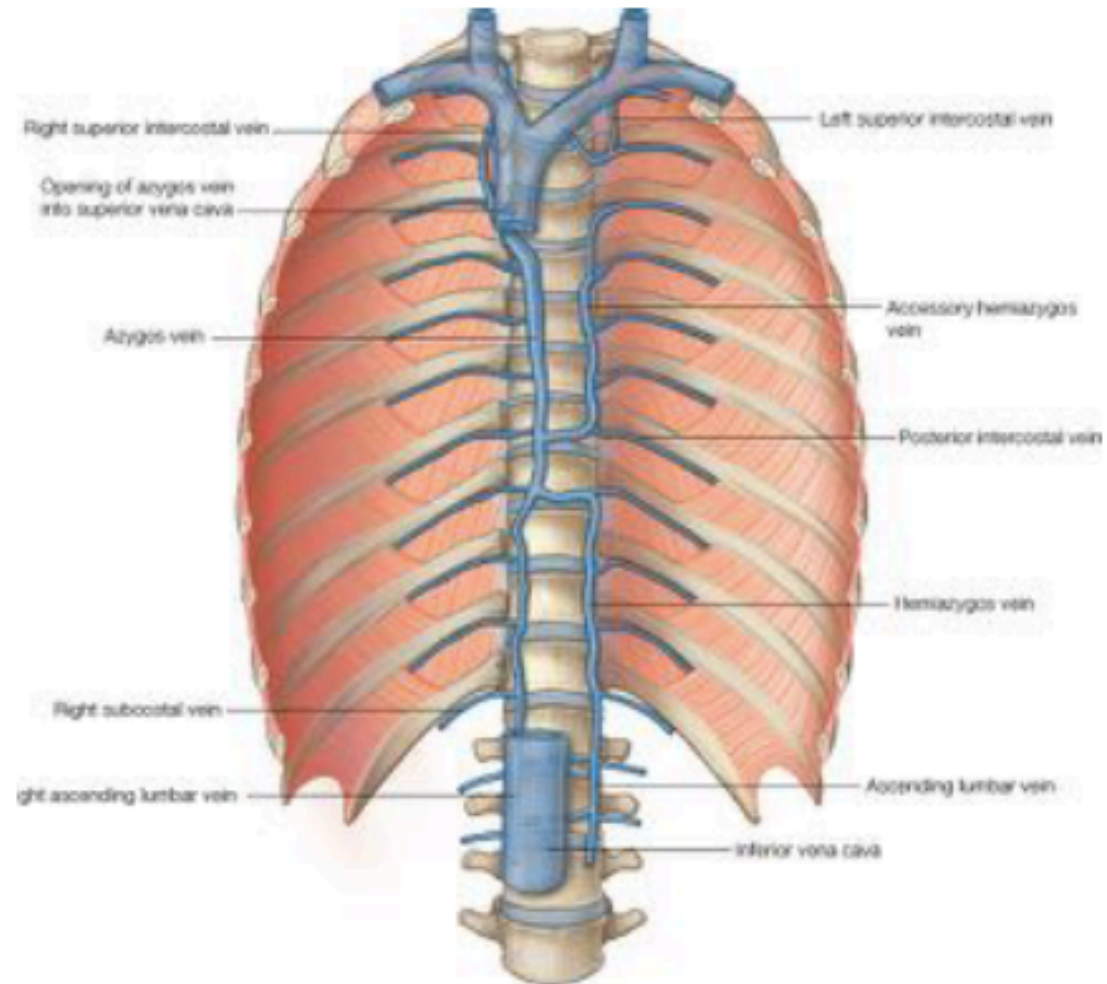

Drenaje venoso



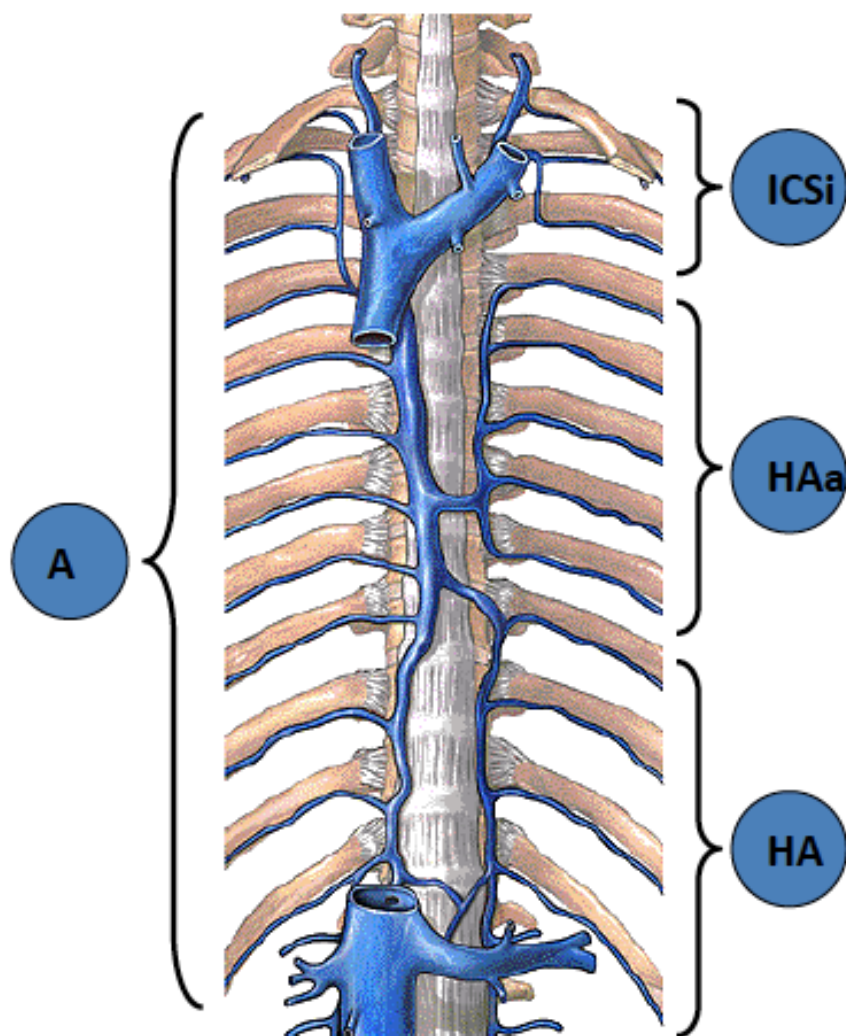

- Vena hemiacigos: nace a nivel L1 ó L2. Desemboca en vena ácigos a nivel T8
- Vena hemiacigos accesoria: desciende desde porción intercostal izquierda media (4-8) hasta T7. Drena en vena ácigos o hemiacigos.
- Vena intercostal superior izquierda: recoge sangre de las dos primeras venas intercostales izquierdas. Va directo a la vena braquiocefálica izquierda



INERVACIÓN



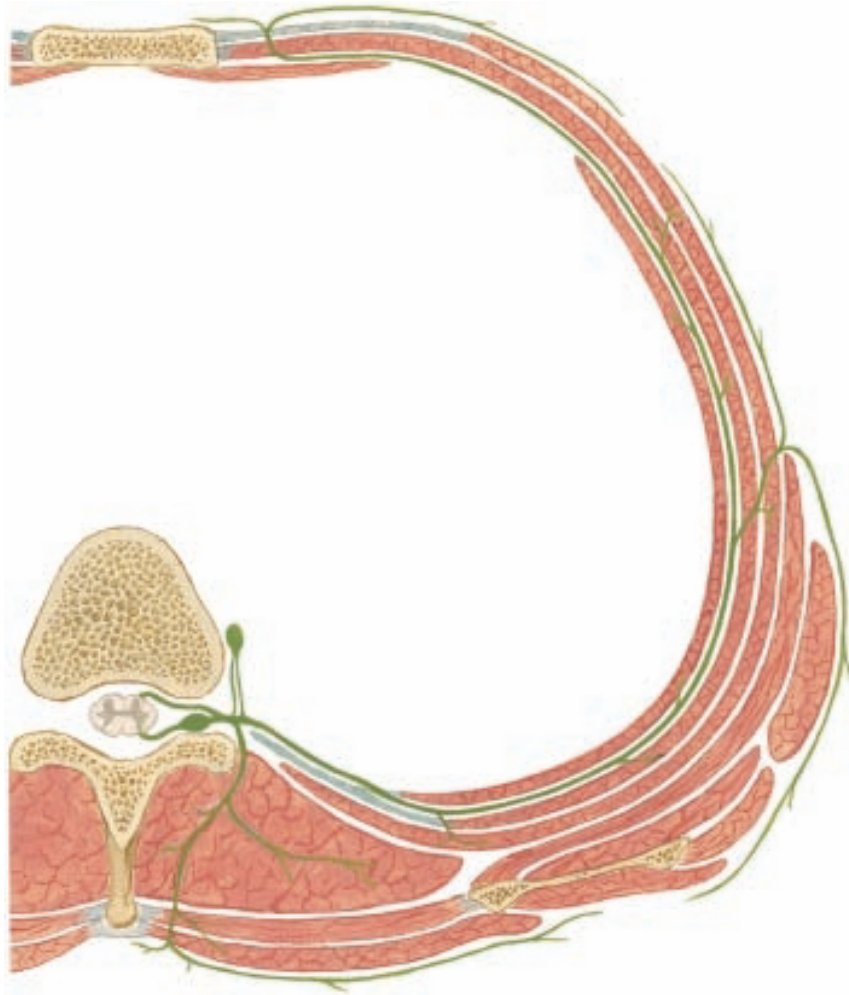

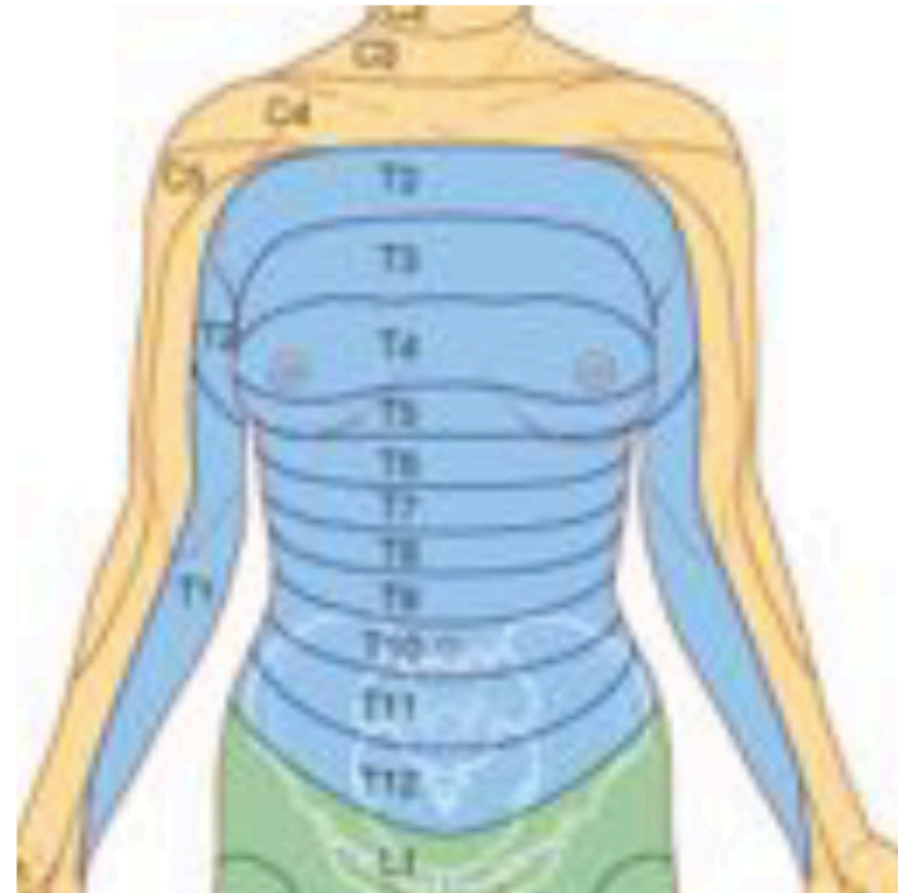

FACULTAD DE MEDICINA
UNIVERSIDAD DE CHILE

MAMA

- CARACT SEXUAL SECUNDARIA
- ENTRE 3º Y 7º COSTILLA
- GL SUDORÍPARA MODIFICADA
- COMP GLANDULAR V/S FIBROSO





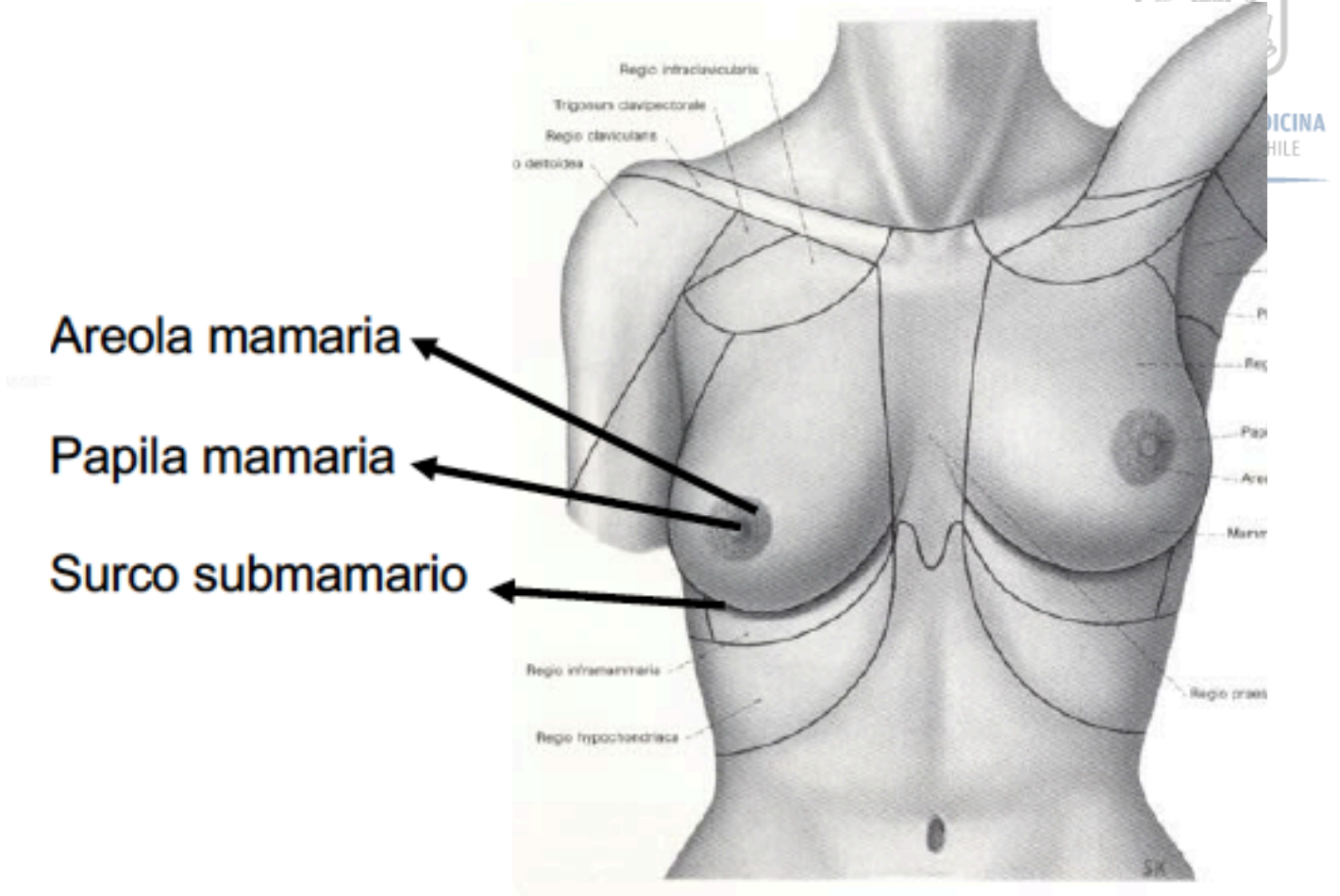

FACULTAD DE MEDICINA
UNIVERSIDAD DE CHILE



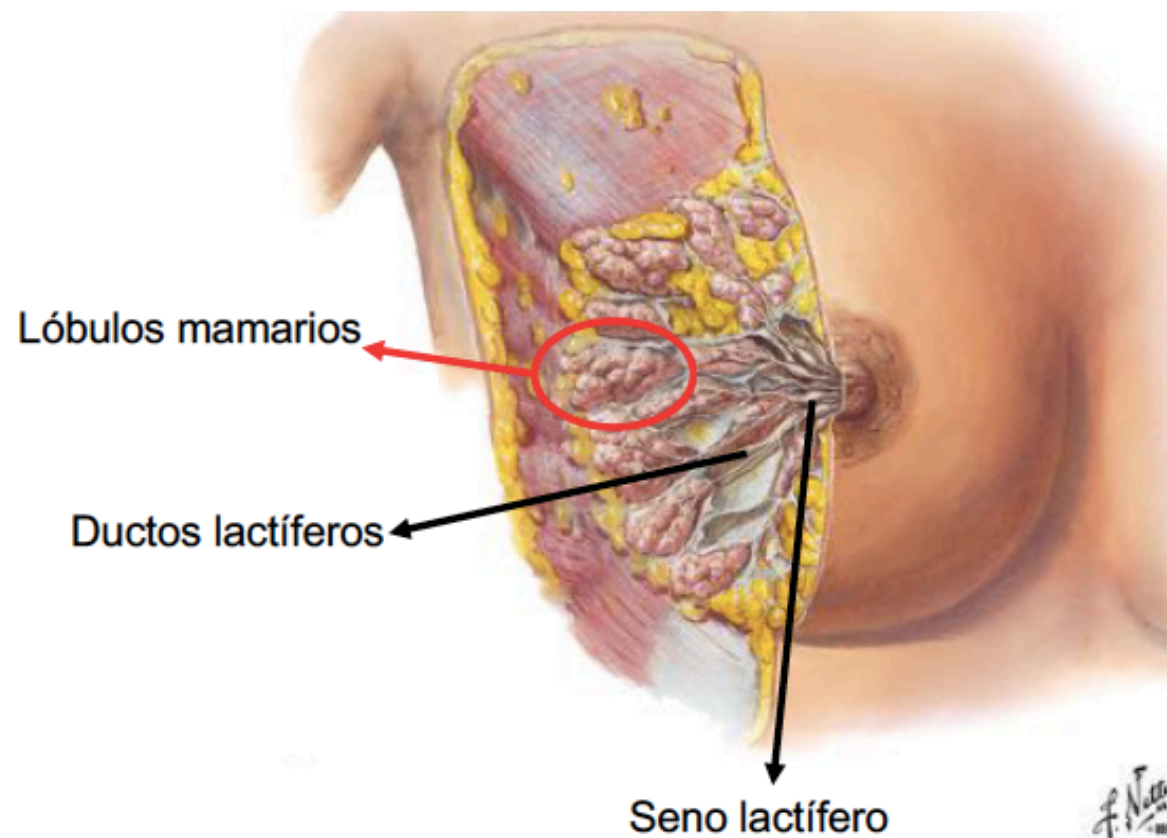

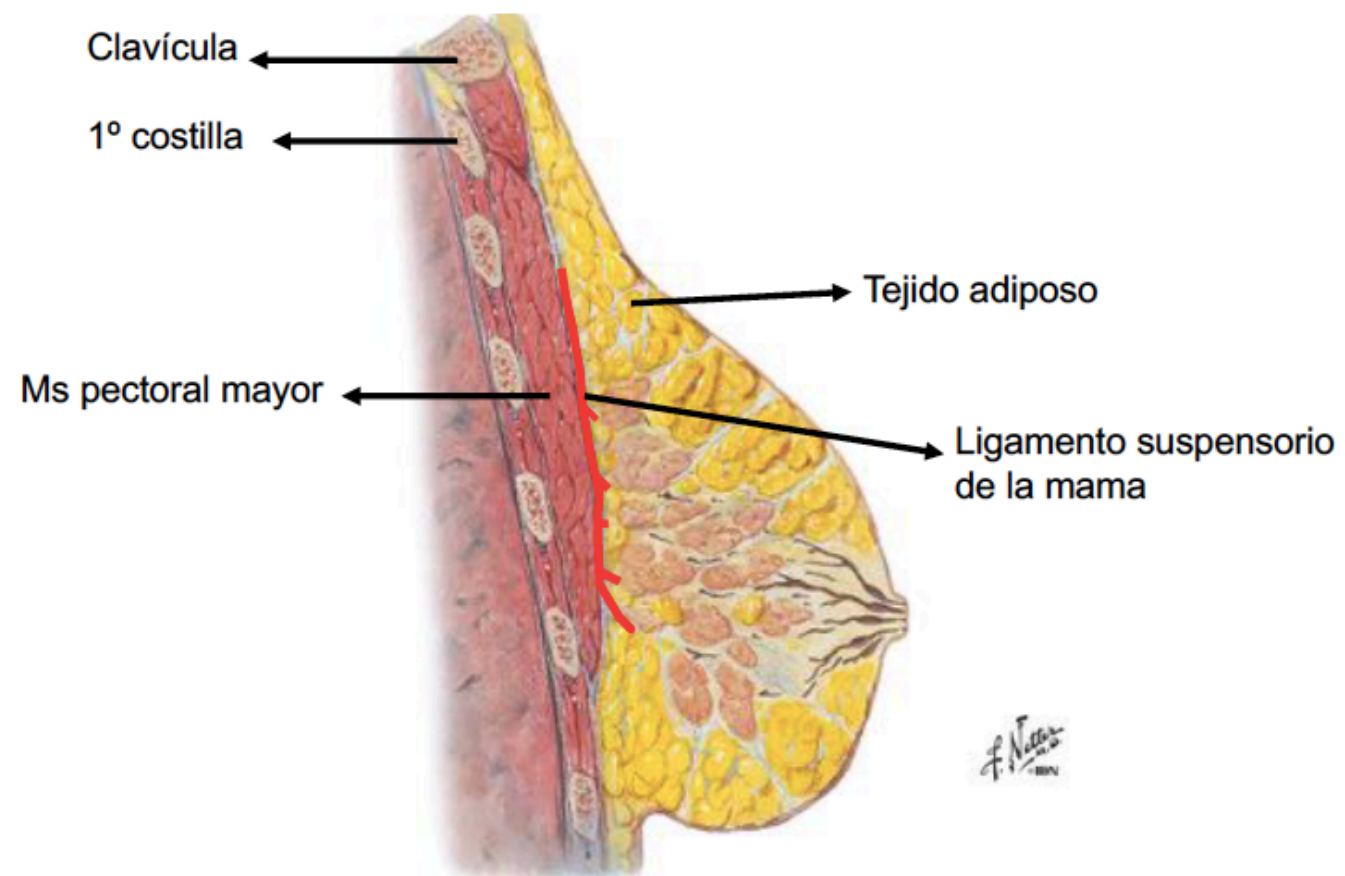

IRRIGACIÓN Y DRENAJE VENOSO - LINFÁTICO



IEDICINA
IE CHILE



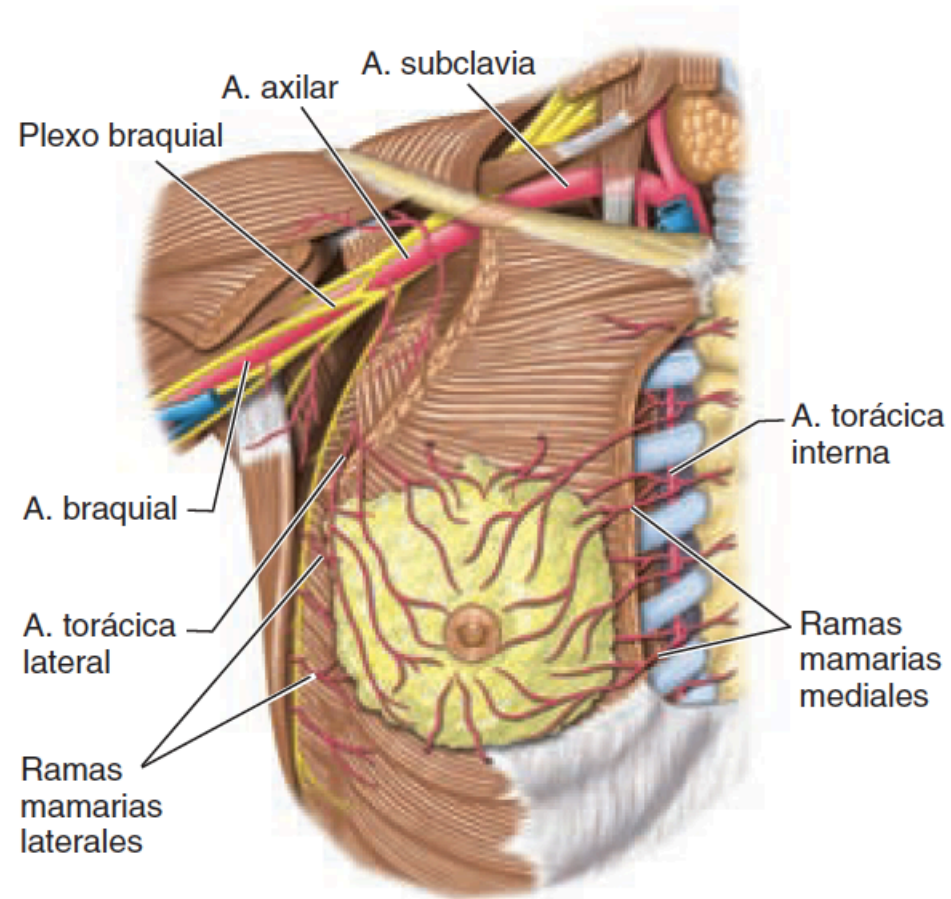

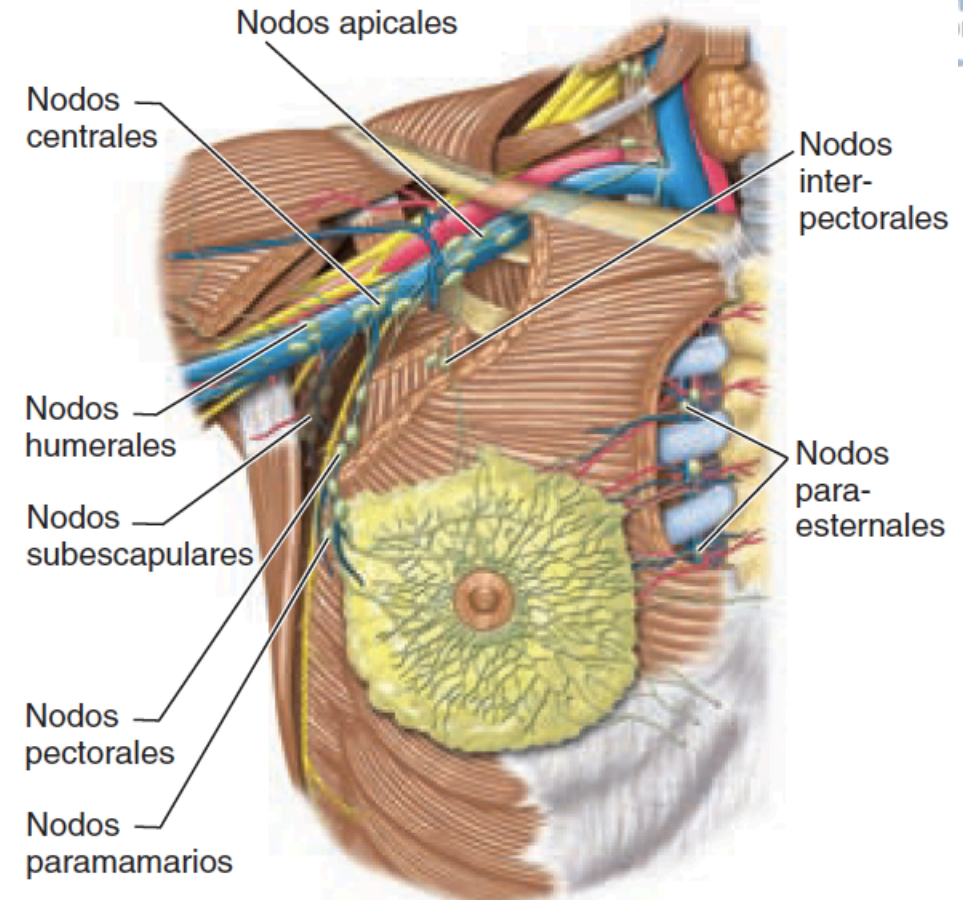

1

EN LA DUCHA

Examine sus pechos en forma circular desde la axila hasta el pezón, sin levantar los dedos.



2

FRENTE AL ESPEJO

Verifique que sus pechos no presenten cambios en la piel, ni en el pezón.



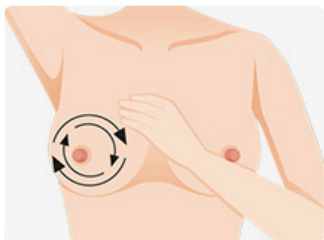

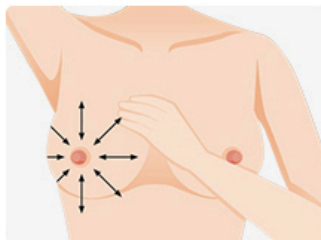

3

ACOSTADA

Levante su torax con una almohada y palpe sus mamas con movimientos circulares. Comprima el pezón con los dedos índice y pulgar para confirmar que no hay salida de secreción.

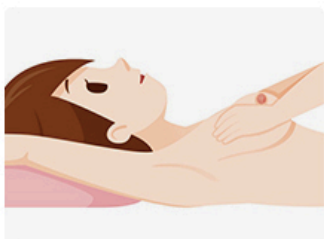

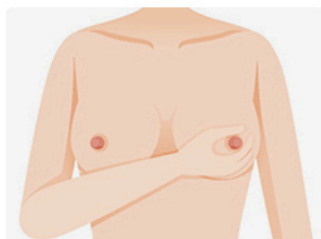

CUADRANTES Y AUTOEXAMEN



FACULTAD DE MEDICINA
UNIVERSIDAD DE CHILE





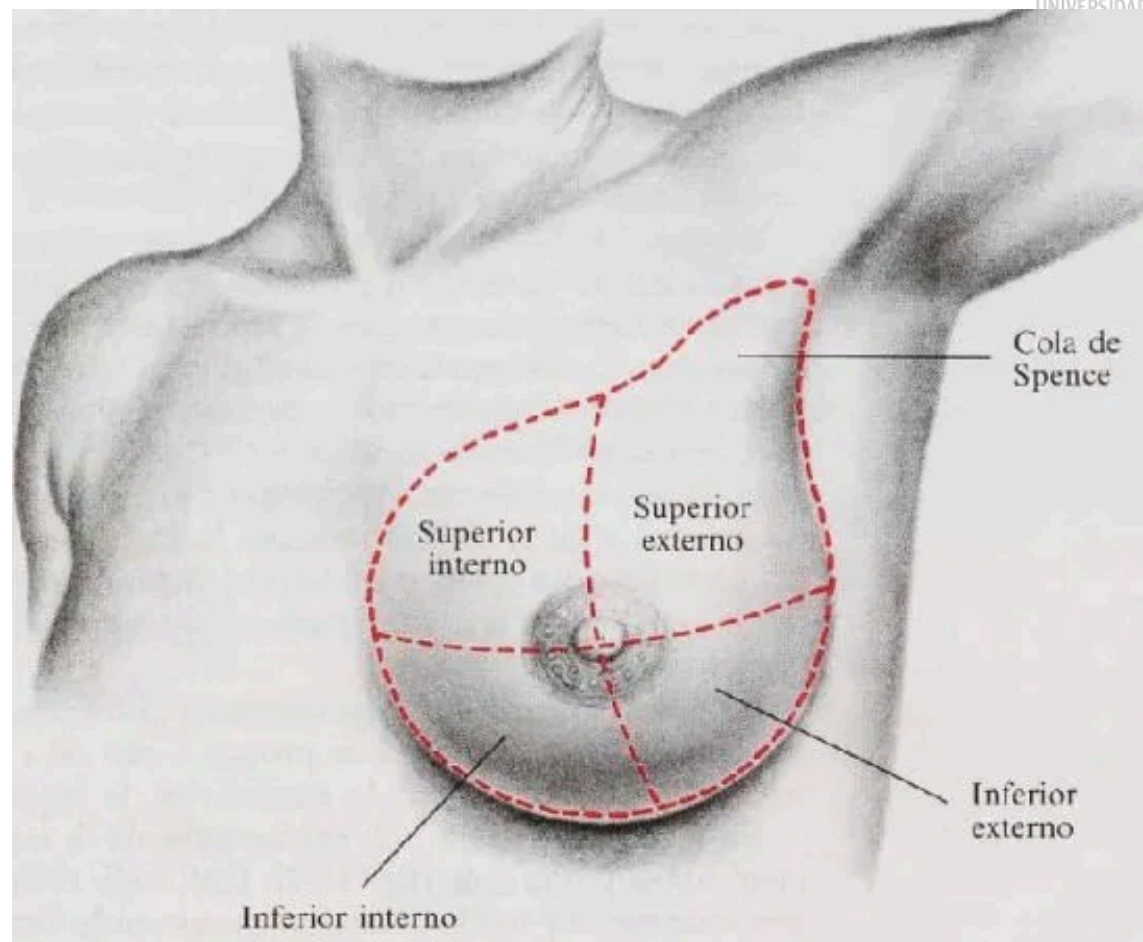

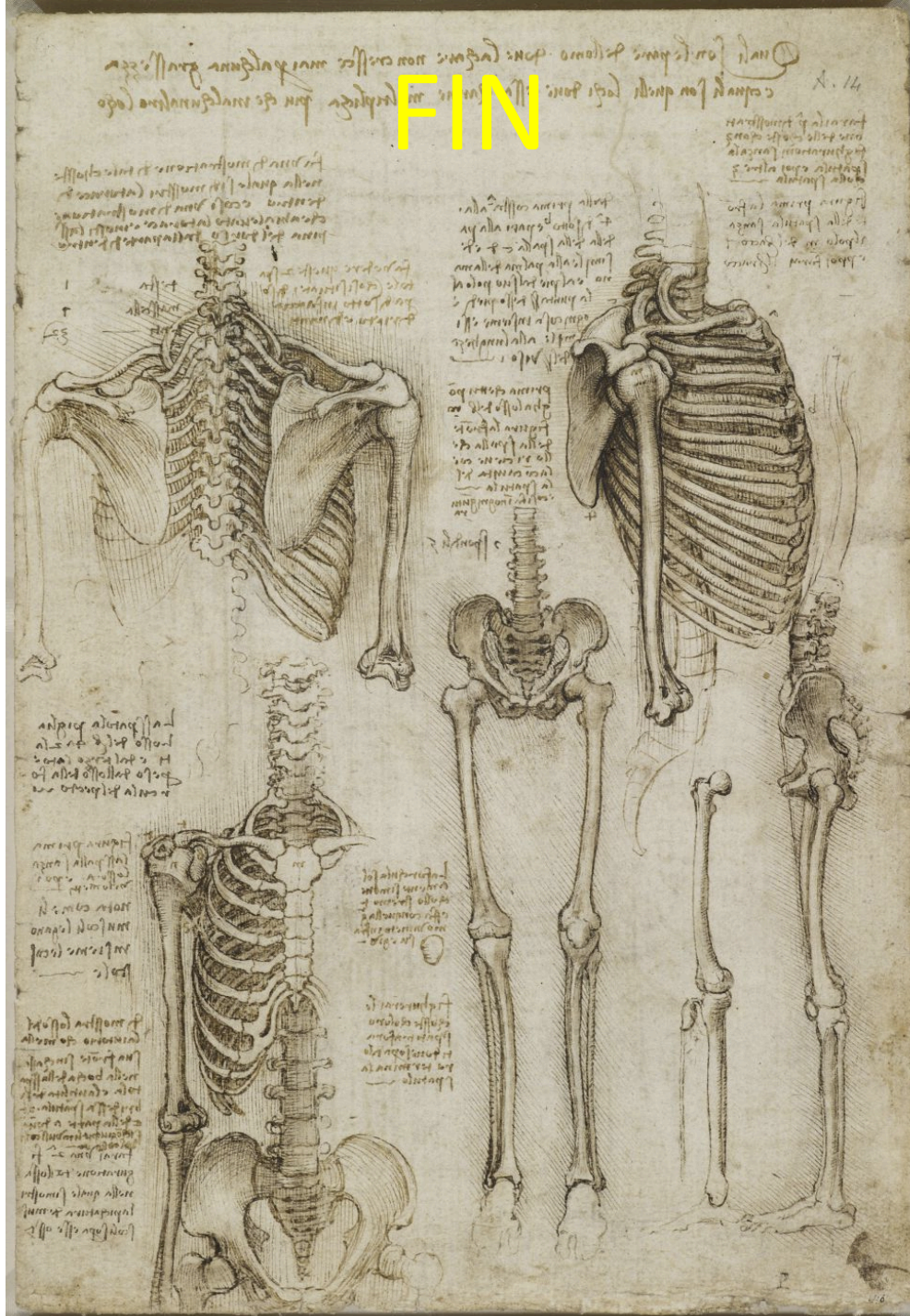

FACULTAD DE MEDICINA
UNIVERSIDAD DE CHILE