



Departamento
de Anatomía y Medicina Legal

FACULTAD DE MEDICINA
UNIVERSIDAD DE CHILE

MÚSCULOS DE LA COLUMNA

Adriana Armijo A. Kgl. MNsc.

Departamento de Anatomía y Medicina Legal

Facultad de Medicina

Universidad de Chile

Santiago, segundo semestre de 2022



CLASIFICACIÓN



MÚSCULOS EXTRÍNSECOS

- ✓ TRAPÉCIO
- ✓ DORSAL ANCHO
- ✓ ROMBOIDES > Y <
- ✓ ELEVADOR DE LA ESCÁPULA

MÚSCULOS INTRÍNSECOS

- SERRATO POSTEROSUPERIOR
- Y POSTEROINFERIOR
- ERECTOR DE LA COLUMNA
- ESPLenio (ESPINOTRANVERSO)
- TRANVERSOESPINOSOS
- INTERTRANVERSOS
- INTERESPINOSOS



MÚSCULOS EXTRÍNSECOS





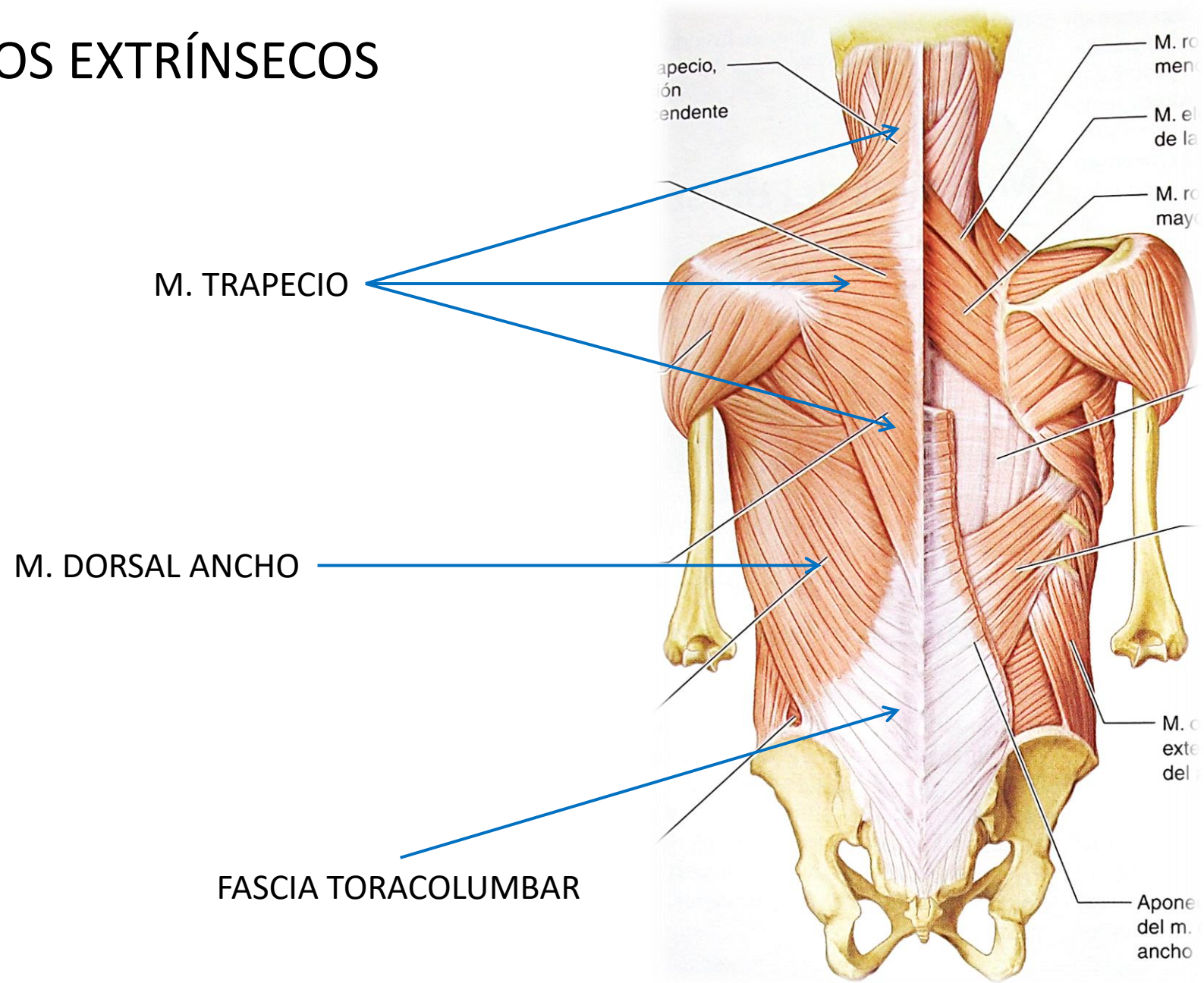

MÚSCULOS EXTRÍNSECOS

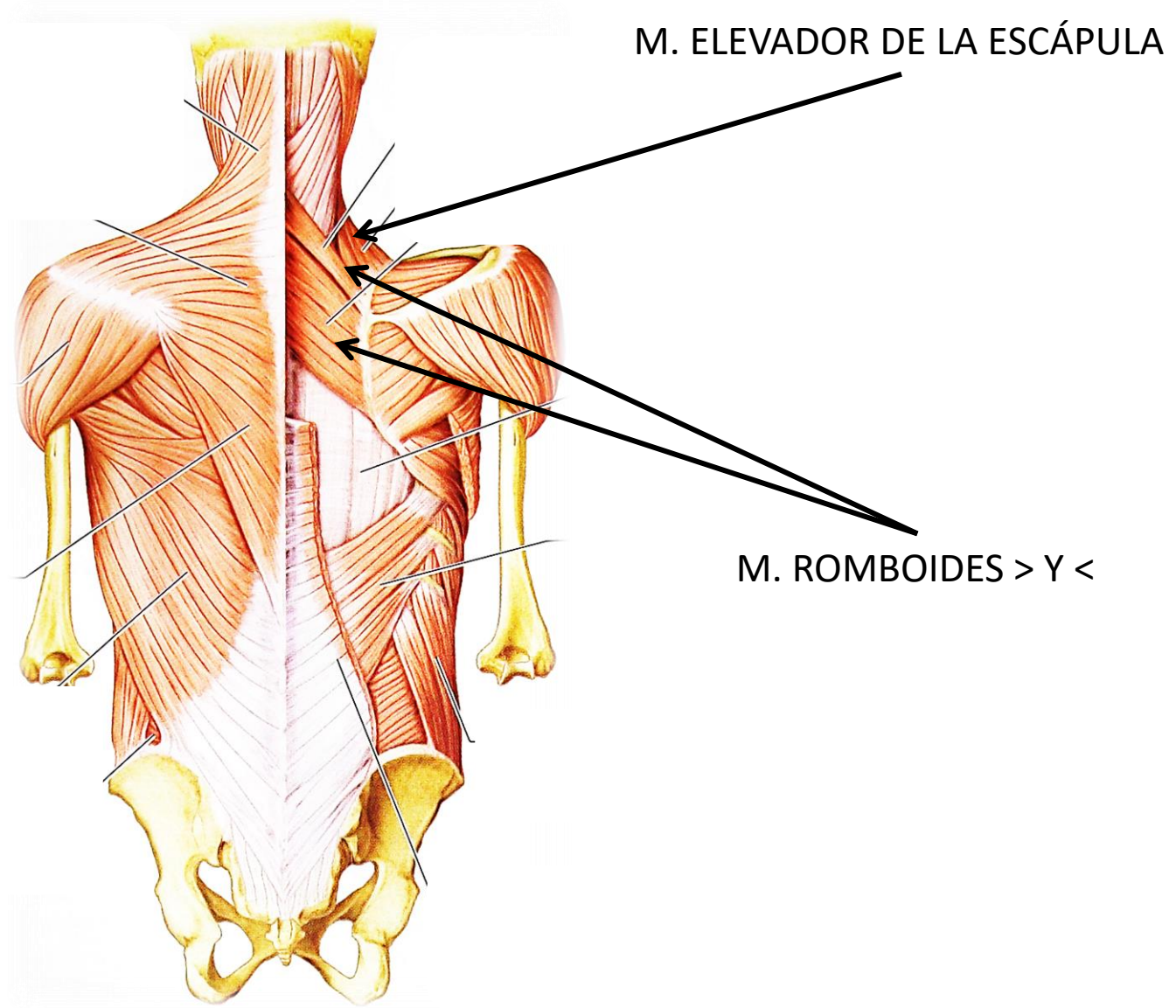

MÚSCULOS INTRÍNSECOS

M. SERRATO POSTEROSUPERIOR

M. SERRATO POSTEROINFERIOR





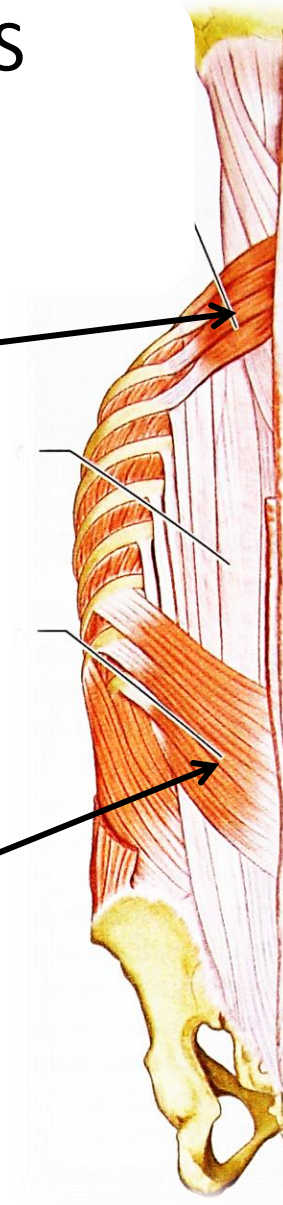

MÚSCULOS INTRÍNSECOS

M. ESPLenio
(M. ESPINOTRANSVERSO)

M. ESPINOSO

M. LARGUÍSIMO

M. ILIOCOSTAL

M. ERECTOR DE LA COLUMNA





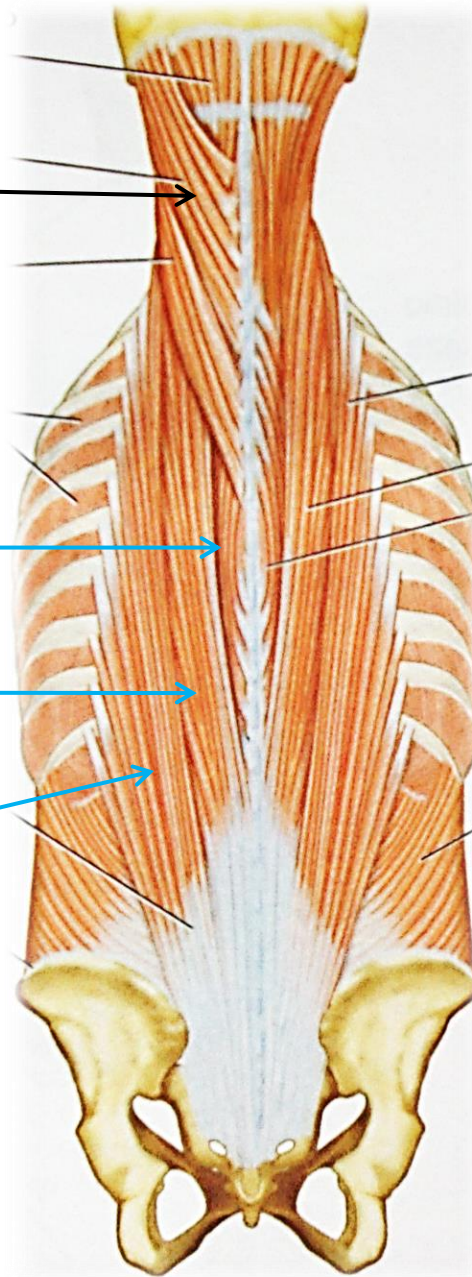

MÚSCULOS INTRÍNSECOS

M. SEMIESPINOSO

M. ROTADORES

M. MULTÍFIDOS

M. TRANSVERSOESPINOSOS

M. INTERESPINOSOS

M. INTERTRANSVERSOS





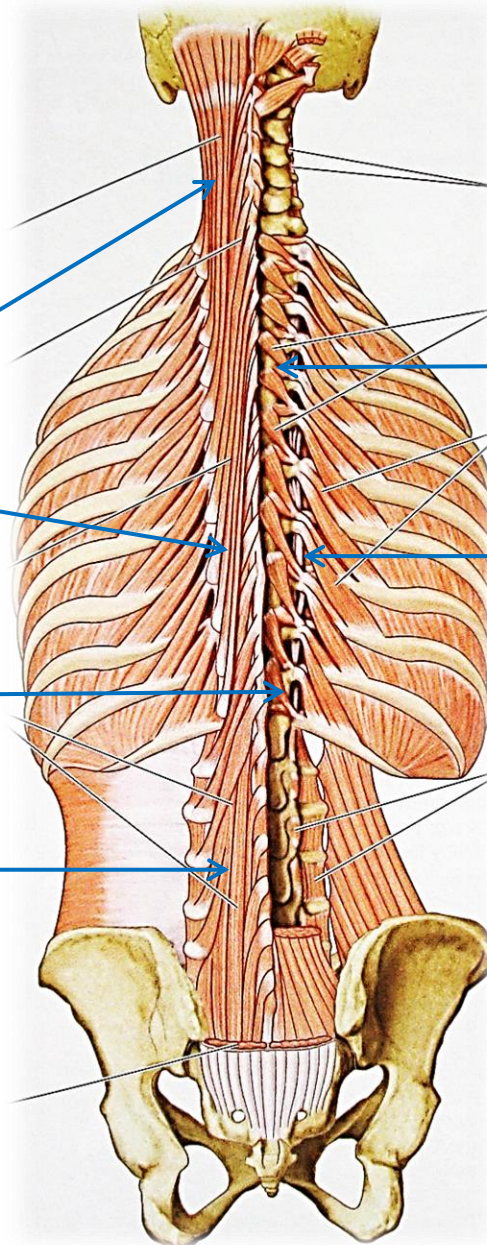

MÚSCULOS INTRÍNSECOS: *TRIÁNGULO SUBOCCIPITAL*



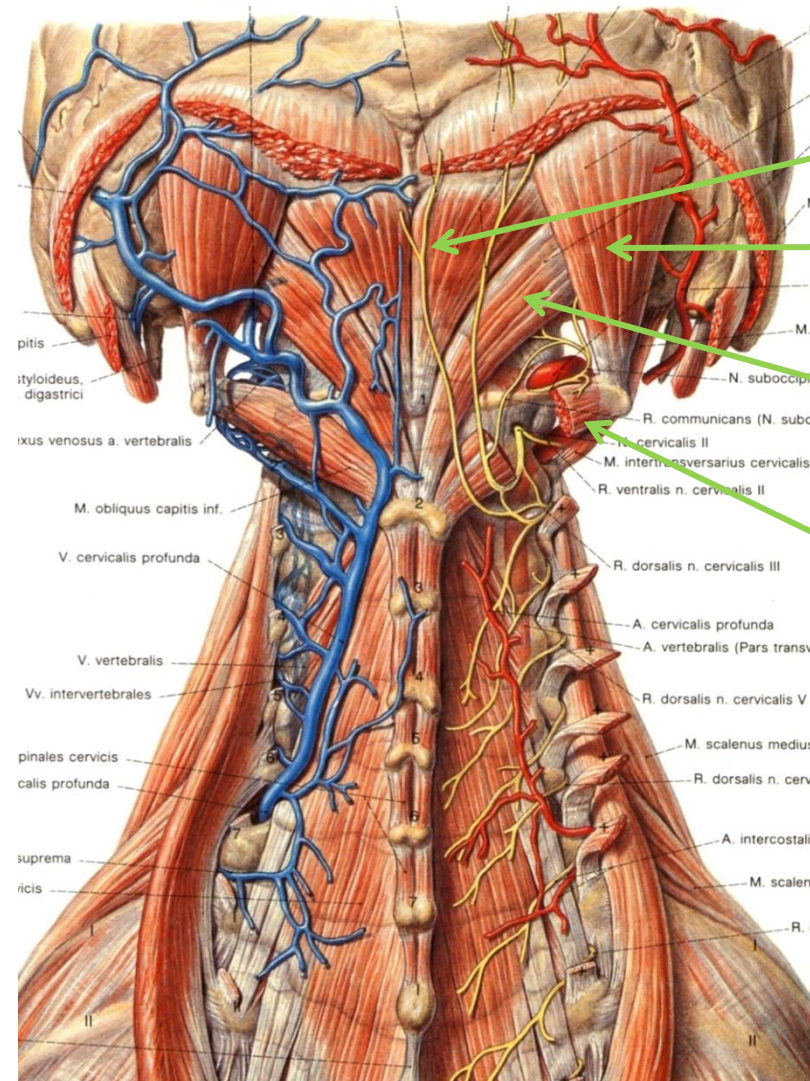

M. RECTO POSTERIOR <

M. OBLICUO
SUPERIOR

M. RECTO POSTERIOR >

M. OBLICUO
INFERIOR





CONTENIDO TRIÁNGULO SUBOCCIPITAL





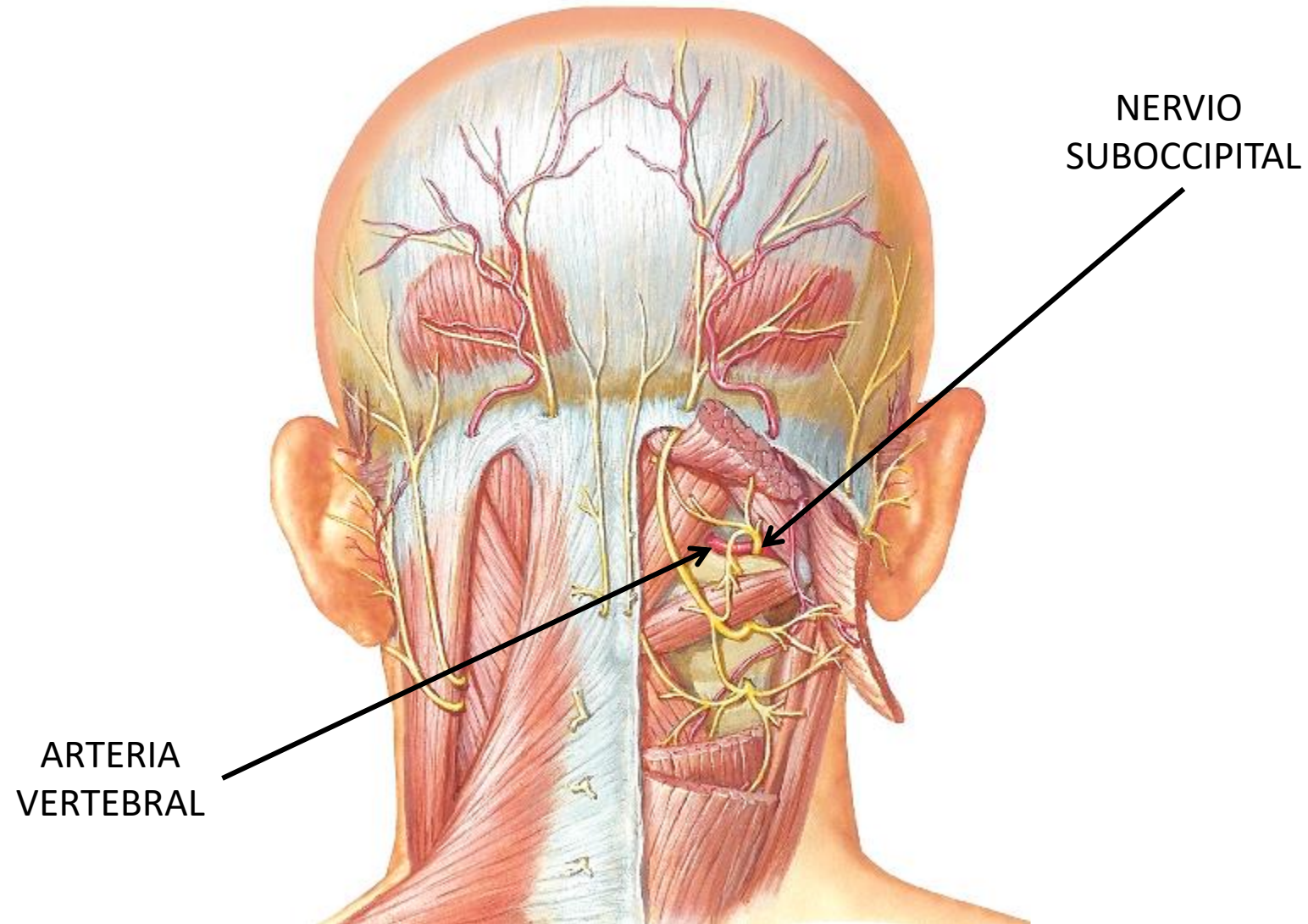

IMÁGENES

1. Anatomía Humana, Henri Rouvière y André Delmas, 11° edición. Elsevier Manson, 2005.
2. Pernkopf Anatomía, Werner Platzer, 3° edición. Editorial Marban, 1995.
3. Atlas de Anatomía Wolf – Heidegger's, Petra Köpf-Maier, 5° edición. Editorial Marban. 2001.
4. Atlas de Anatomía Humana, Frank Netter, 3° edición .Elsevier Manson.

