



Departamento
de Anatomía y Medicina Legal

FACULTAD DE MEDICINA
UNIVERSIDAD DE CHILE

VÍSCERAS DE CUELLO: FARINGE

Adriana Armijo A.

SANTIAGO-CHILE, PRIMER SEMESTRE 2020





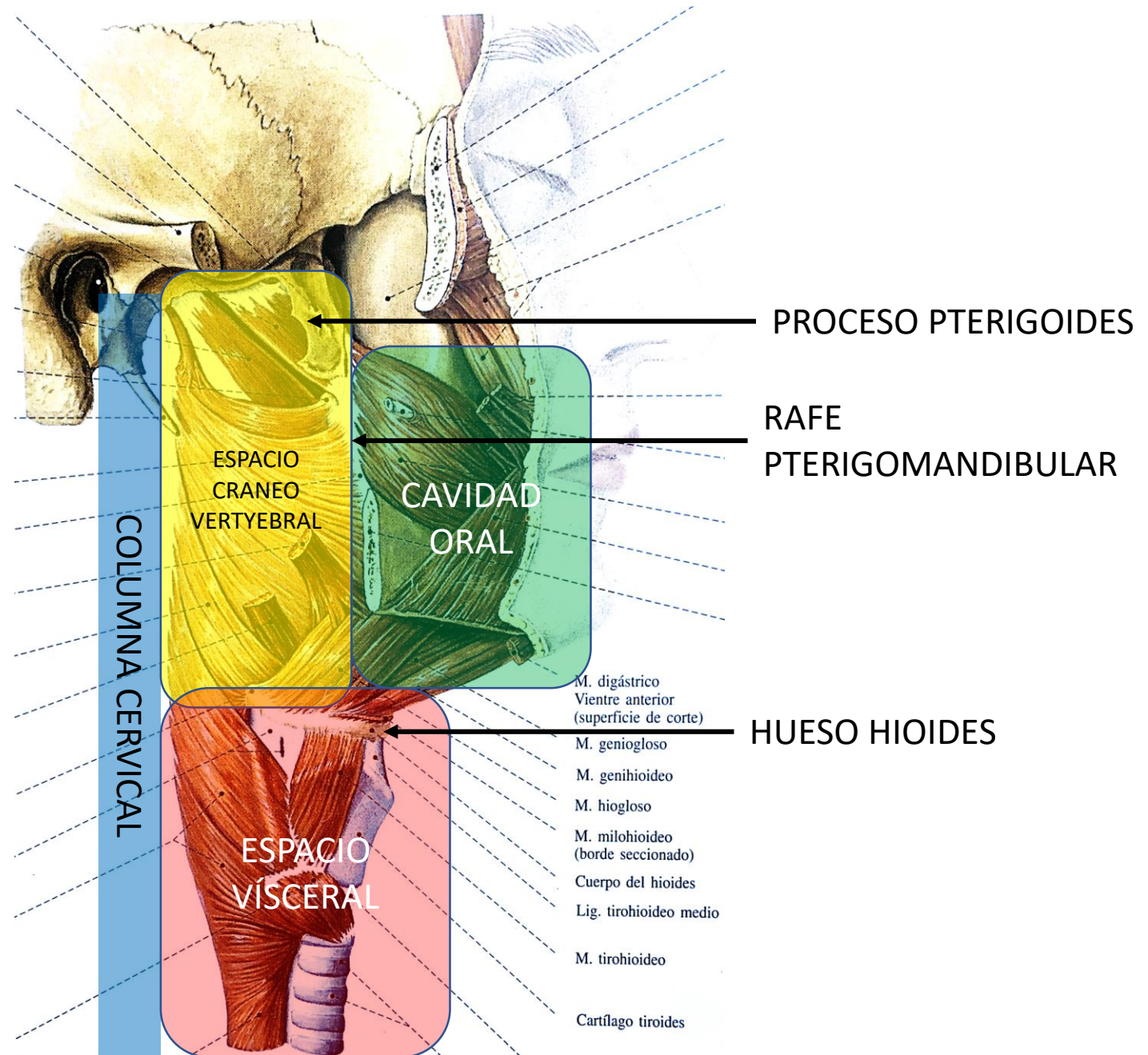

FASCIA FARINGOBASILAR

CONSTRUCTOR
SUPERIOR

CONSTRUCTOR
MEDIO

CONSTRUCTOR
INFERIOR

ESÓFAGO

inferior de la faringe

Rafe faríngeo

la paratiroides superior

Glándula tiroides
Lóbulo izquierdo

la paratiroides inferior

Esófago
le la túnica muscular –
le la túnica muscular –

RAFE FARINGEO

MÚSCULO CONSTRUCTOR DE LA FARINGE

COLUMNA CERVICAL

CAVIDAD
ORAL

M. digástrico
Ventre anterior
(superficie de corte)
M. geniogloso
M. genihioideo
M. hiogloso
M. milohioideo
(borde seccionado)
Cuerpo del hioides

HUESO HIOIDES

Cartílago tiroides



FARINGE

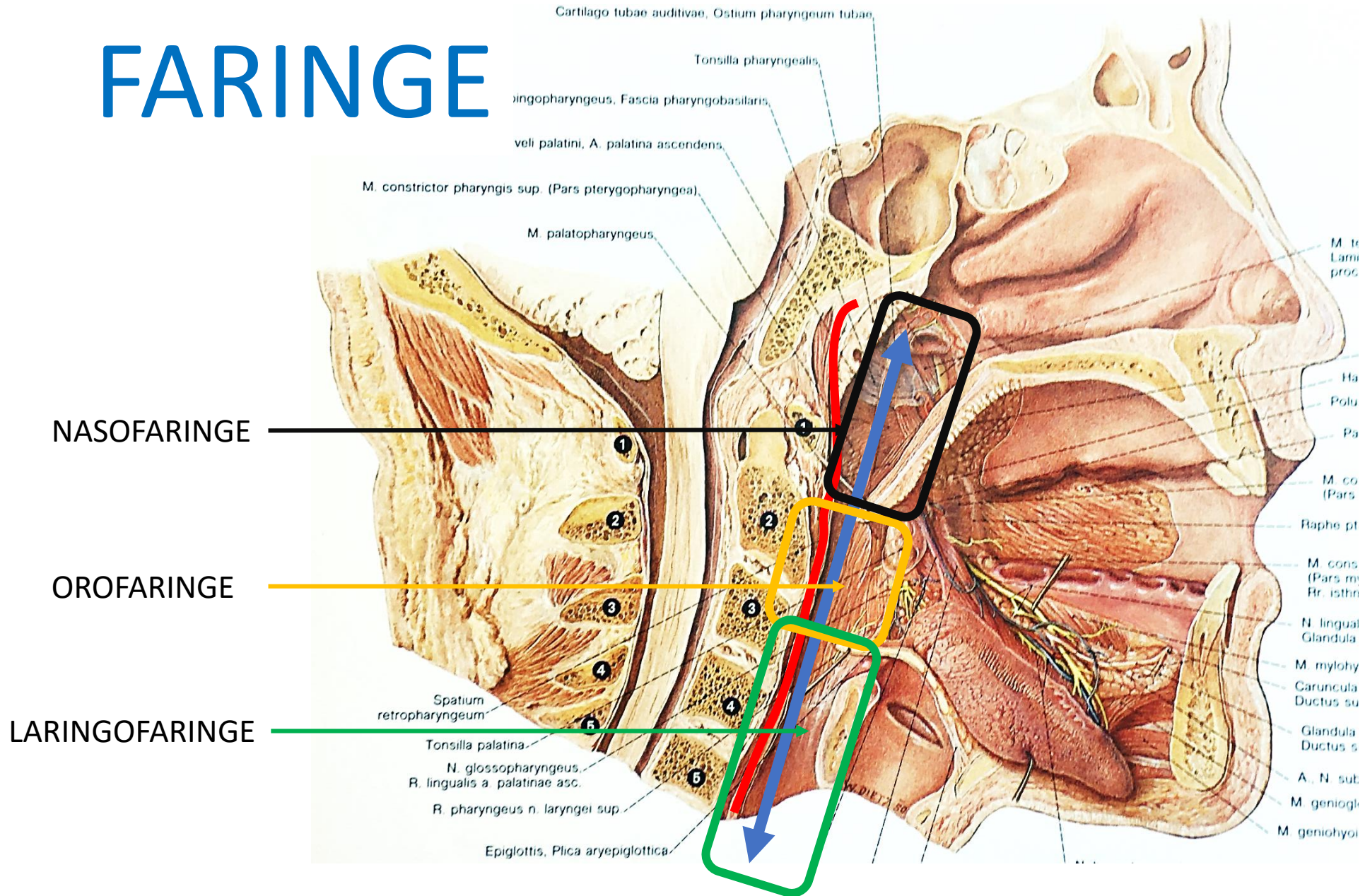

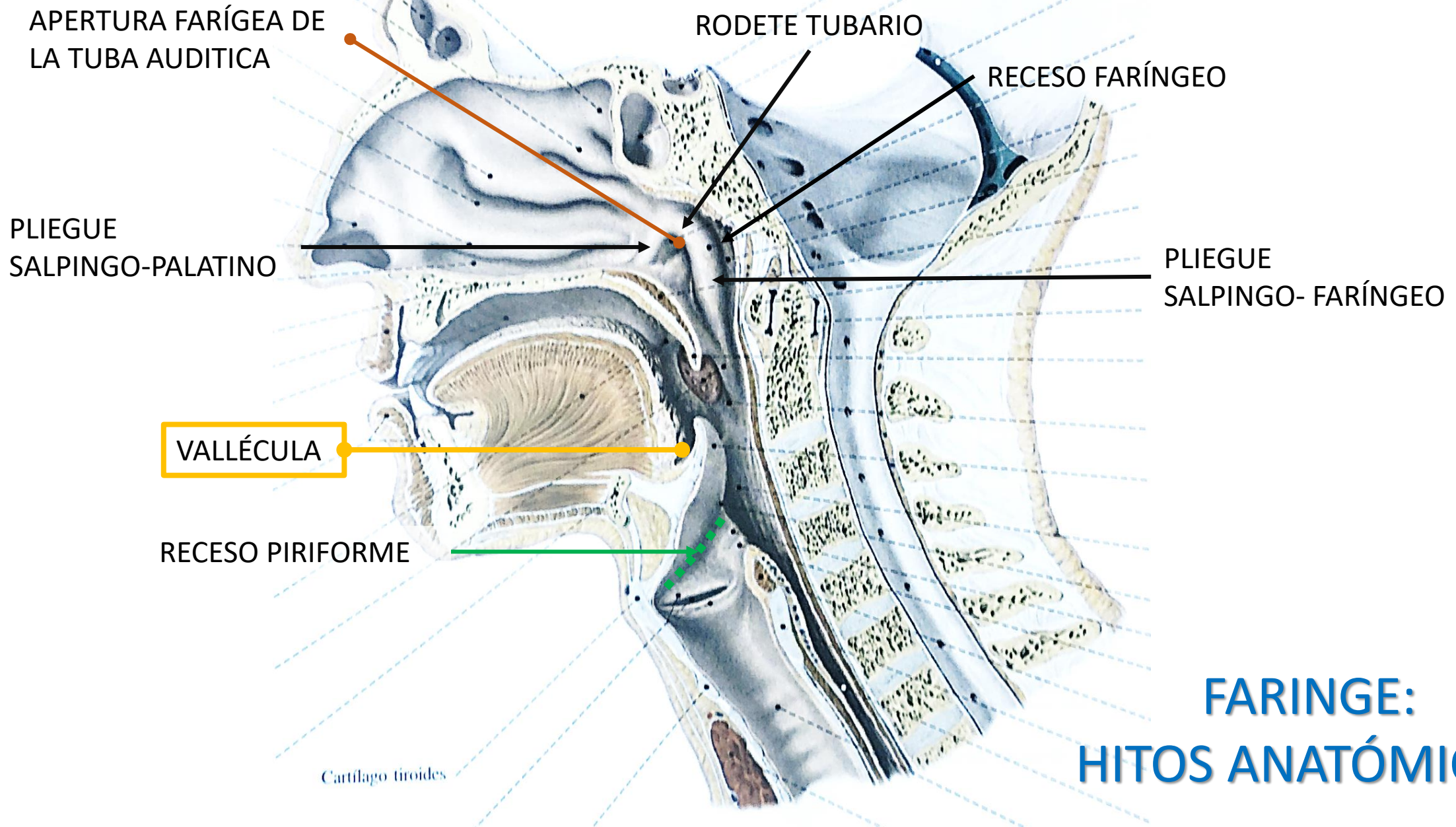

FARINGE: HITOS ANATÓMICOS



VISTA SUPERIOR ORO Y LARINGOFARINGE





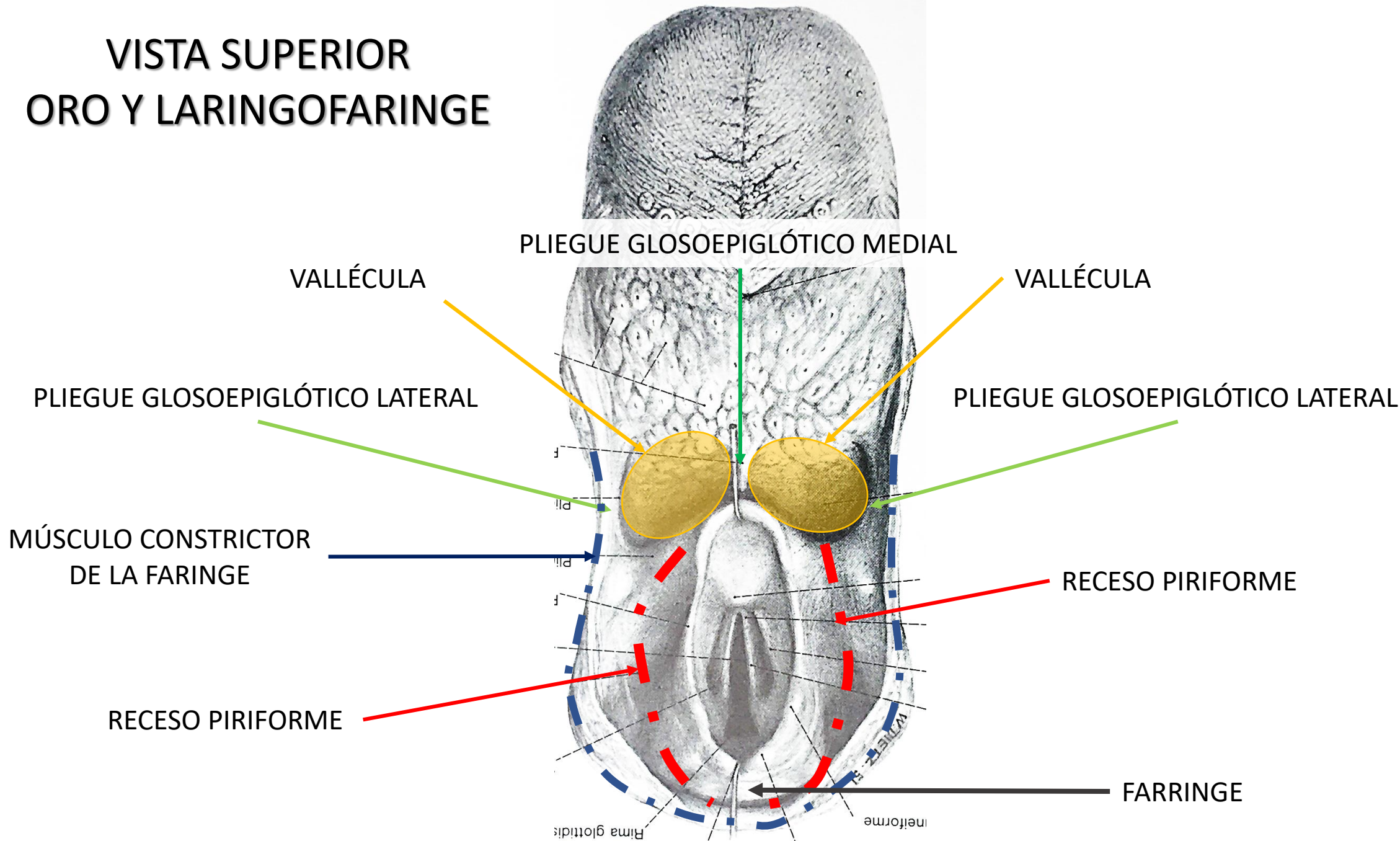

Departamento
de Anatomía y Medicina Legal

FACULTAD DE MEDICINA
UNIVERSIDAD DE CHILE

REFERENCIAS e ILUSTRACIÓN

- Atlas de Anatomía. Wolf – Heidegger's. Editorial Marban.
- Nomenclatura Anatómica Ilustrada, Feneis. Wolfgang Dauber-Heinz. 5° edición. Editorial Elsevier Masson.
- Pernkopf Anatomía. Werner Platzer. 3° edición. Editorial Marban.



Departamento
de Anatomía y Medicina Legal

FACULTAD DE MEDICINA
UNIVERSIDAD DE CHILE

VISCERAS DE CUELLO: LARINGE

Adriana Armijo A.

SANTIAGO-CHILE, PRIMER SEMESTRE 2020

LARINGE

EPIGLOTIS

VISTA POSTERIOR





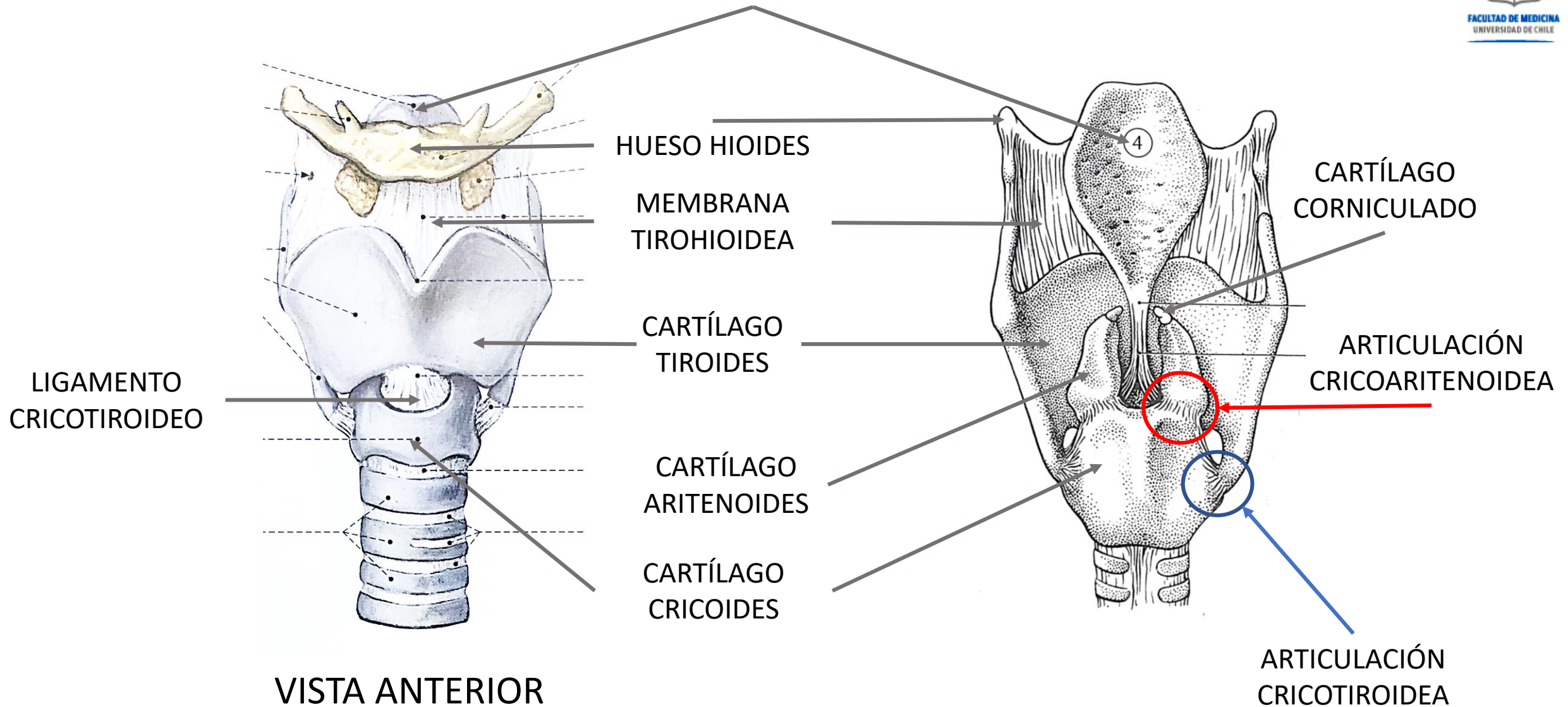

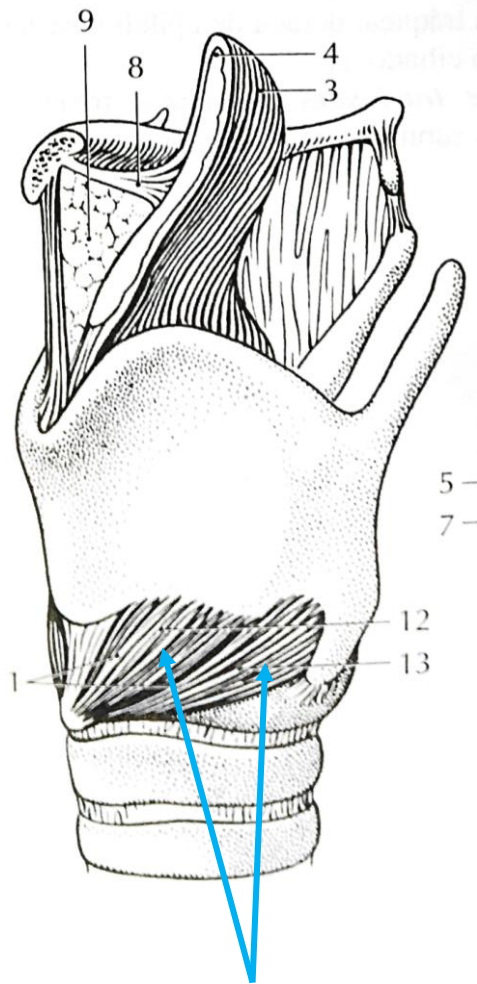

M. CRICOTIROIDEO



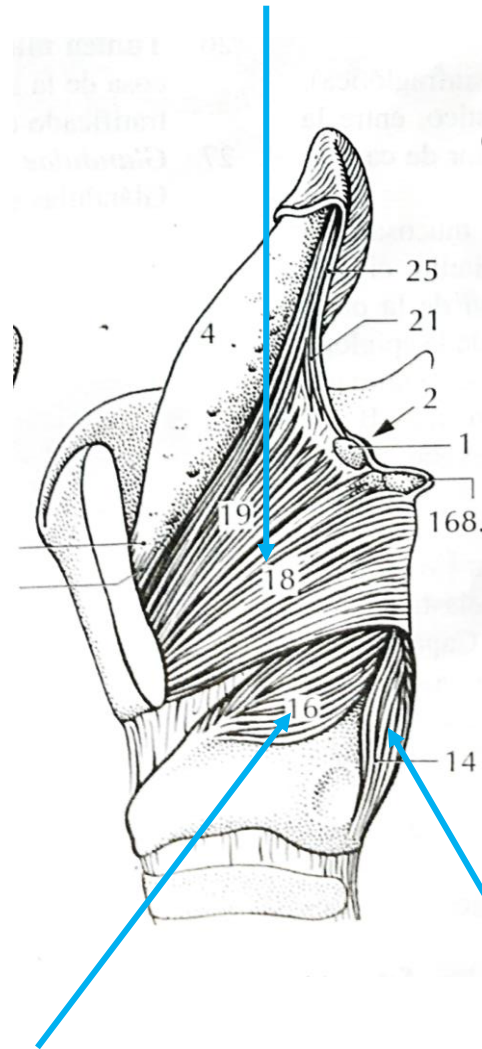

M. CRICOARITENOIDEO
LATERAL

PLIEGUE
GLOSOEPIGLÓTICO

CARTÍLAGO
CUNEIFORME



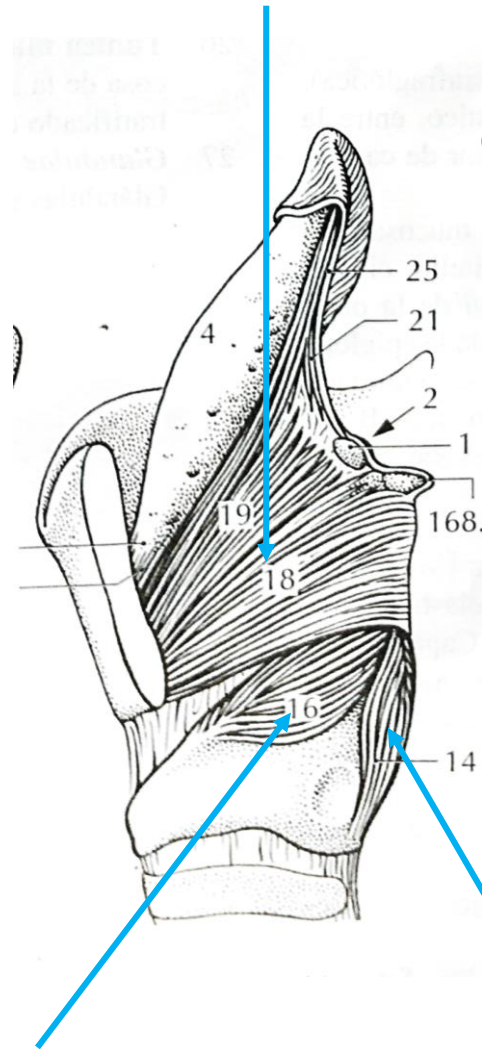

M. CRICOARITENOIDEO
POSTERIOR

M. ARITENOIDEO OBLICUO



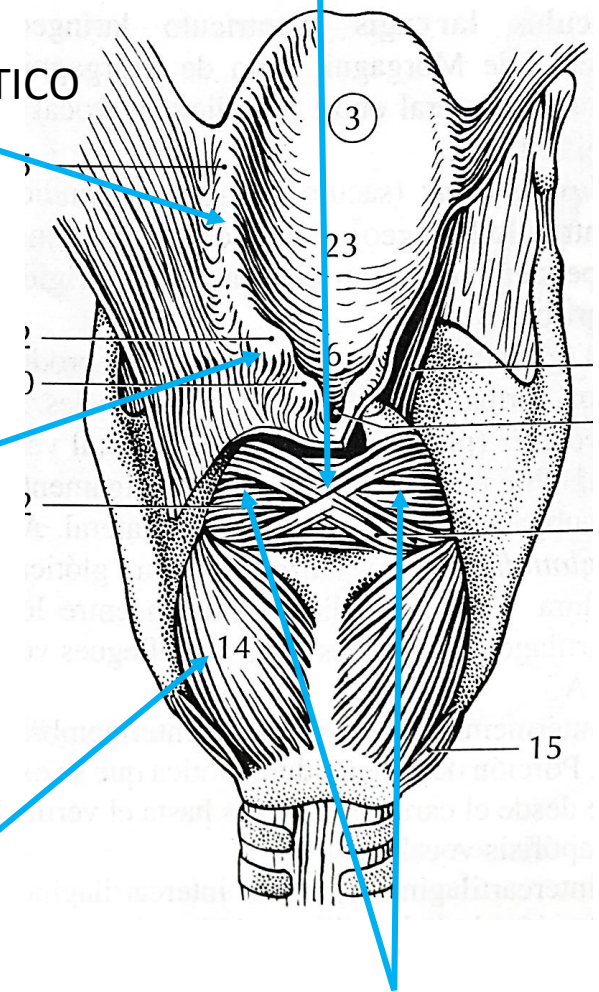

M. ARITENOIDEO TRANSVERSO

LARINGE



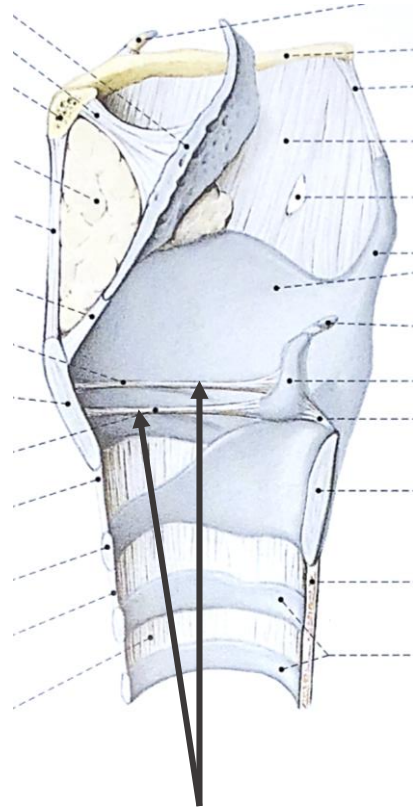

LIGAMENTO VOCAL

VISTA LATERAL

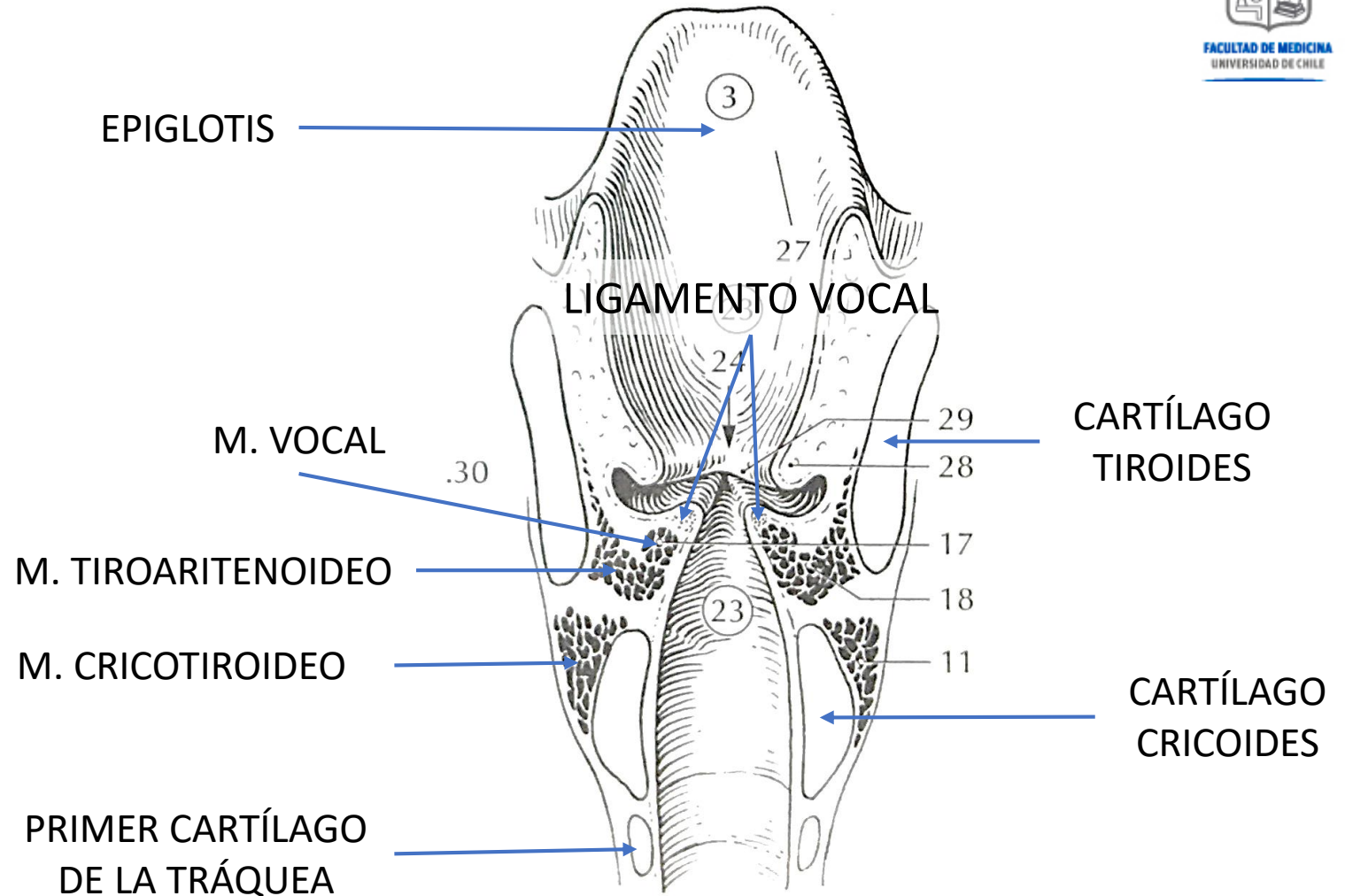

VISTA POSTERIOR





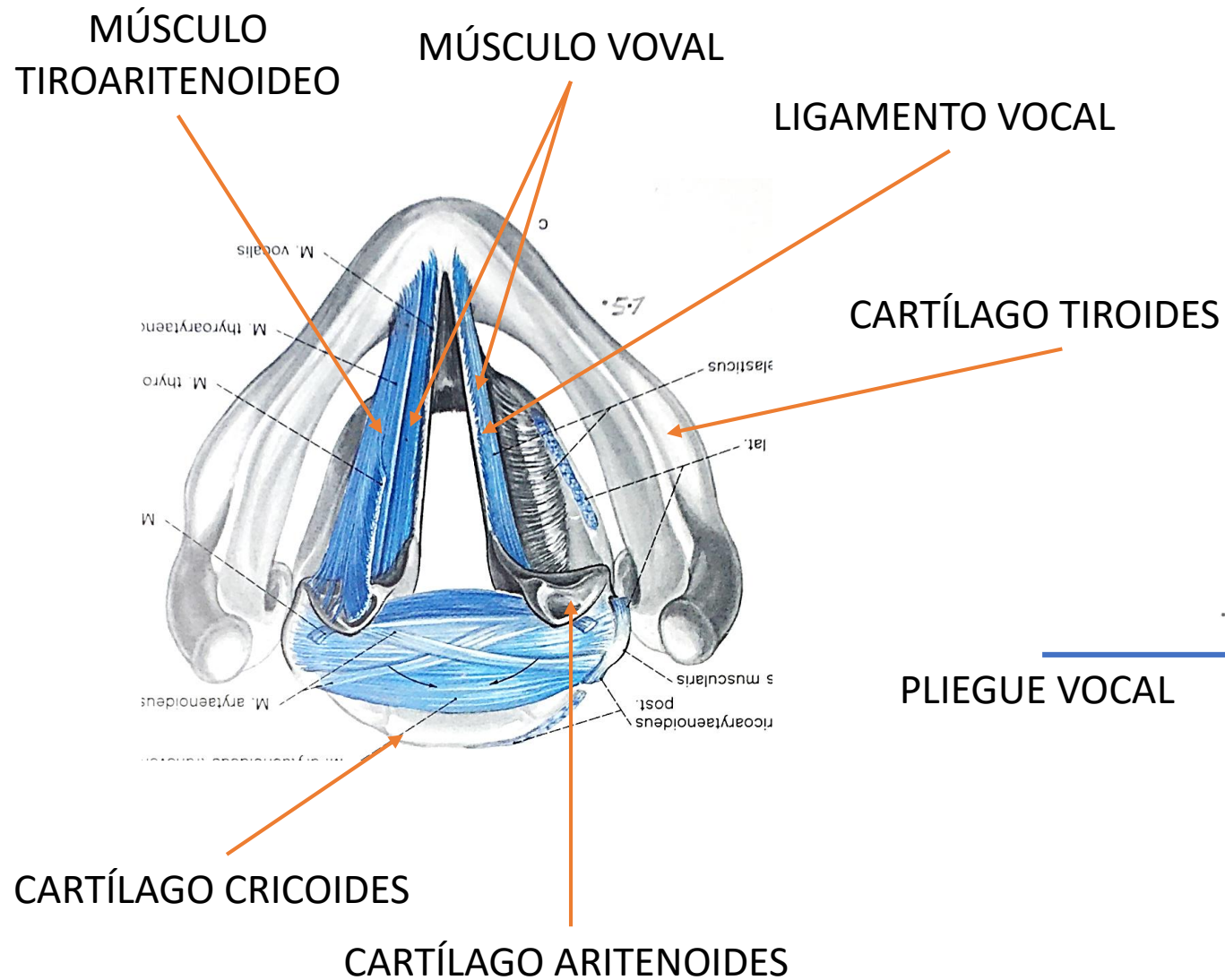

VISTA SUPERIOR



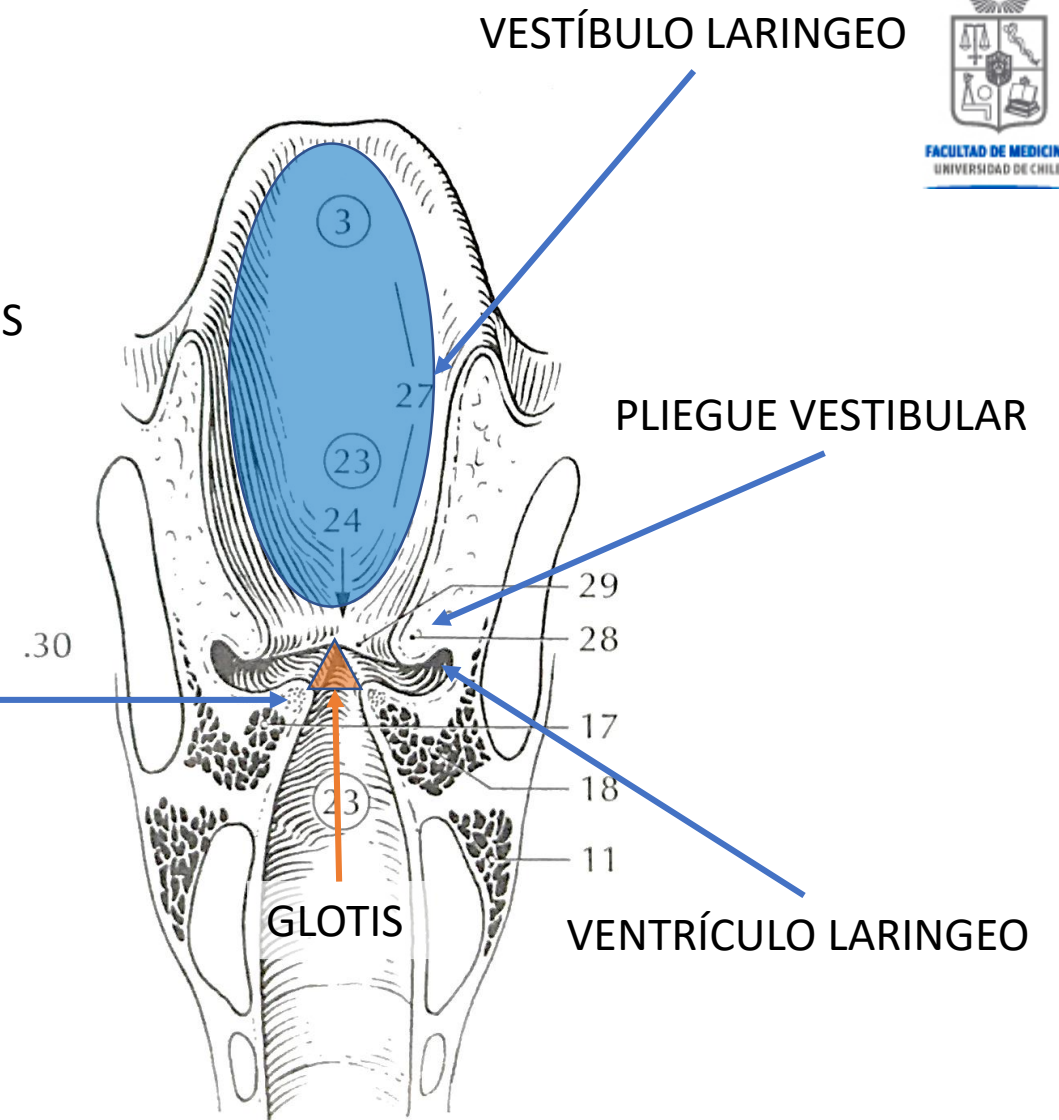

VISTA POSTERIOR



LARINGE





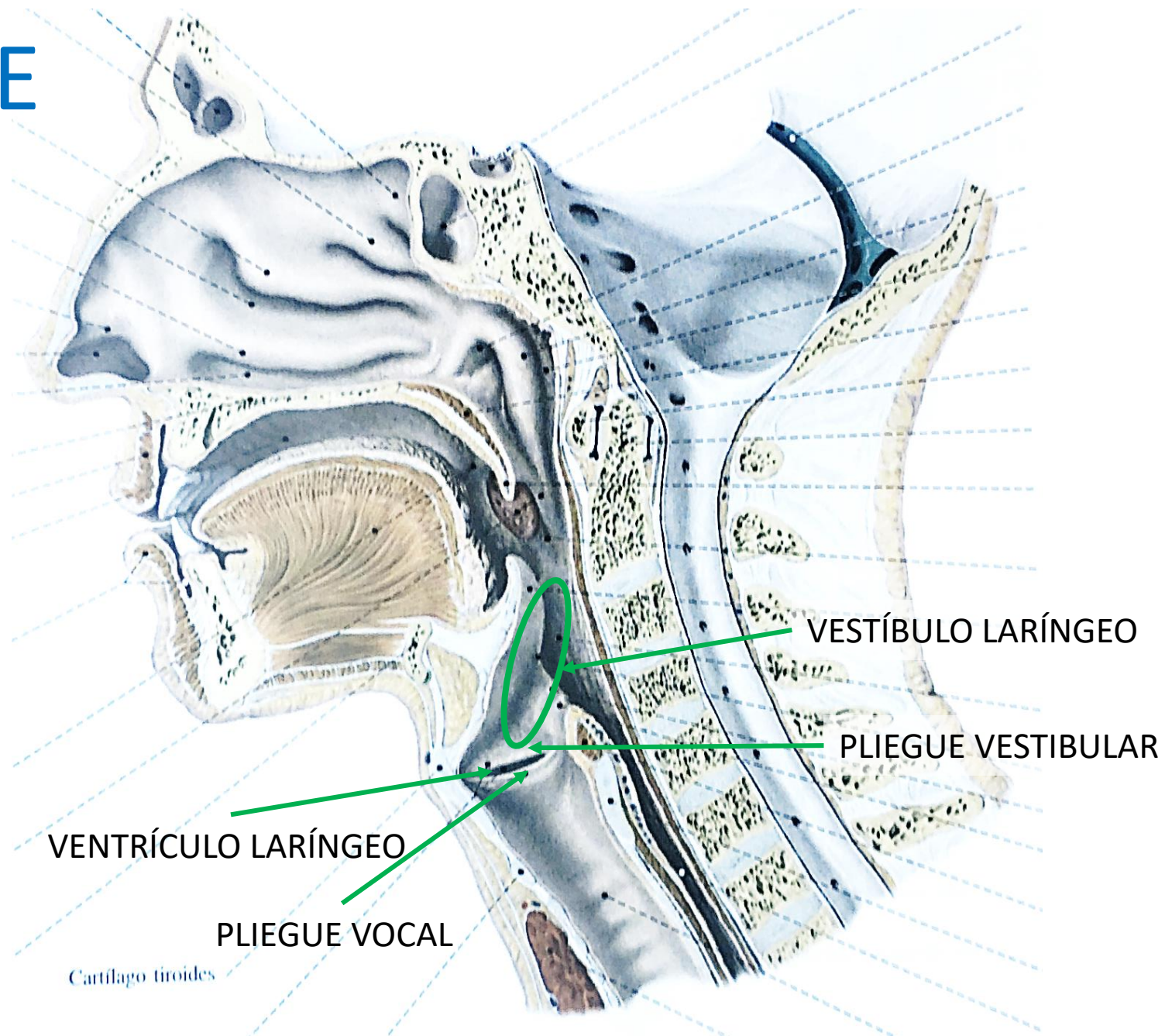

Departamento
de Anatomía y Medicina Legal

FACULTAD DE MEDICINA
UNIVERSIDAD DE CHILE

REFERENCIAS e ILUSTRACIÓN

- Atlas de Anatomía. Wolf – Heidegger's. Editorial Marban.
- Nomenclatura Anatómica Ilustrada, Feneis. Wolfgang Dauber-Heinz. 5° edición. Editorial Elsevier Masson.
- Pernkopf Anatomía. Werner Platzer. 3° edición. Editorial Marban.



Departamento
de Anatomía y Medicina Legal

FACULTAD DE MEDICINA
UNIVERSIDAD DE CHILE

VISCERAS DE CUELLO: OTRAS, VASCULARIZACIÓN E INERVACIÓN

Adriana Armijo A.

SANTIAGO-CHILE, PRIMER SEMESTRE 2020

VISTA POSTERIOR



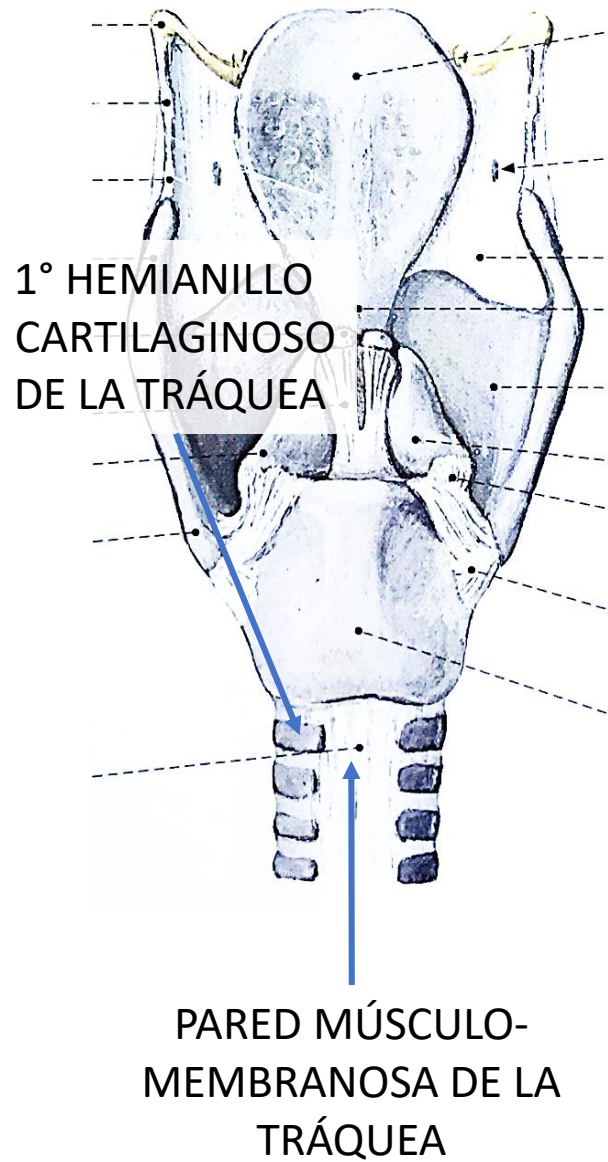

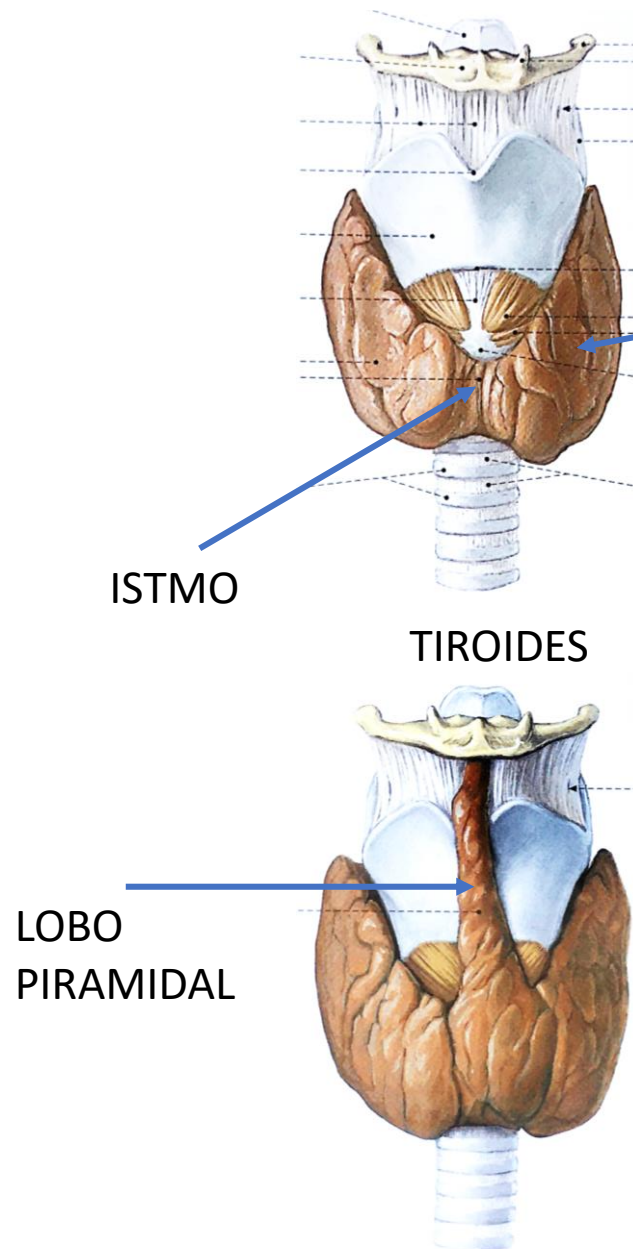

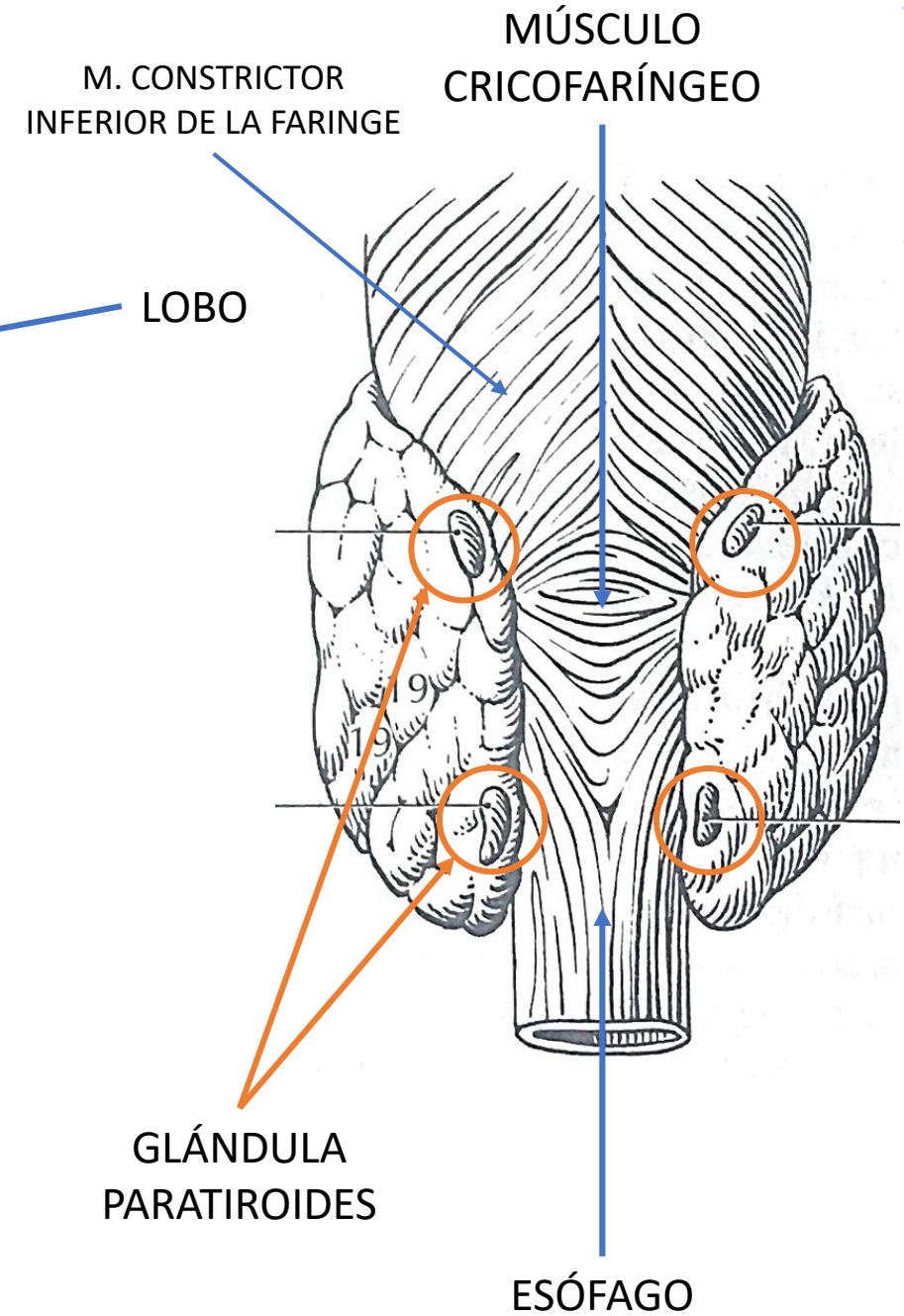

ARTERIA CARÓTIDA
EXTERNA IZQUIERDA

ARTERIA TIROIDEA
SUPERIOR IZQUIERDA

VENA YUGULAR INTERNA
IZQUIERDA

ARTERIA TIROIDEA
INFERIOR IZQUIERDA

ARTERIA CARÓTIDA
COMÚN IZQUIERDA

NERVIO VAGO IZQUIERDO

NERVIO LARÍNGEO
RECURRENTE IZQUIERDO

NERVIO LARÍNGEO
SUPERIOR IZQUIERDO

GLÁNDULA TIROIDES
LOBO IZQUIERDO

PLEXO TIROIDEO IMPAR

VENA BRAQUICEFÁLICA
IZQUIERDA







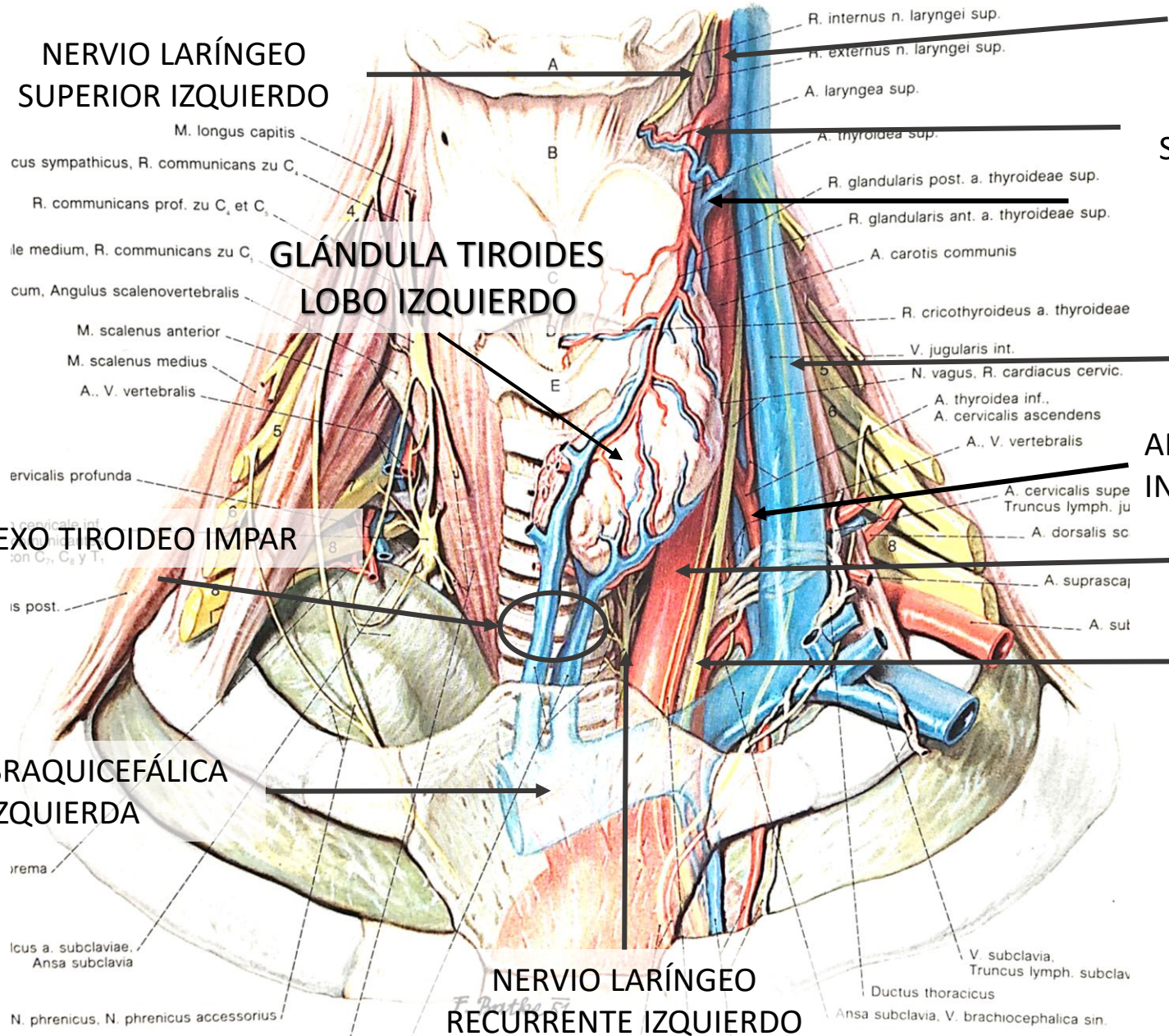

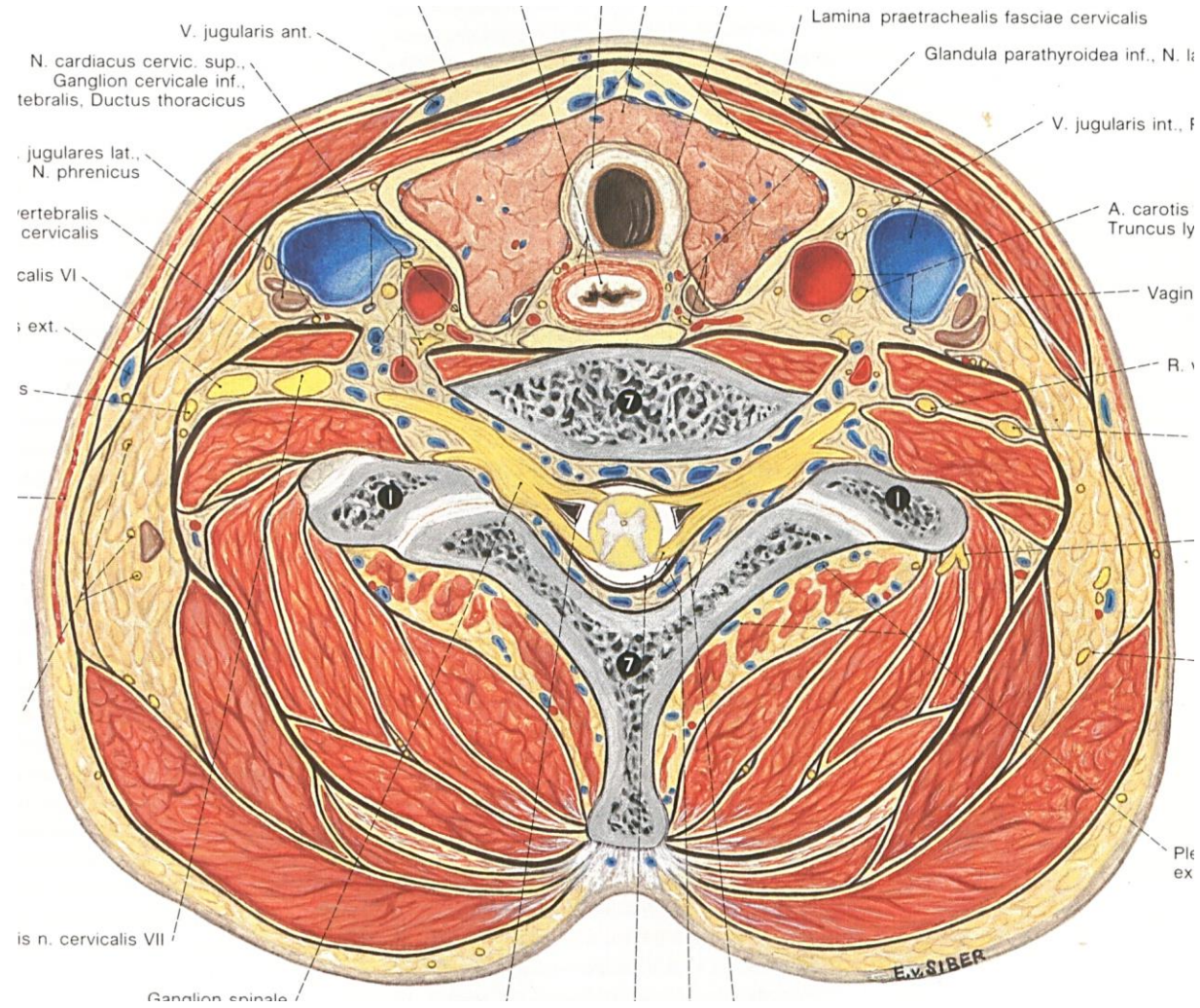





Departamento
de Anatomía y Medicina Legal

FACULTAD DE MEDICINA
UNIVERSIDAD DE CHILE

REFERENCIAS e ILUSTRACIÓN

- Atlas de Anatomía. Wolf – Heidegger's. Editorial Marban.
- Nomenclatura Anatómica Ilustrada, Feneis. Wolfgang Dauber-Heinz. 5° edición. Editorial Elsevier Masson.
- Pernkopf Anatomía. Werner Platzer. 3° edición. Editorial Marban.