

Departamento
de Anatomía y Medicina Legal

FACULTAD DE MEDICINA
UNIVERSIDAD DE CHILE

TITULO Retroperitoneo

Prof: Cristian Galaz Valderrama



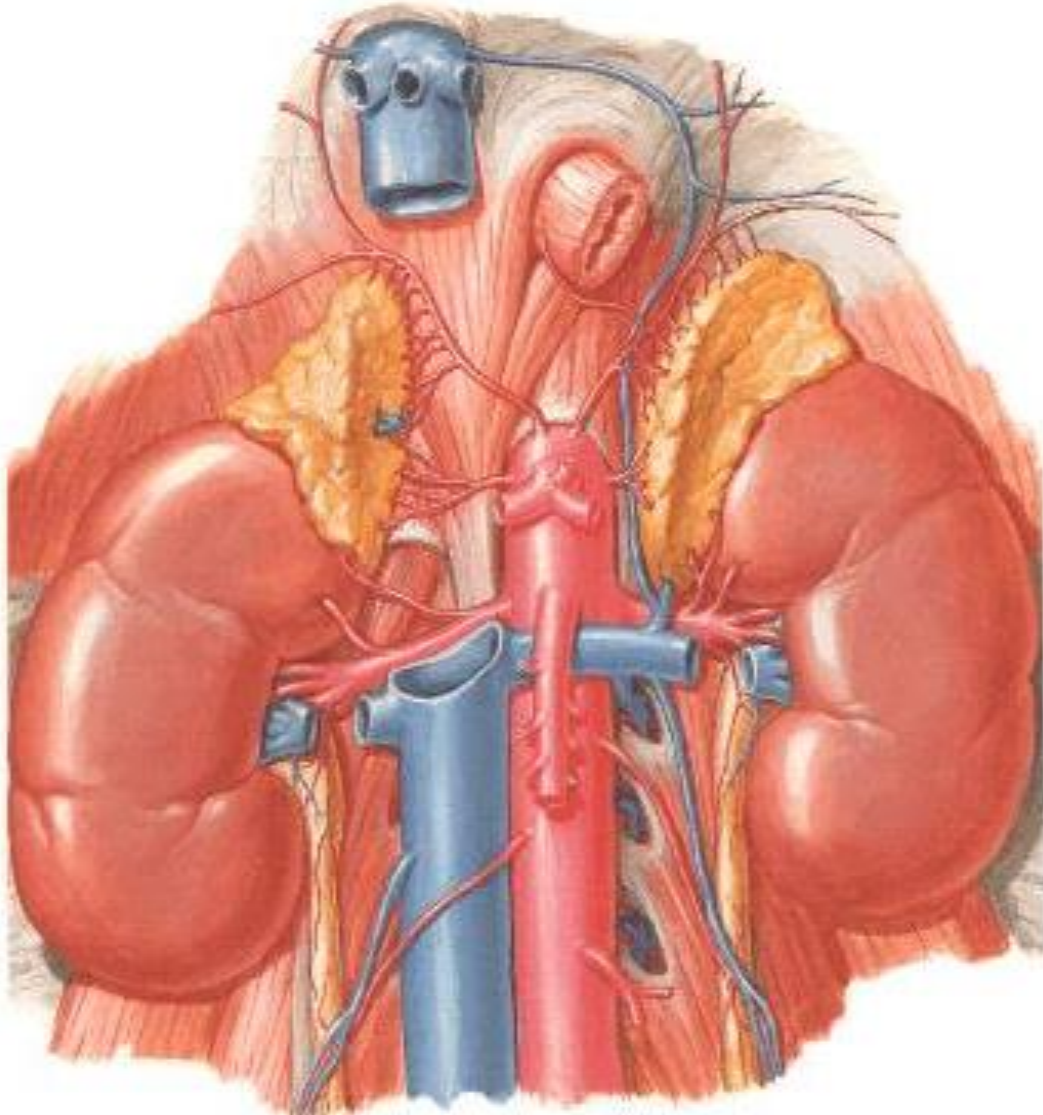

- Definir retroperitoneo y subdividirlo en sus regiones constituyentes.
- Describir el retroperitoneo mediano, incluyendo la anatomía de la aorta porción abdominal, sus límites y ramas parietales y viscerales.
- Describir el retroperitoneo lateral, nombrando sus principales constituyentes.
- Conocer la anatomía del plexo lumbar

Cavidad Abdómino Pélvica

- Cavidad Abdominopélvica

- Plano Promontorio-Suprapúbico

- ABDOMEN / PELVIS

- Contiene:

- Cavidad Peritoneal
 - Retroperitoneo
 - Subperitoneo

Cavidad Peritoneal

Meso Colon Transverso

- Supramesocólica
- Inframesocólica



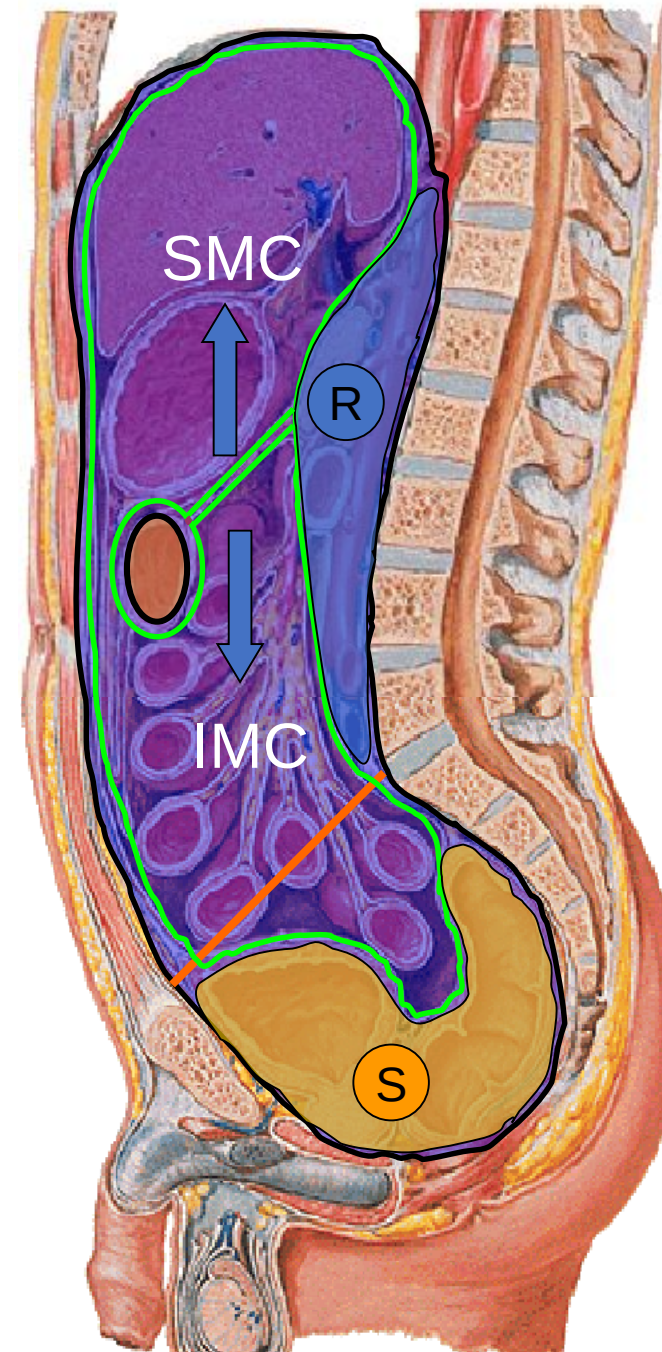

REGIONES RETROPERITONEALES

R. LATERAL

R. LATERAL

RETROPERITONEO MEDIANO

Retroperitoneo mediano

RAMAS PARIETALES

Frénica Inferior: .

Lumbares.

Sacra Mediana

RAMAS VISCERALES

Tronco celiaco.

Suprarrenales medias.

Mesentérica superior.

Renales.

Gonadales.

Mesentérica inferior.



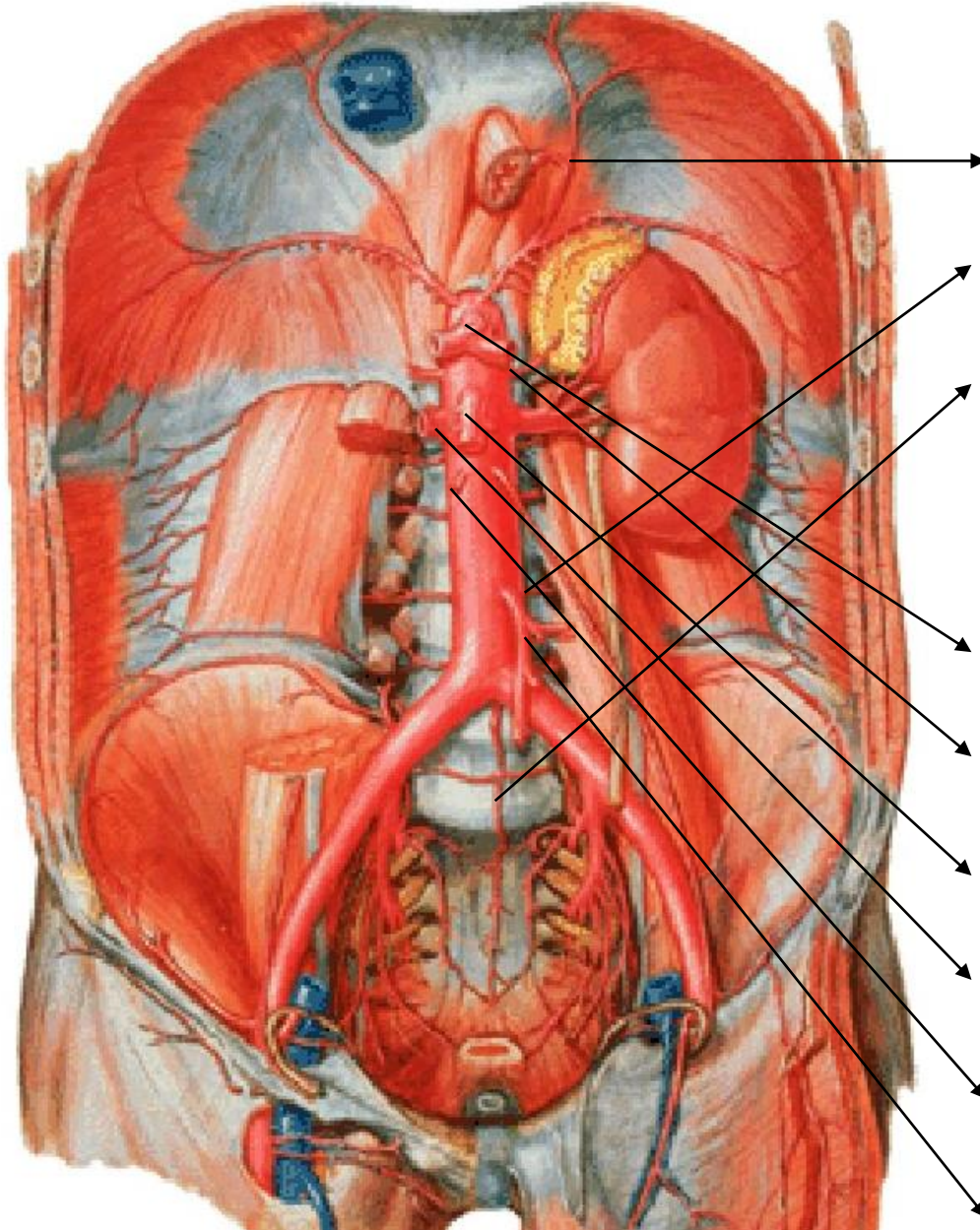

Plexo Lumbar (L1-L4)

- N. Subcostal (T12)
- N. Iliohipogástrico
- N. Ilioinguinal
- N. N. Genitofemoral
- N. Cutáneo femoral lat.
- N. Femoral
- N. Obturador
- T. Lumbosacro (Aporte de L4)



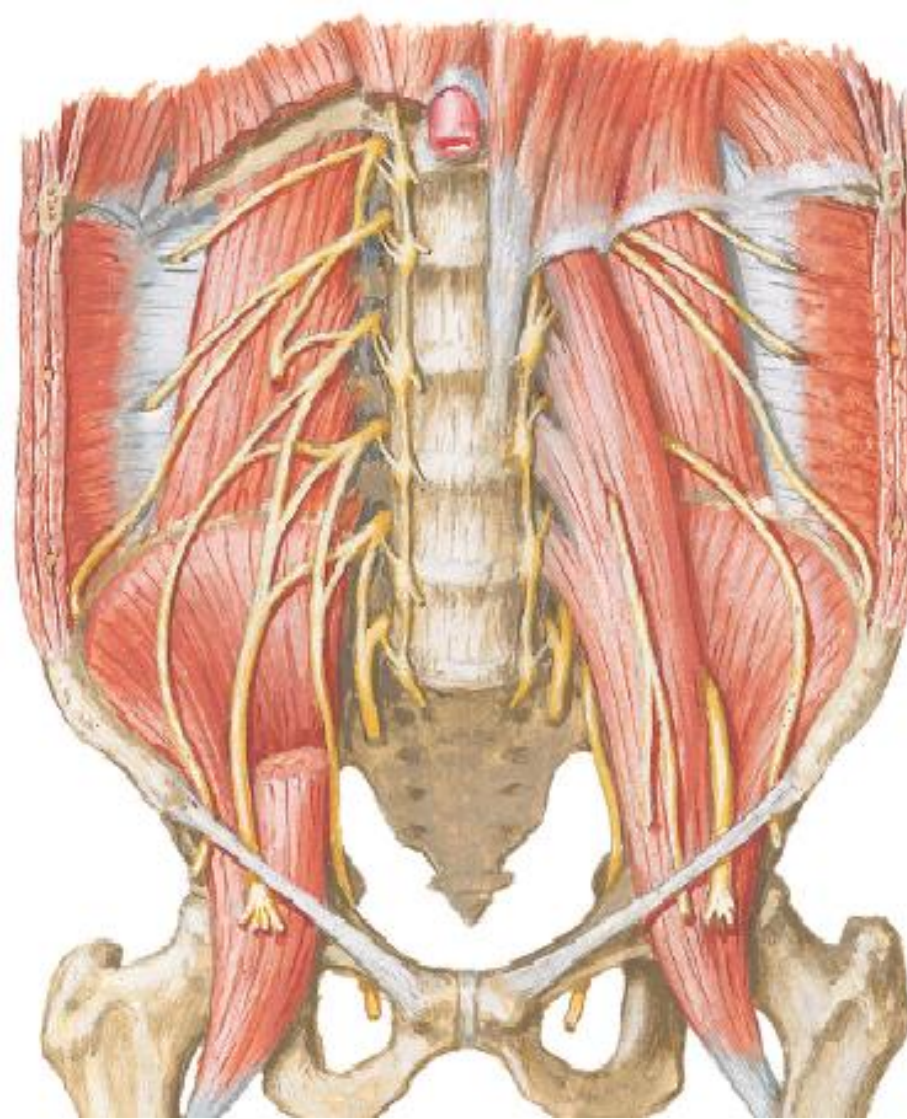

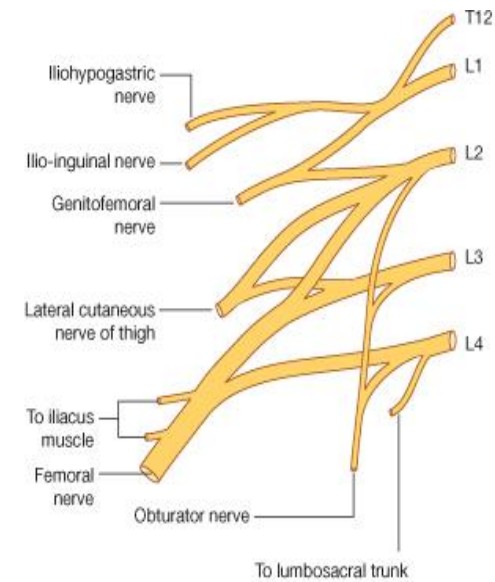

Retroperitoneo mediano

- Vena Cava Inferior
 - Afluentes
 - Venas iliaca comunes
 - Venas gonadales
(excepción en la izquierda)
 - Venas Renales
 - Venas frénicas inferiores
 - Venas hepáticas



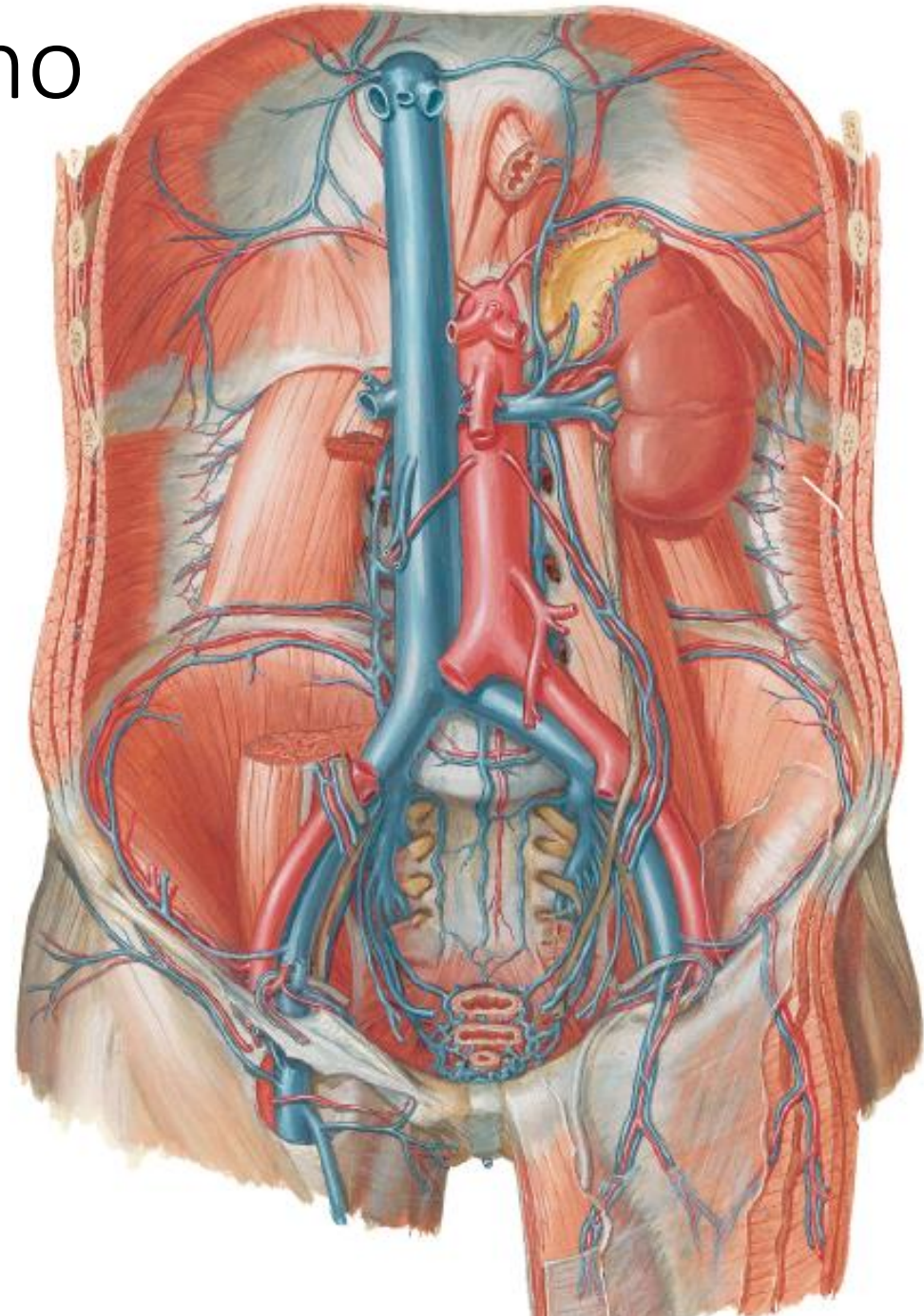

Inervación Autónoma

- Ganglios celiacos
- Ganglios mesentéricos
- Plexo hipogástrico superior
- Nervios hipogástricos
- Plexo hipogástrico inferior



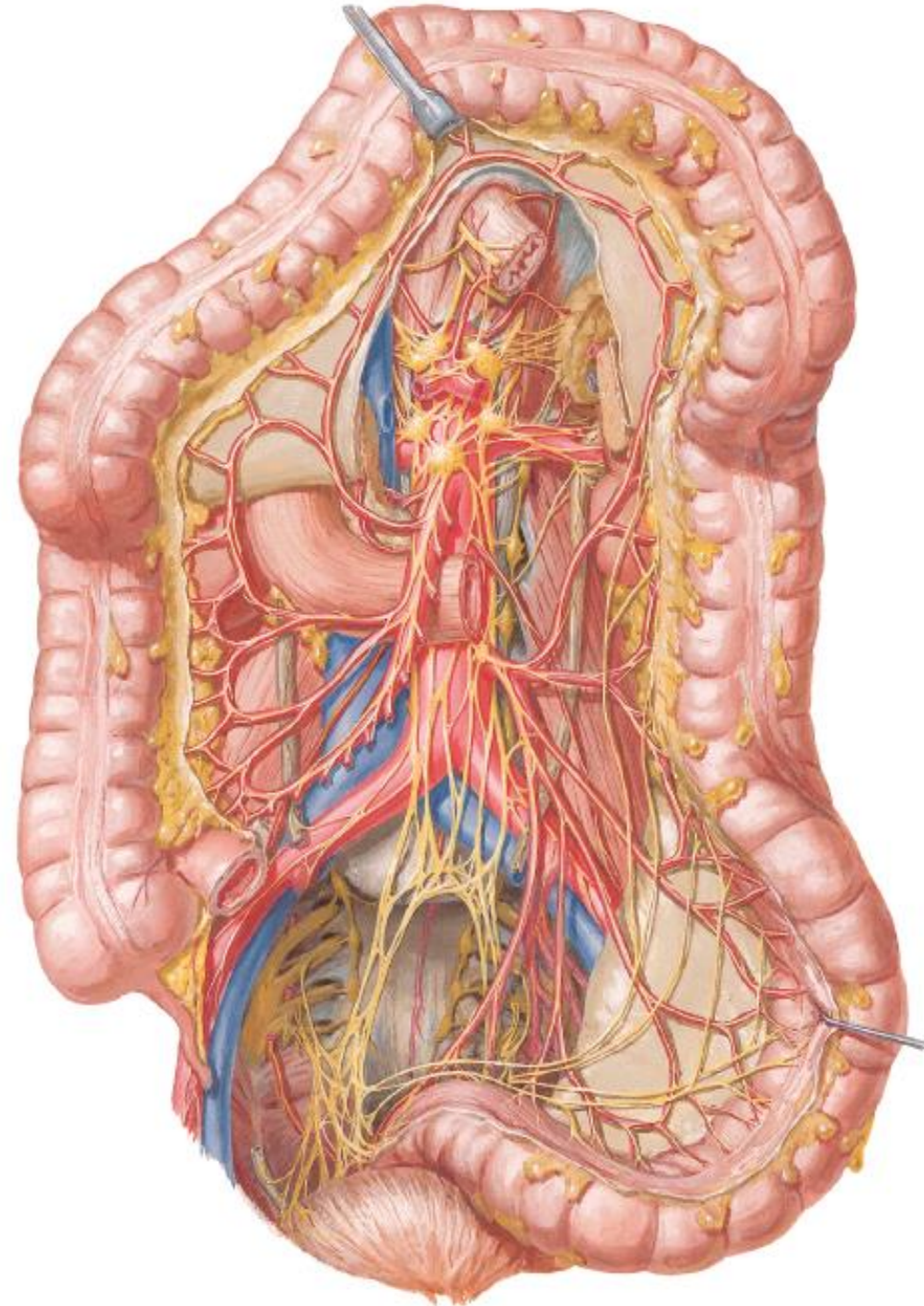

Retroperitoneo lateral

- Glándulas suprarrenales
- Riñones
- Vías Urinarias
- Plexo Lumbar



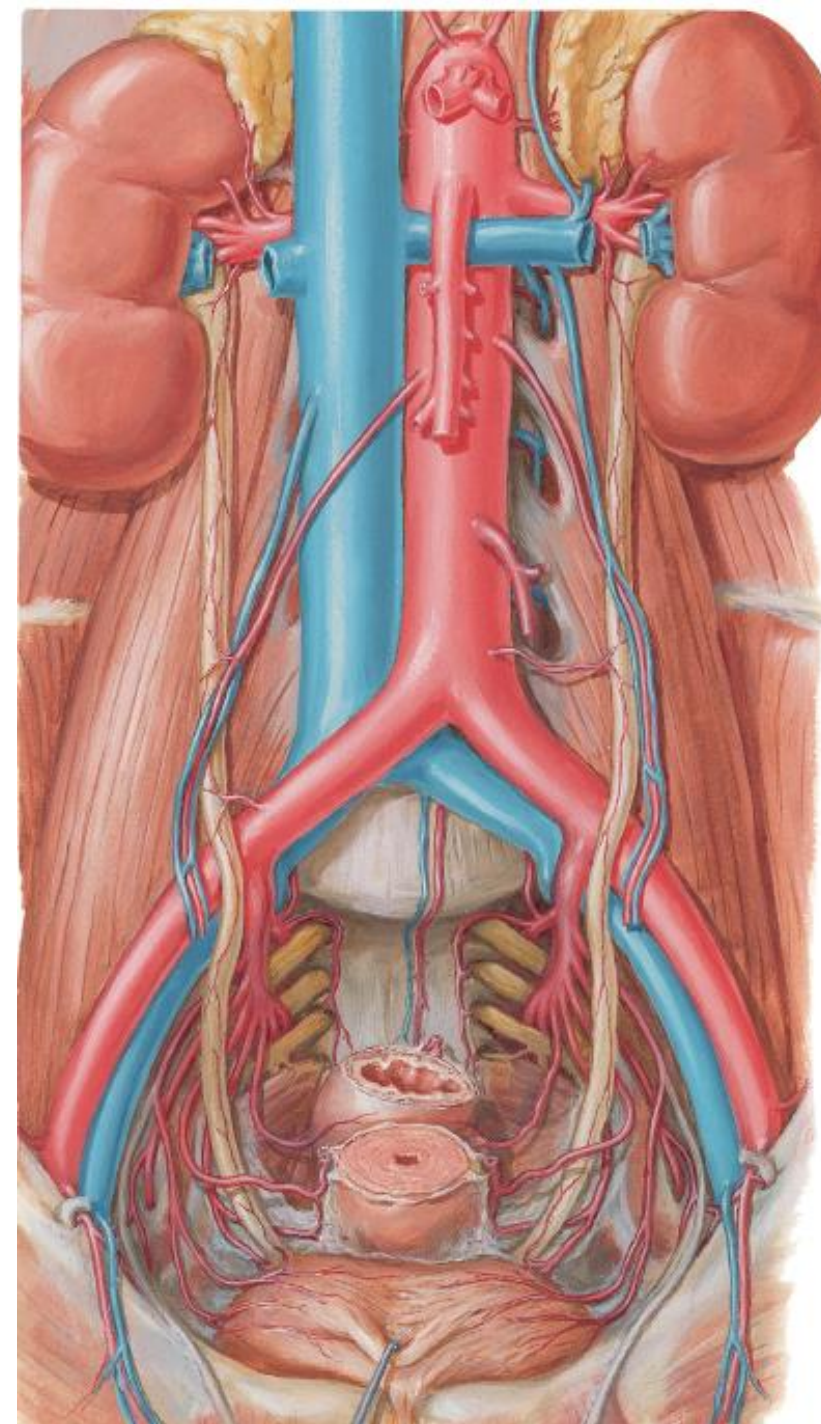

Gl. Suprarenales

Fascia Renal

Fascia Interrenorenal

Grasa Pararenal

Grasa Perirenal

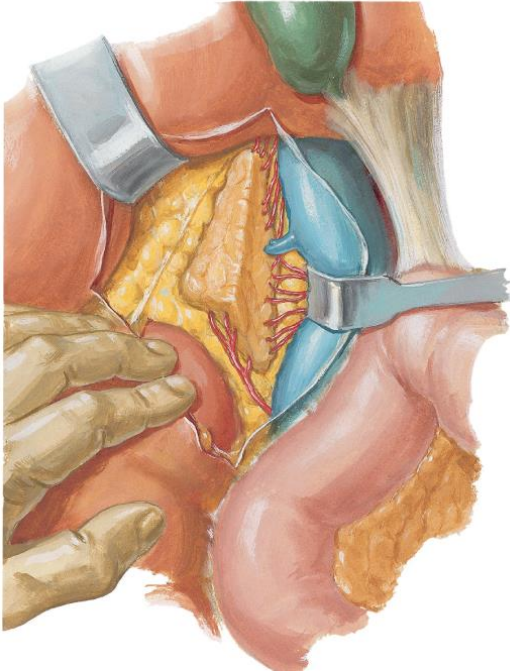

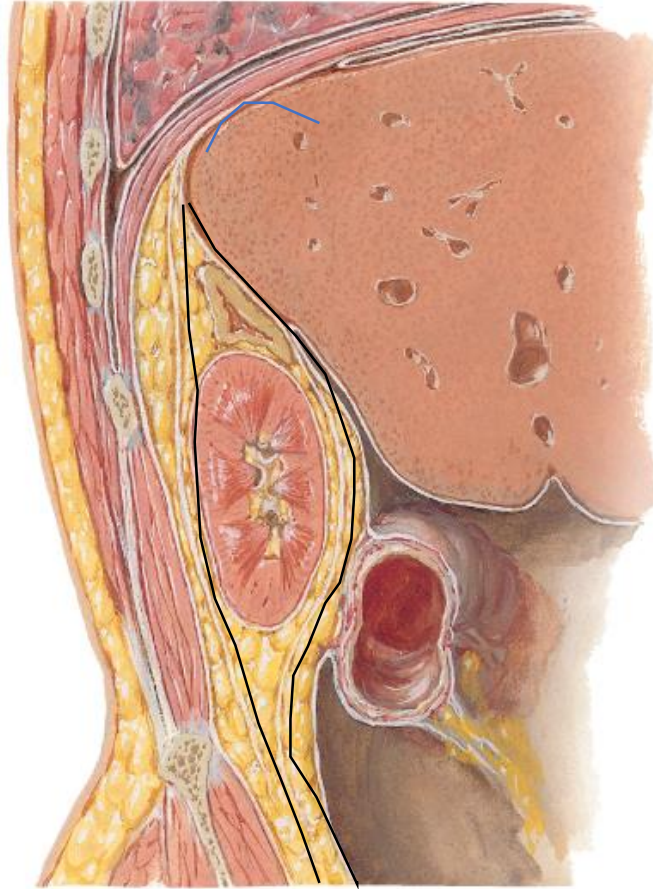

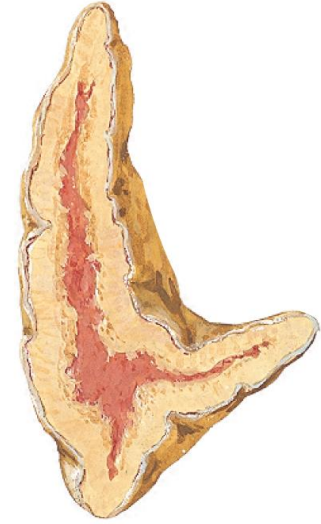

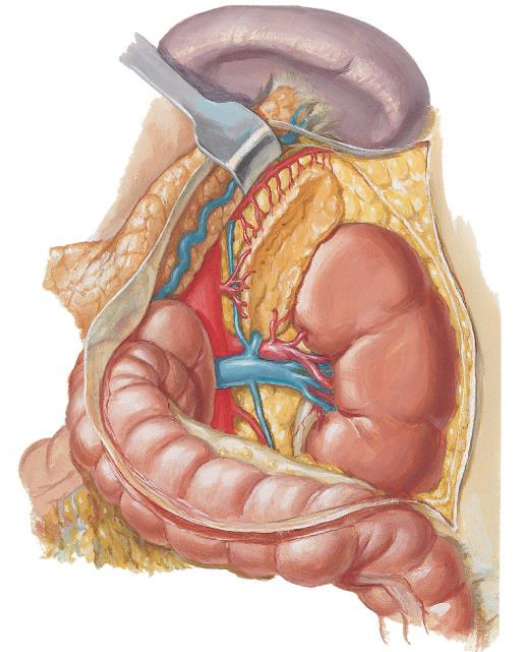

Topografía renal

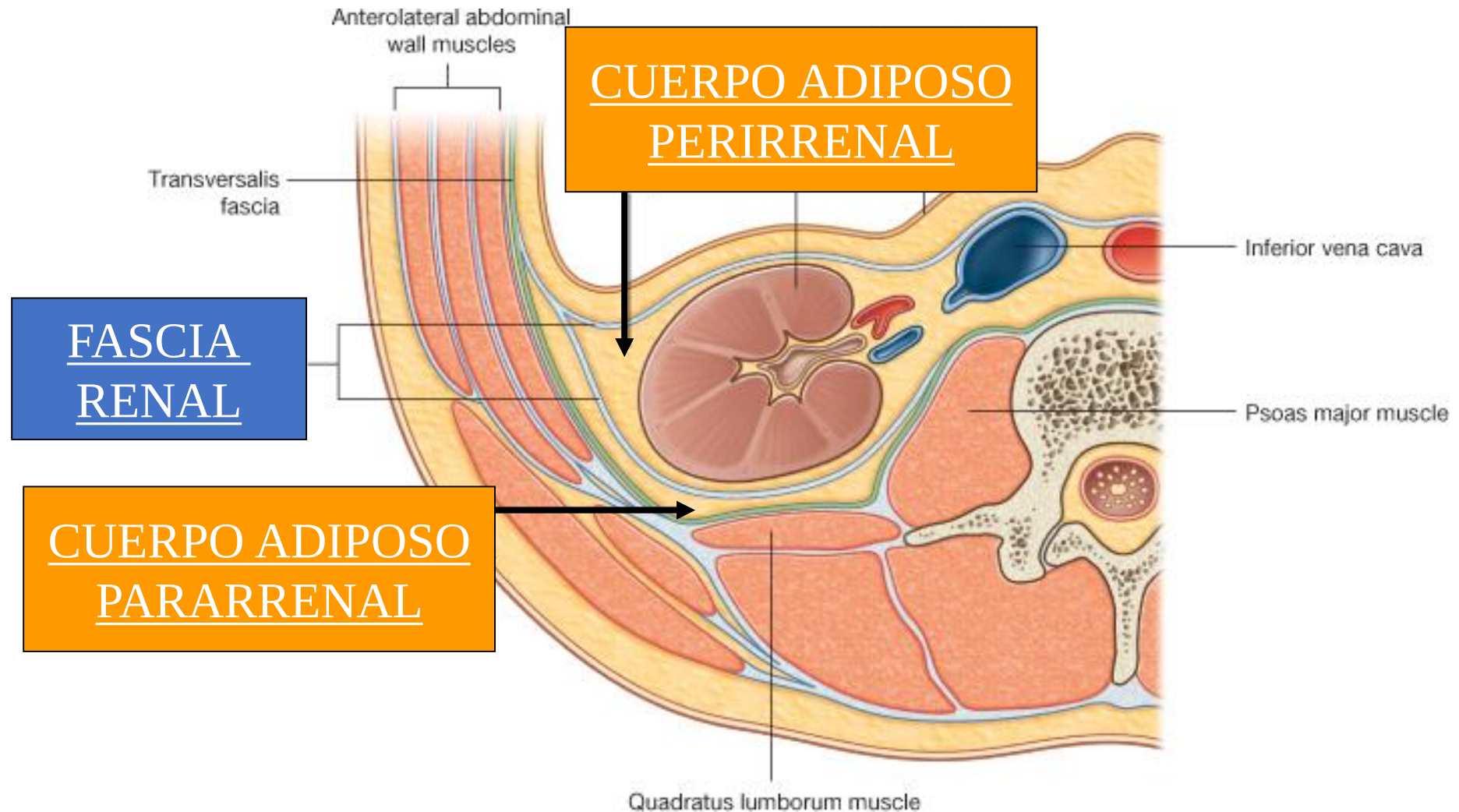

Riñones

1. Cápsula renal
2. Pirámides renales
3. Columnas renales
4. Papila renal
5. Seno renal (con grasa del S.R)
6. Polos
7. Corteza renal
8. Pedículo (VAP)
9. Cálices mayores
10. Cálices menores
11. Pelvis renal
12. Estrechamiento pieloureteral

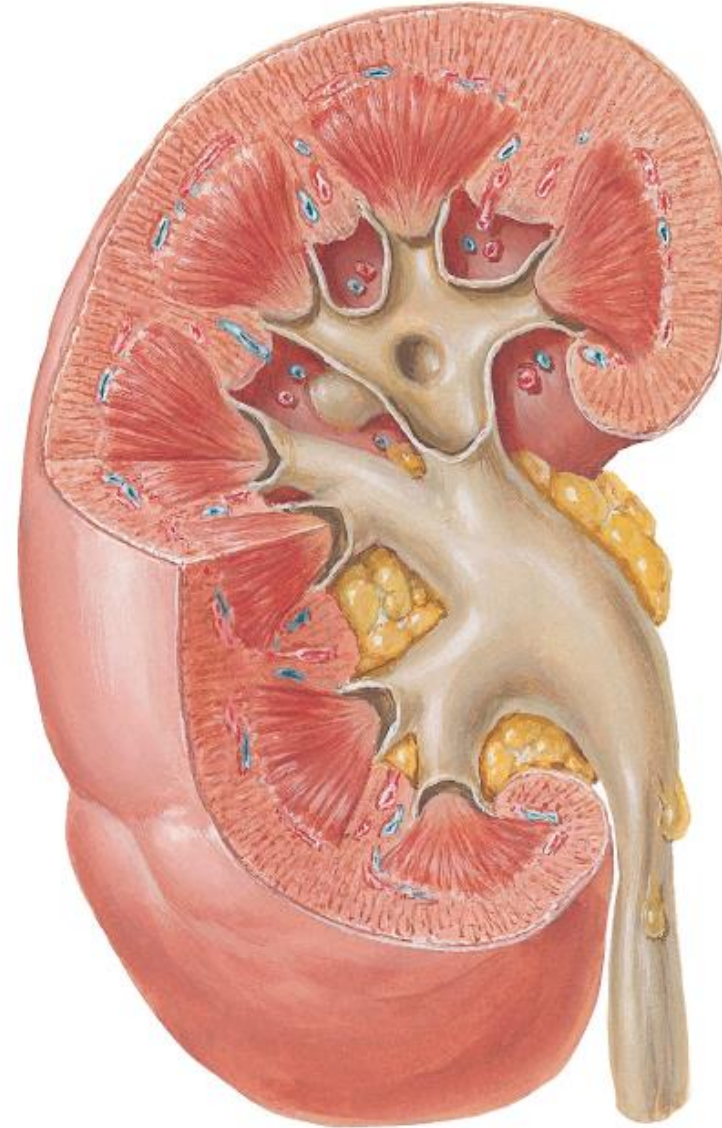

Pedículo Renal

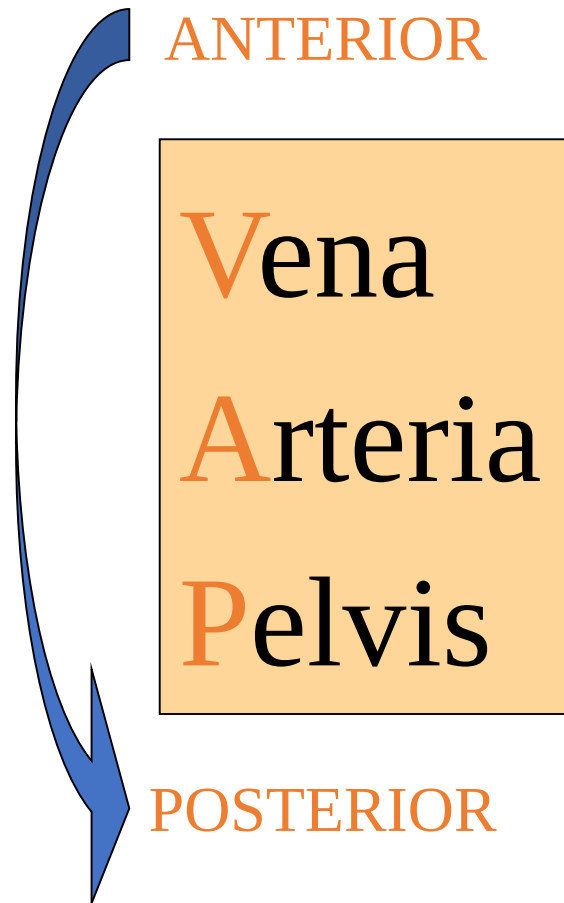

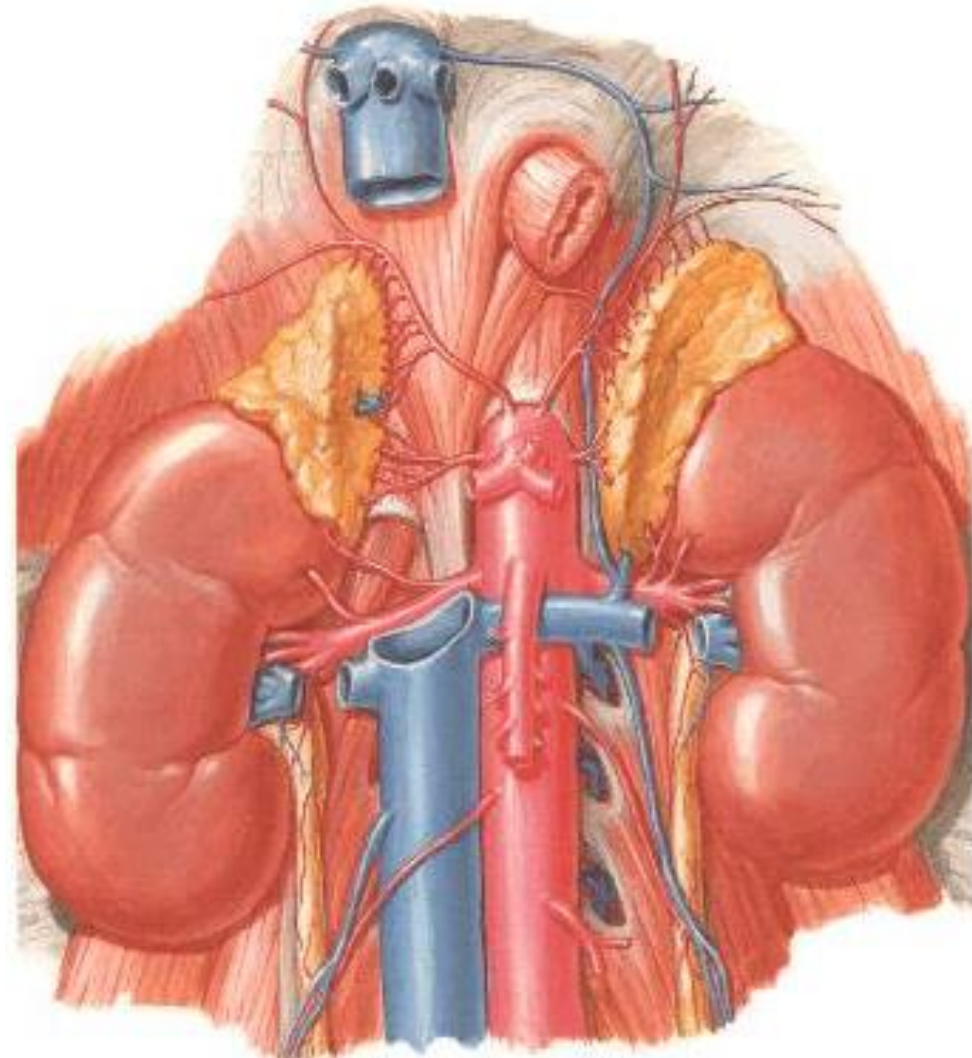

CONSIDERACIONES GENERALES

- Retroperitoneales
- Parevertebrales
- Toracoabdominales

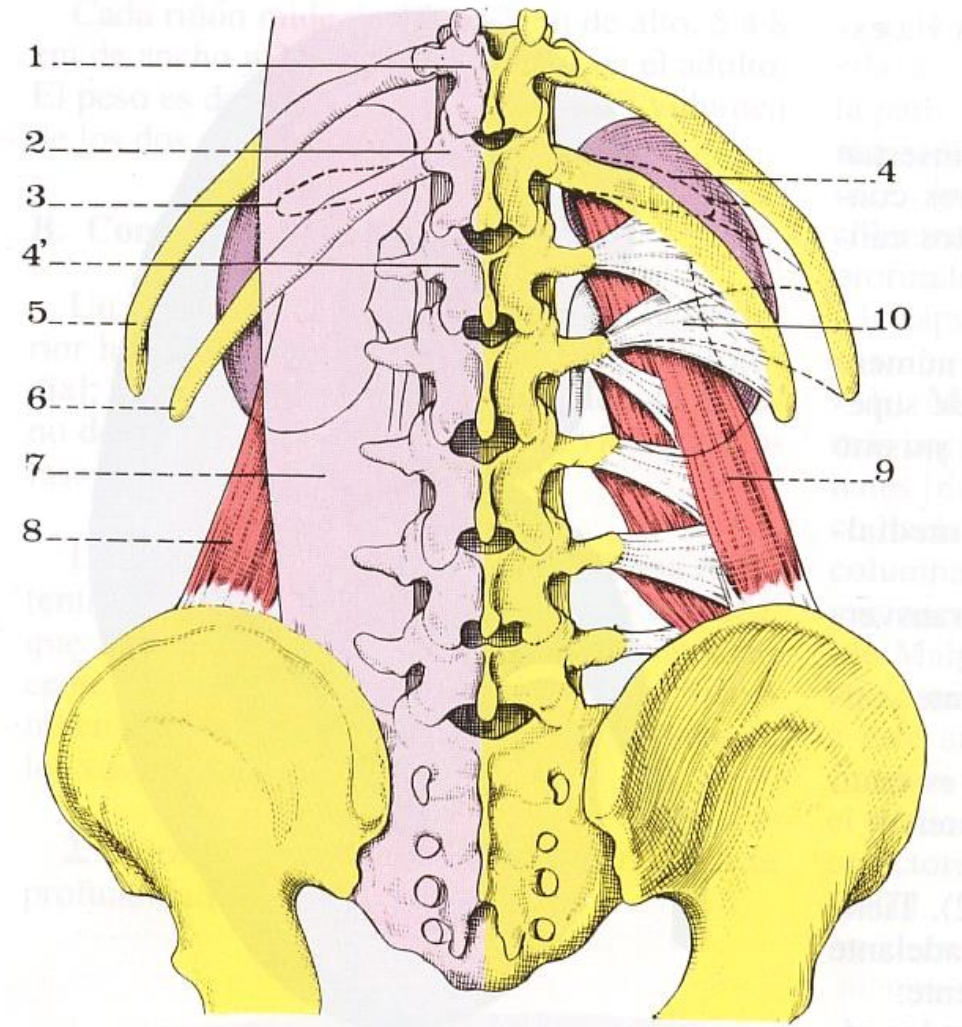

Relaciones Renales



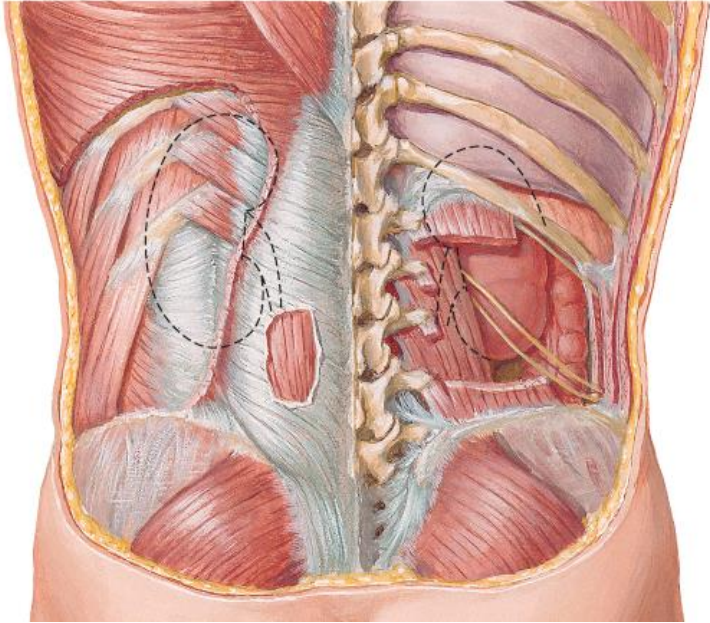

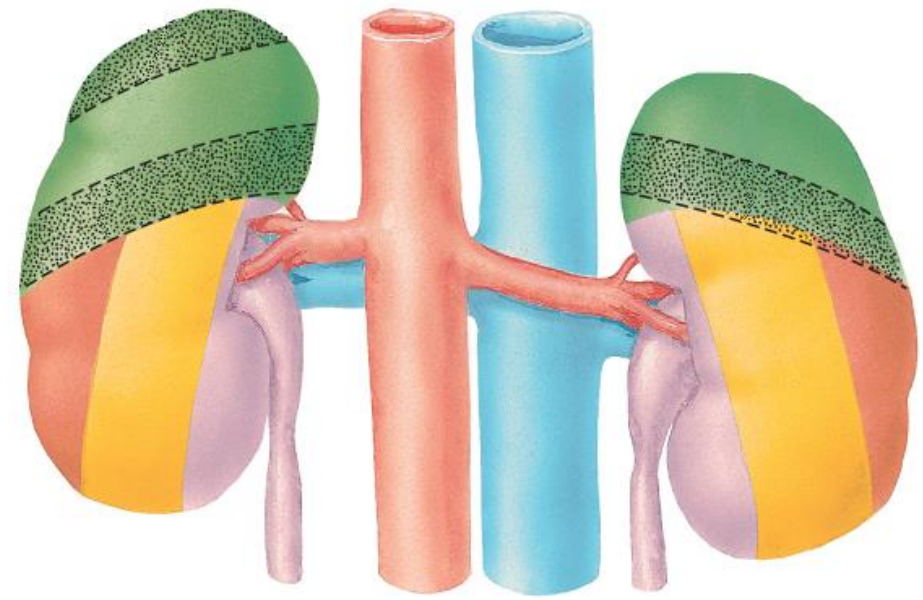

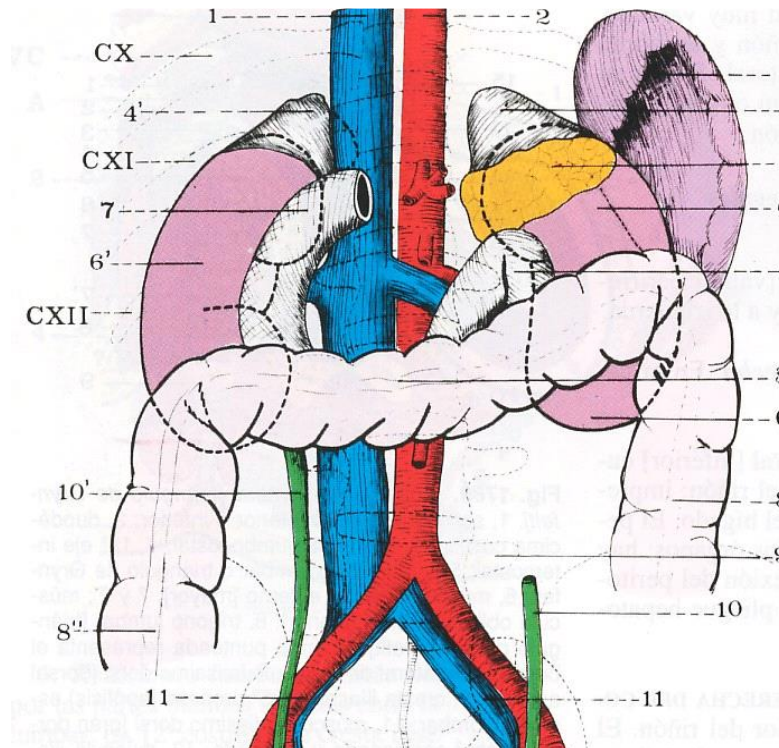

Ureter

- Porciones (Husos)
 - Lumbar
 - Pélvica
- Estrechamientos
 - Pieloureteral
 - Iliaco
 - Intramural
- Relaciones



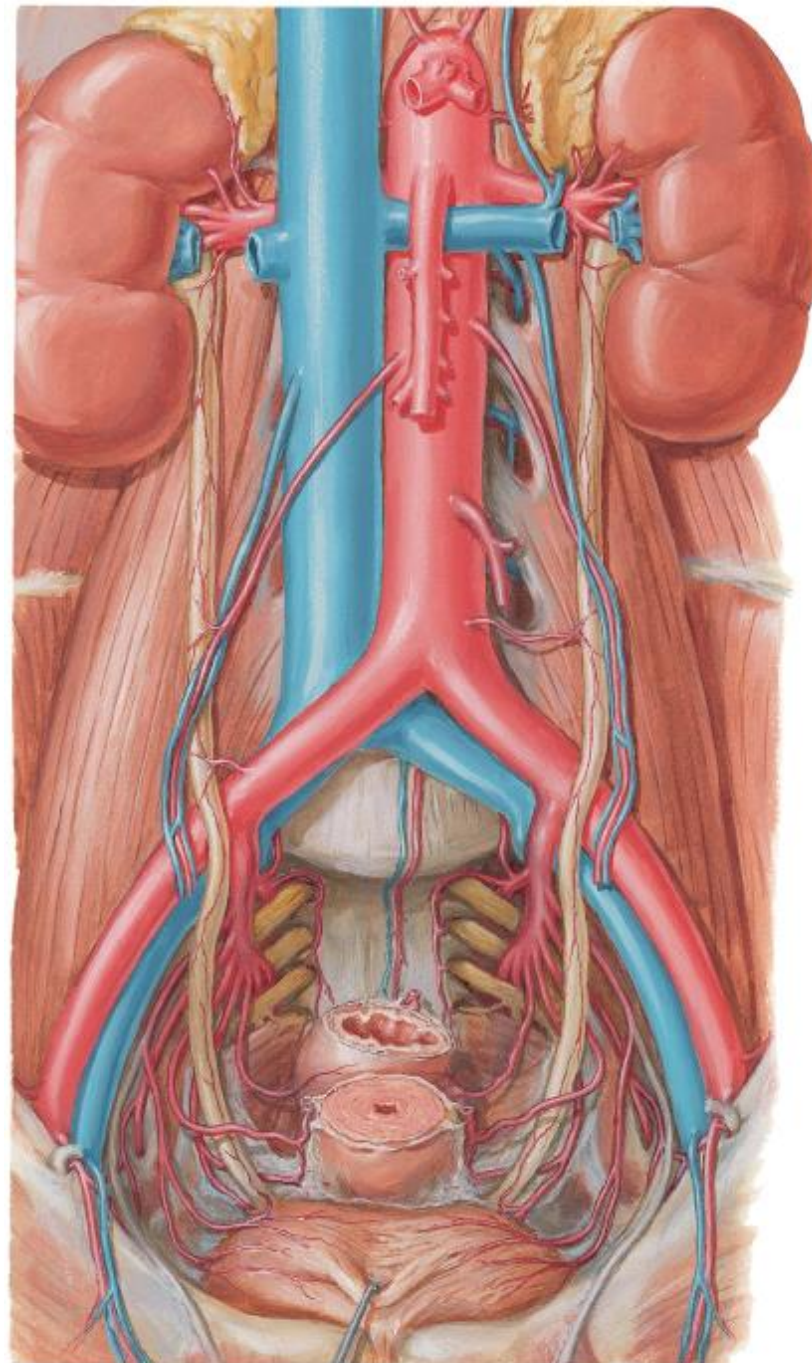

Referencias Bibliográficas

- DRAKE, R. *Anatomía para estudiantes*. Elsevier, España, 1ra Edición, 2005.
- ROUVIER, H *Anatomía Humana*. Ed. Elsevier, 11va Ed. España, 2005.