

Departamento
de Anatomía y Medicina Legal

FACULTAD DE MEDICINA
UNIVERSIDAD DE CHILE

Músculos de Cuello

TM Gustavo Moreno



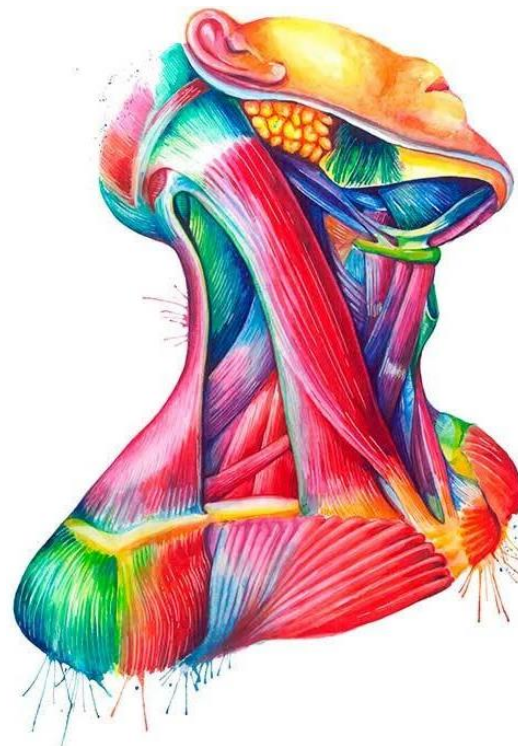

Cuello



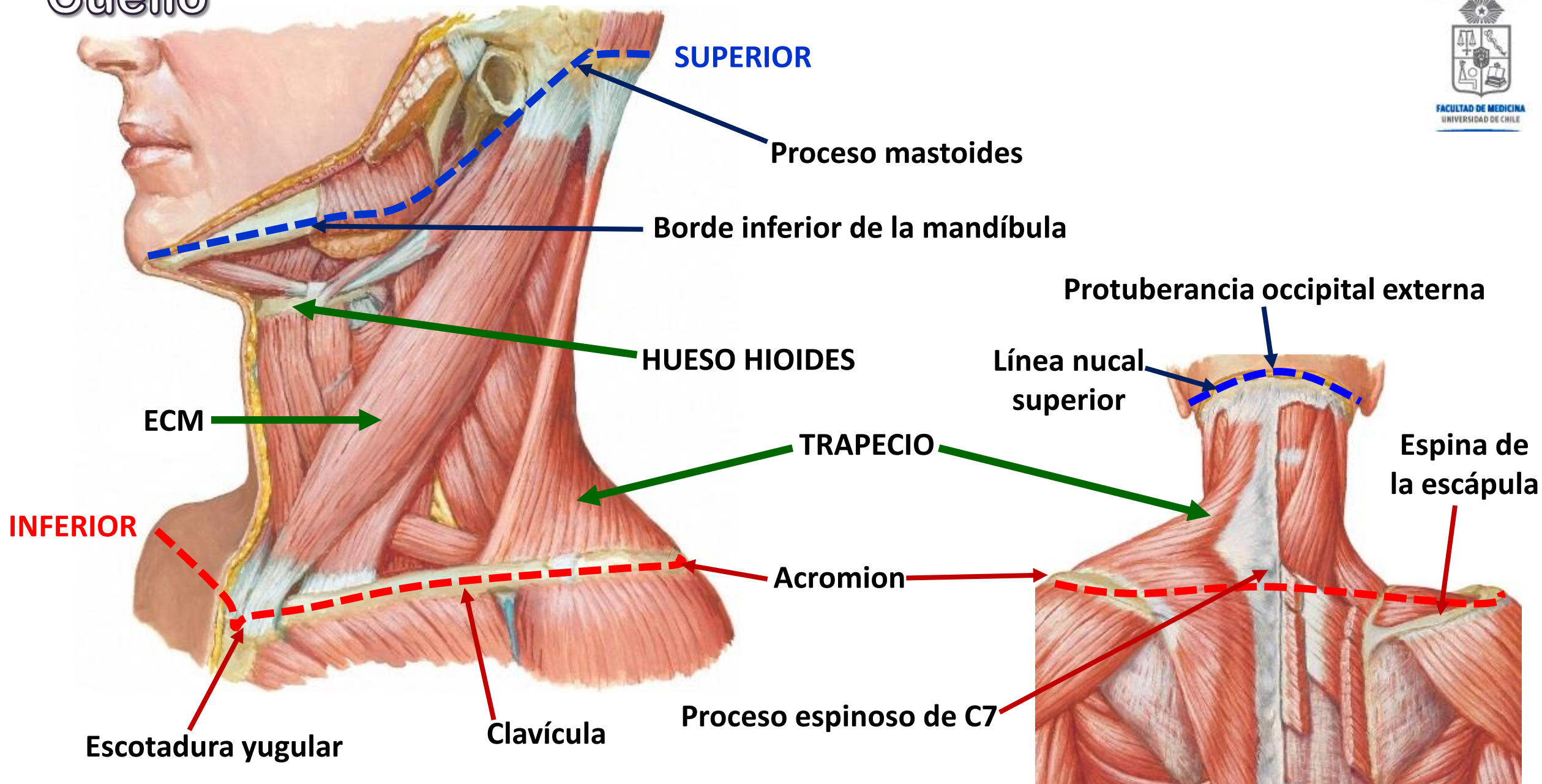

Regiones Cervicales

ANTERIOR

Borde inf. de la mandíbula

Borde ant. del ECM

Línea media

ESTERNOCLEIDOMASTOIDEO

Borde ant. del ECM

Borde post. del ECM

LATERAL

Borde post. del ECM

Borde del trapecio

POSTERIOR

Bordes del trapecio



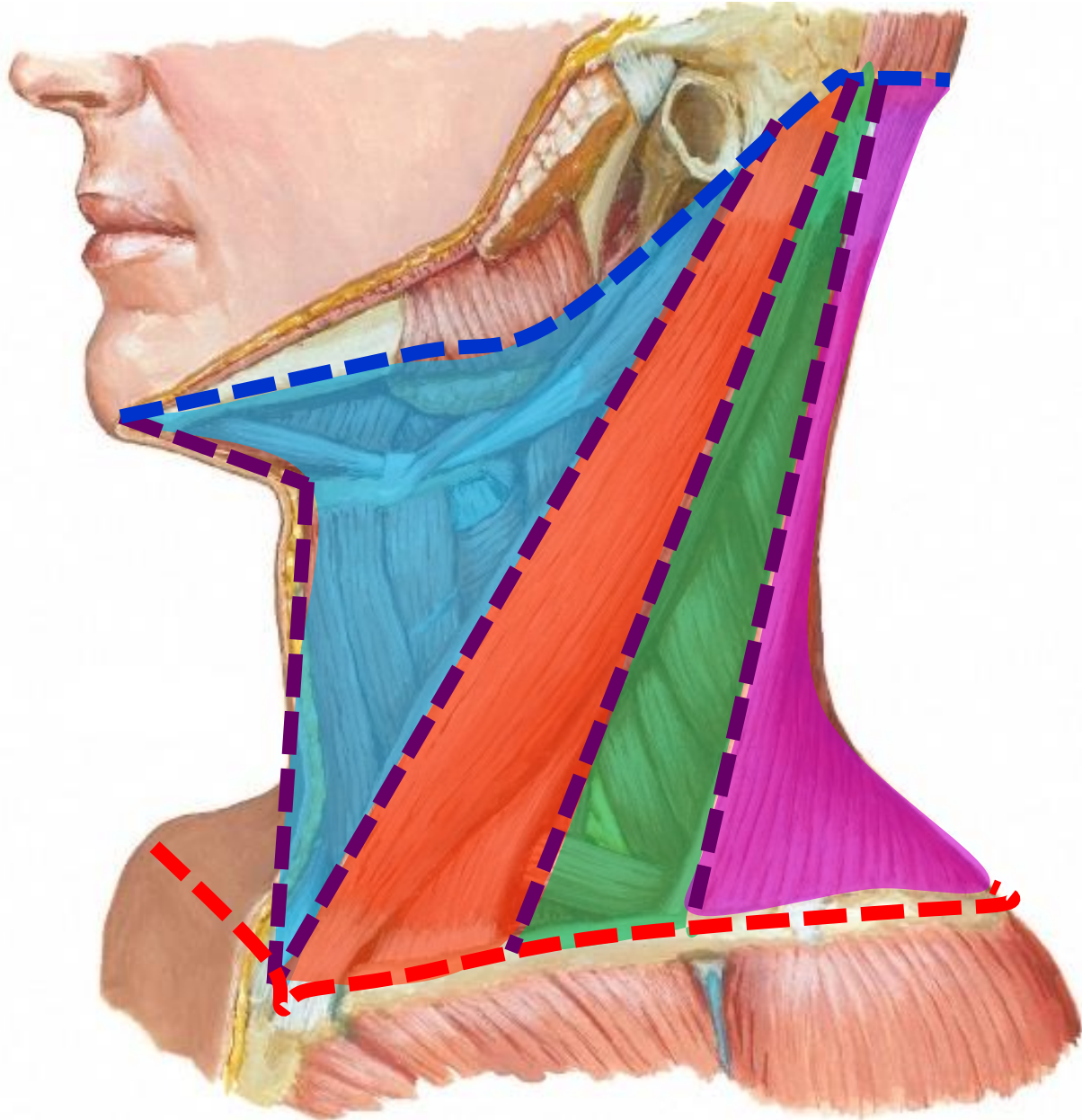

Fascia Cervical

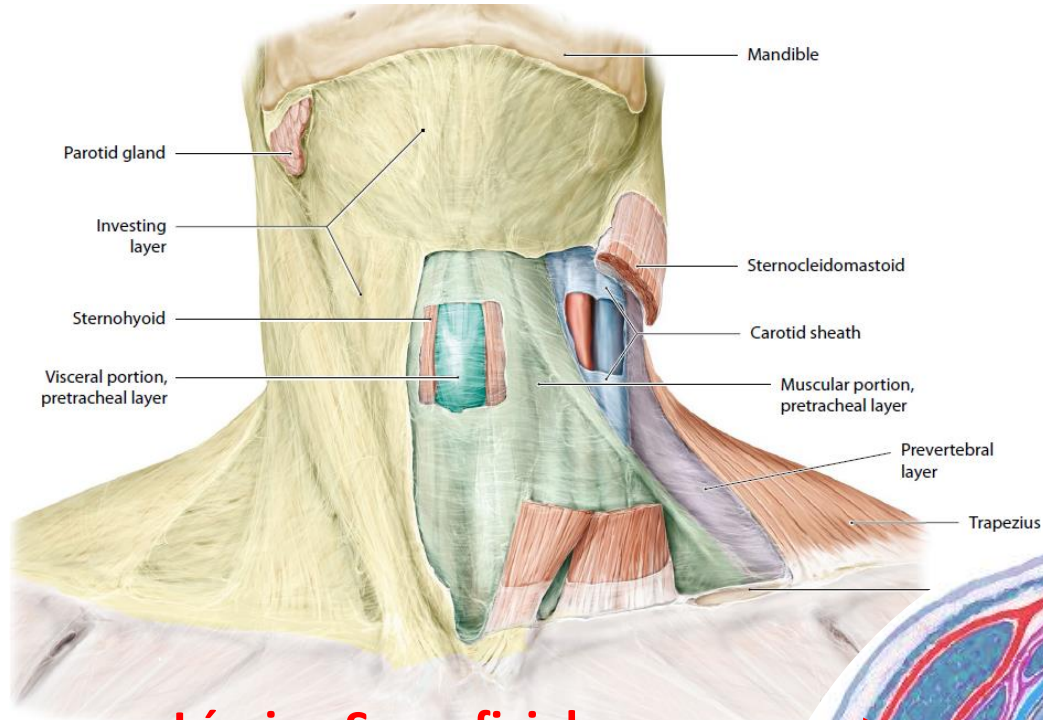

Lámina Pretraqueal

Hoja muscular

Hoja visceral

Lámina Superficial

Vaina Carotidea

Lámina Prevertebral



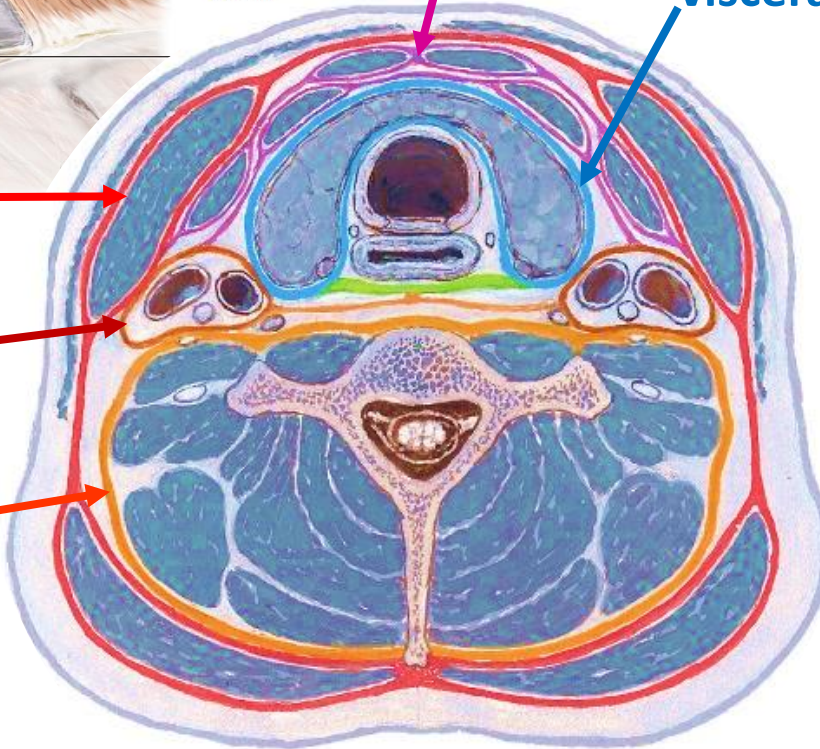

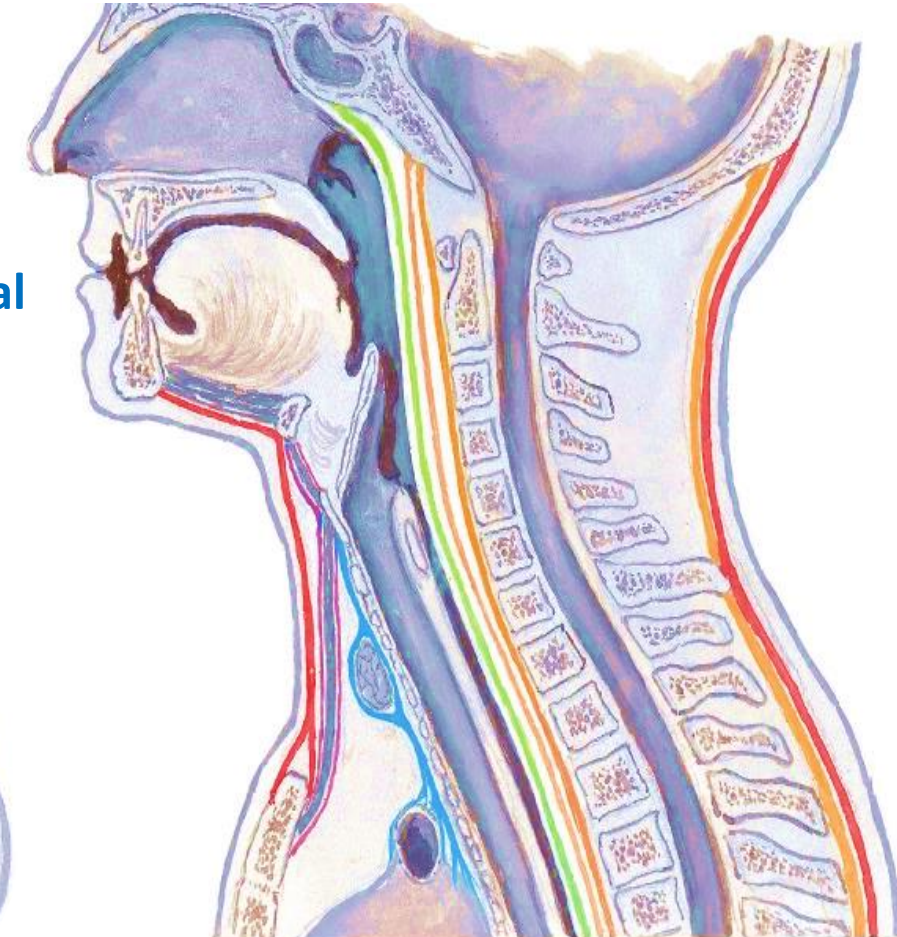

Fascia Cervical



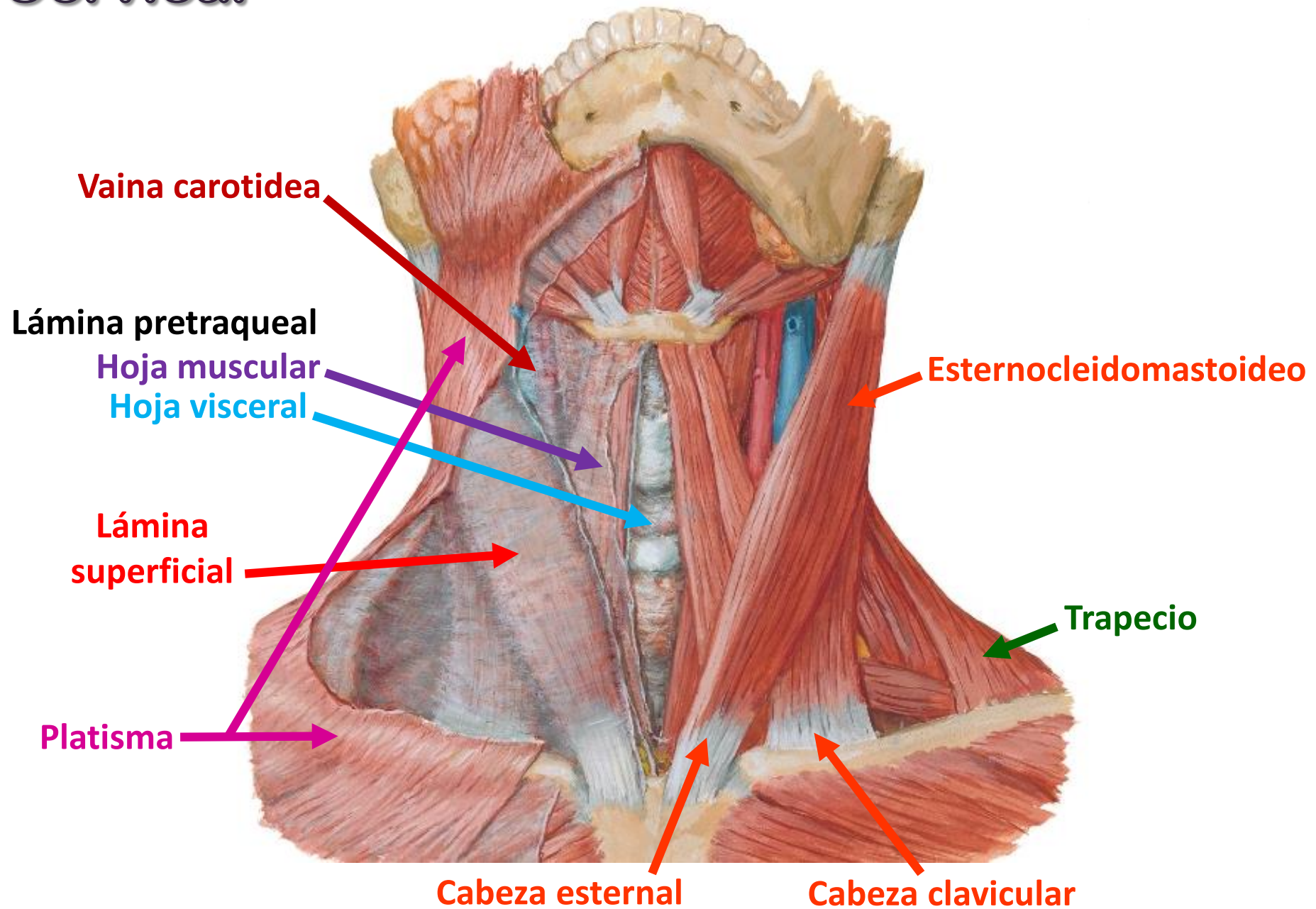

Miología Cervical

SUPRAHIOIDEOS

V. ant. digástrico

Estilohioideo

V. post. digástrico

Hueso Hioides

V. sup. omohioideo

V. inf. omohioideo

INFRAHIOIDEOS

Esternohioideo

Geniohioideo

Milohioideo

Tirohioideo

Esternotiroideo



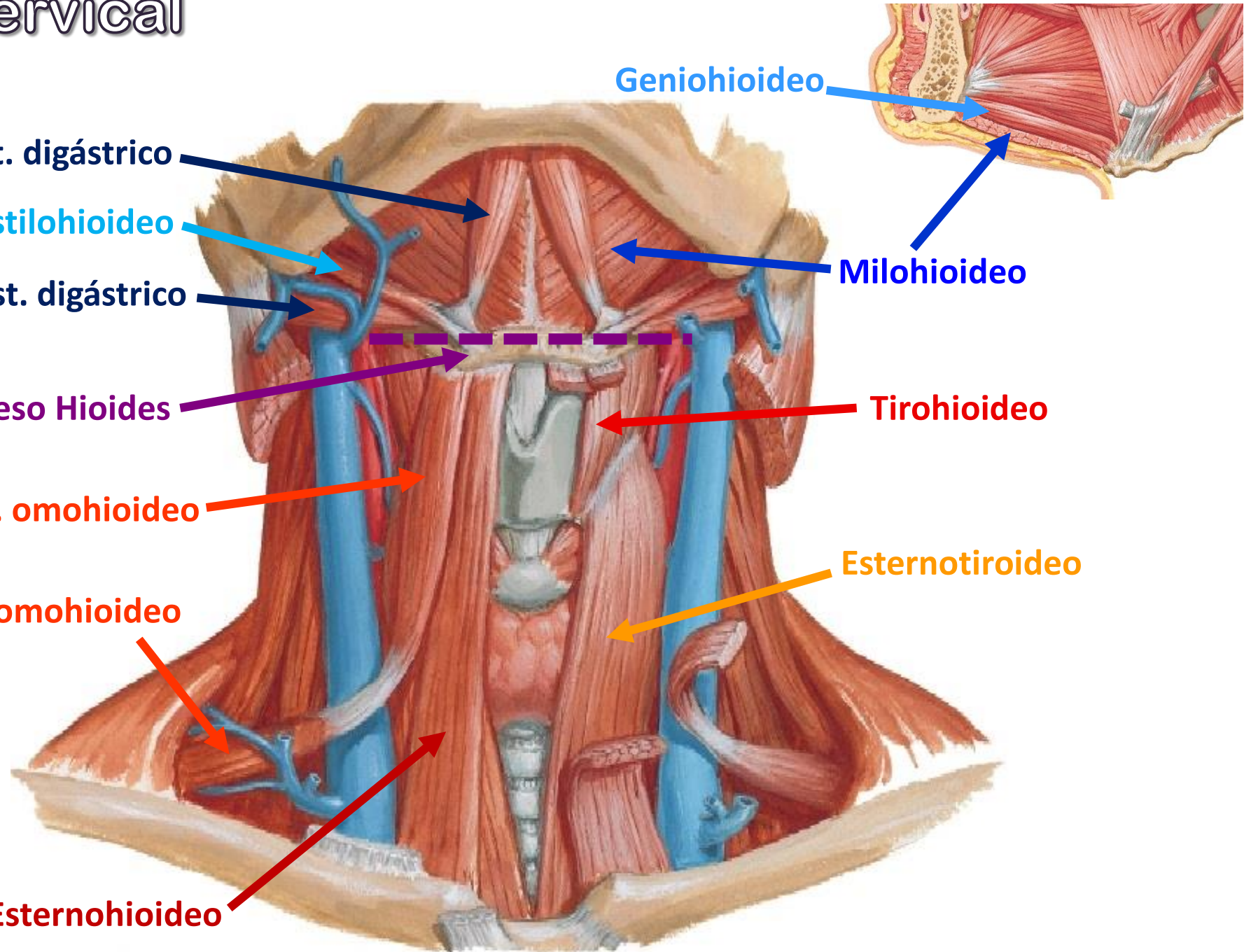

Miología Cervical



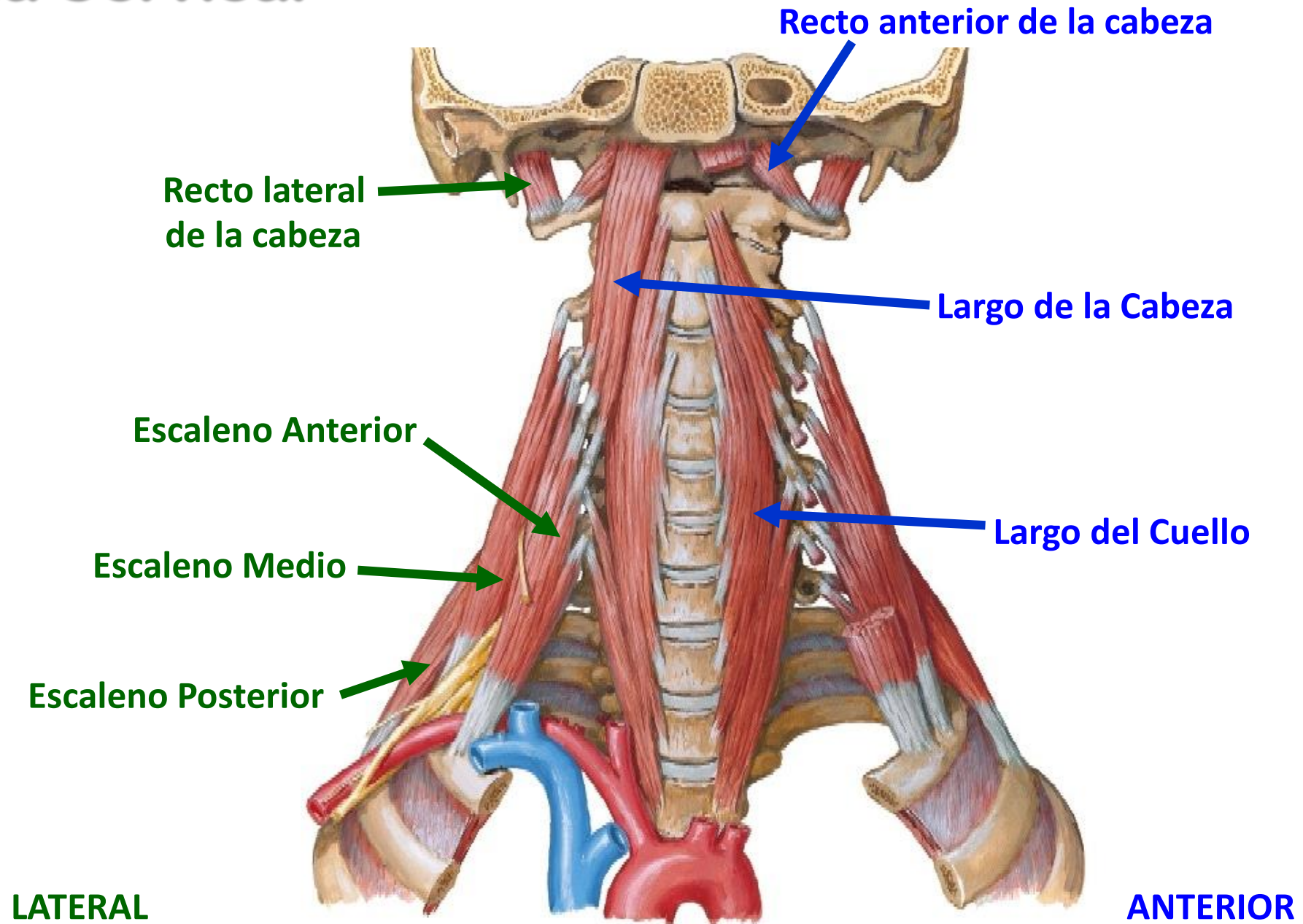

Miología Cervical



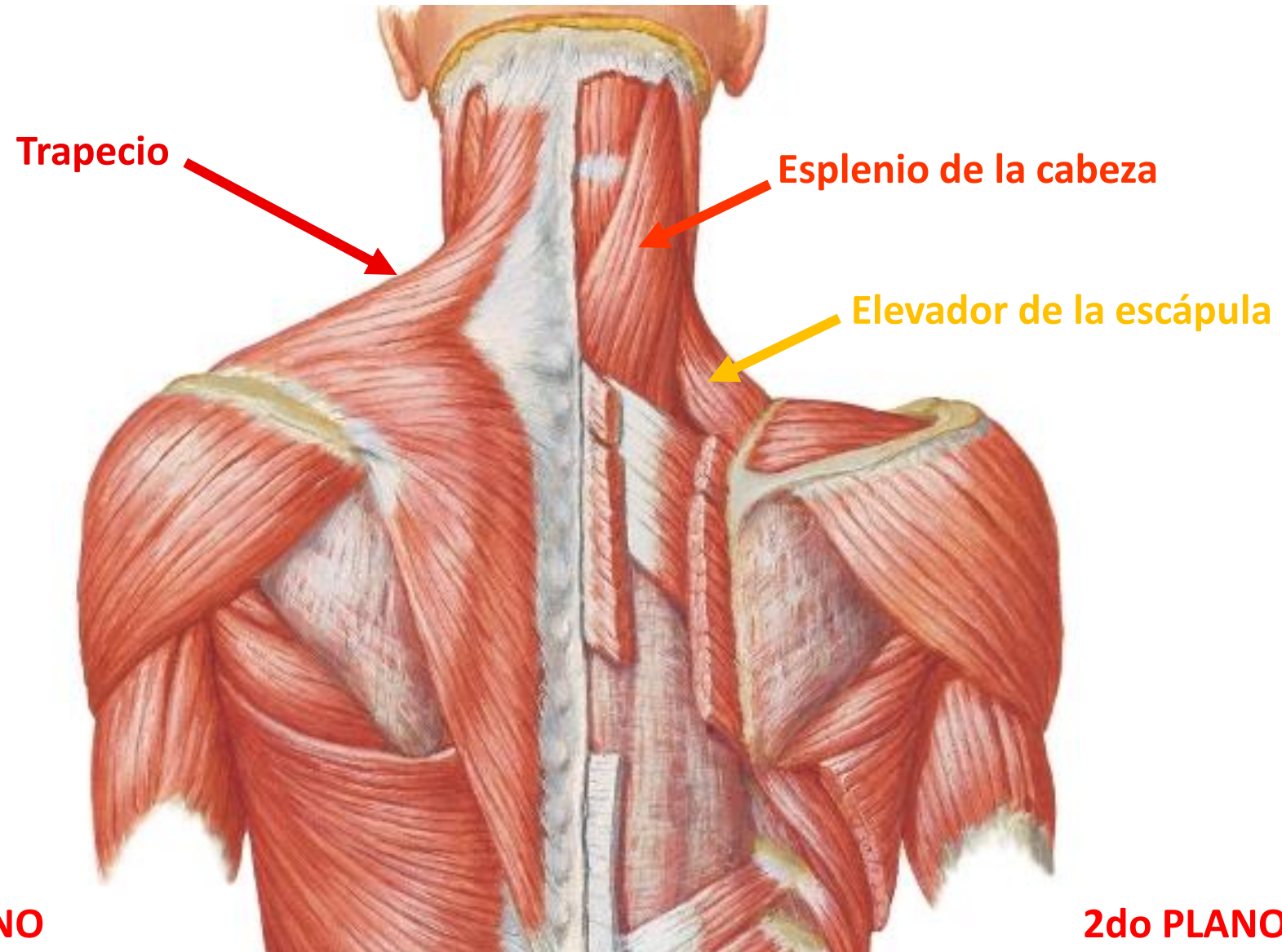

Miología Cervical



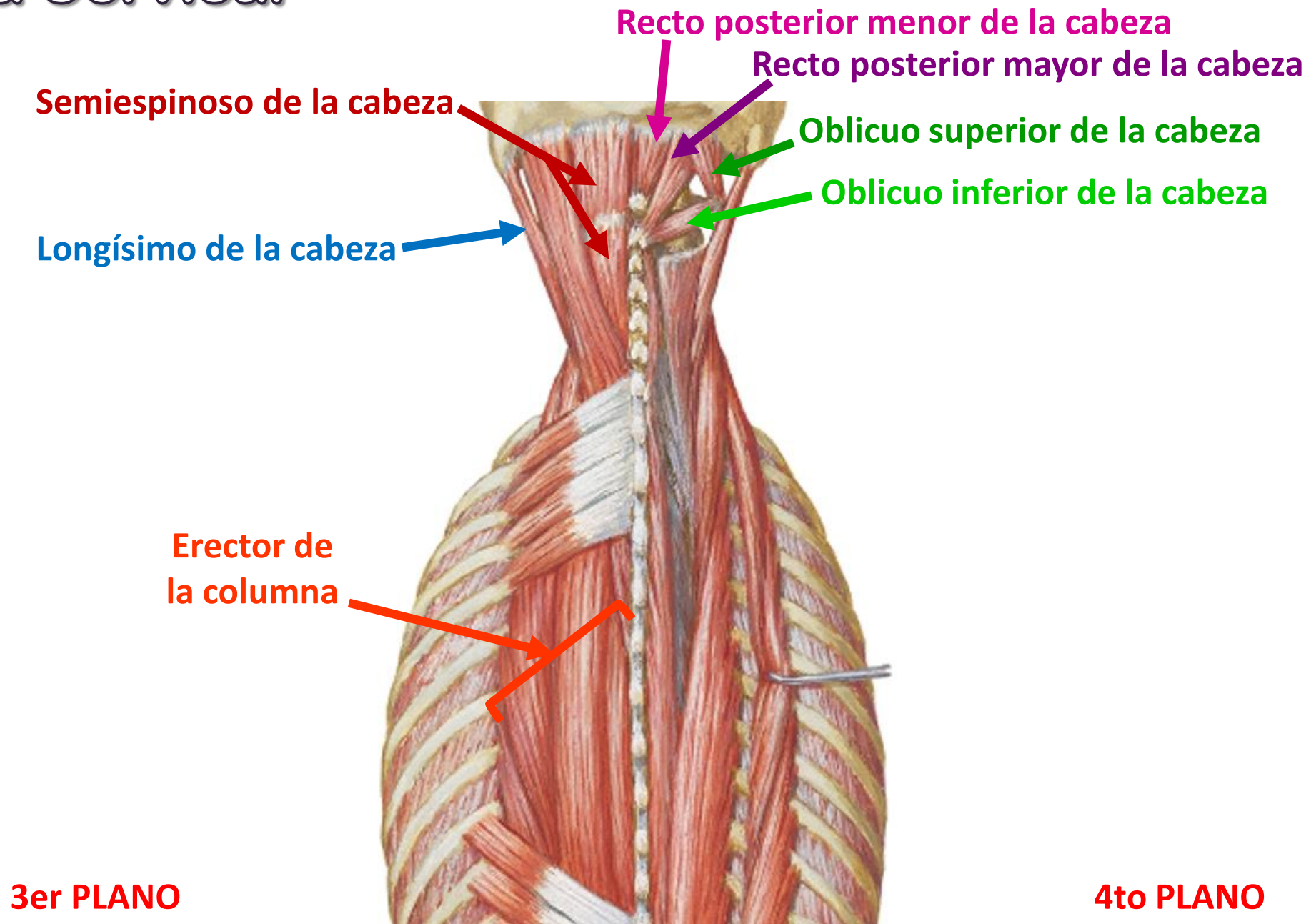

Vascularización



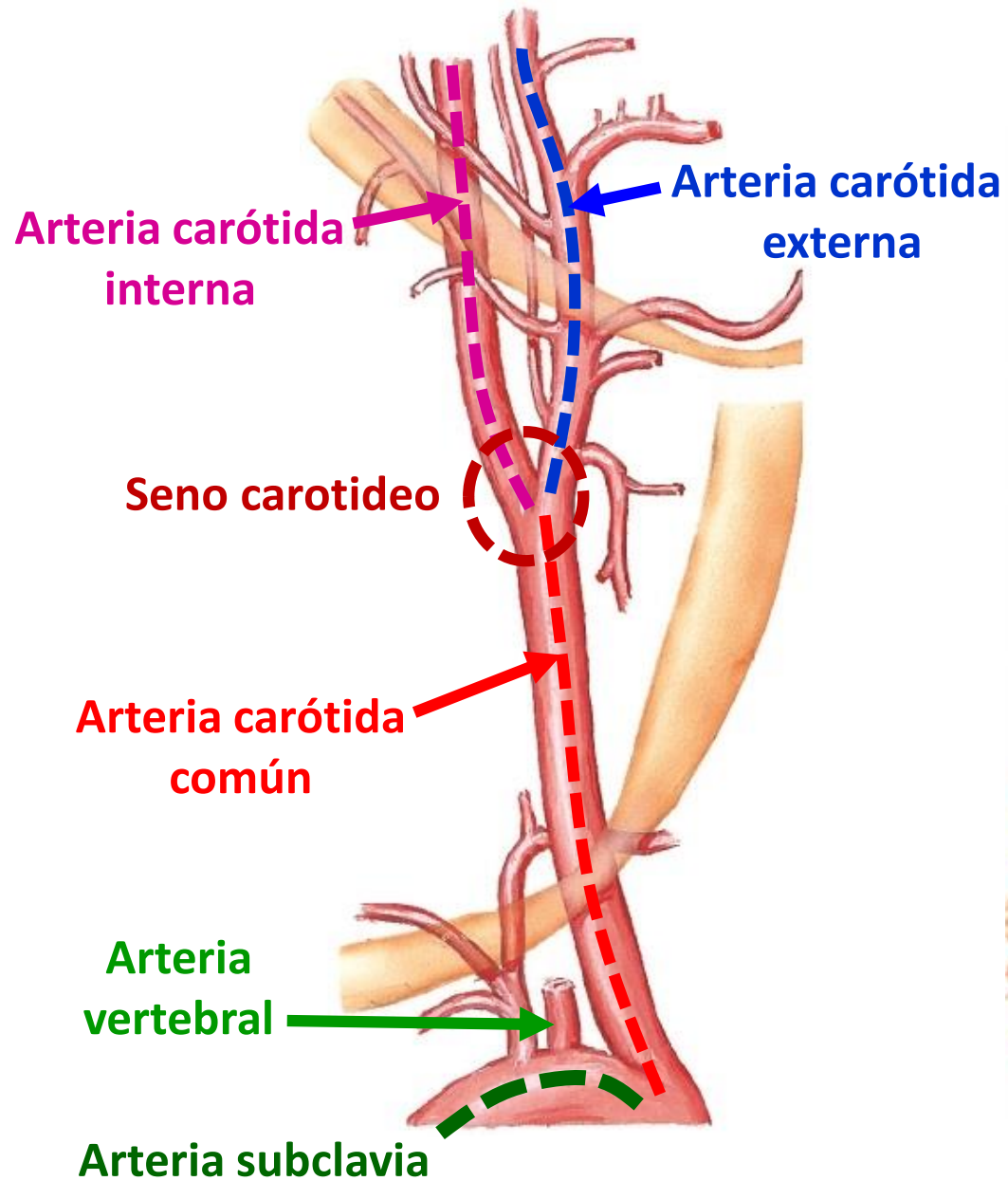

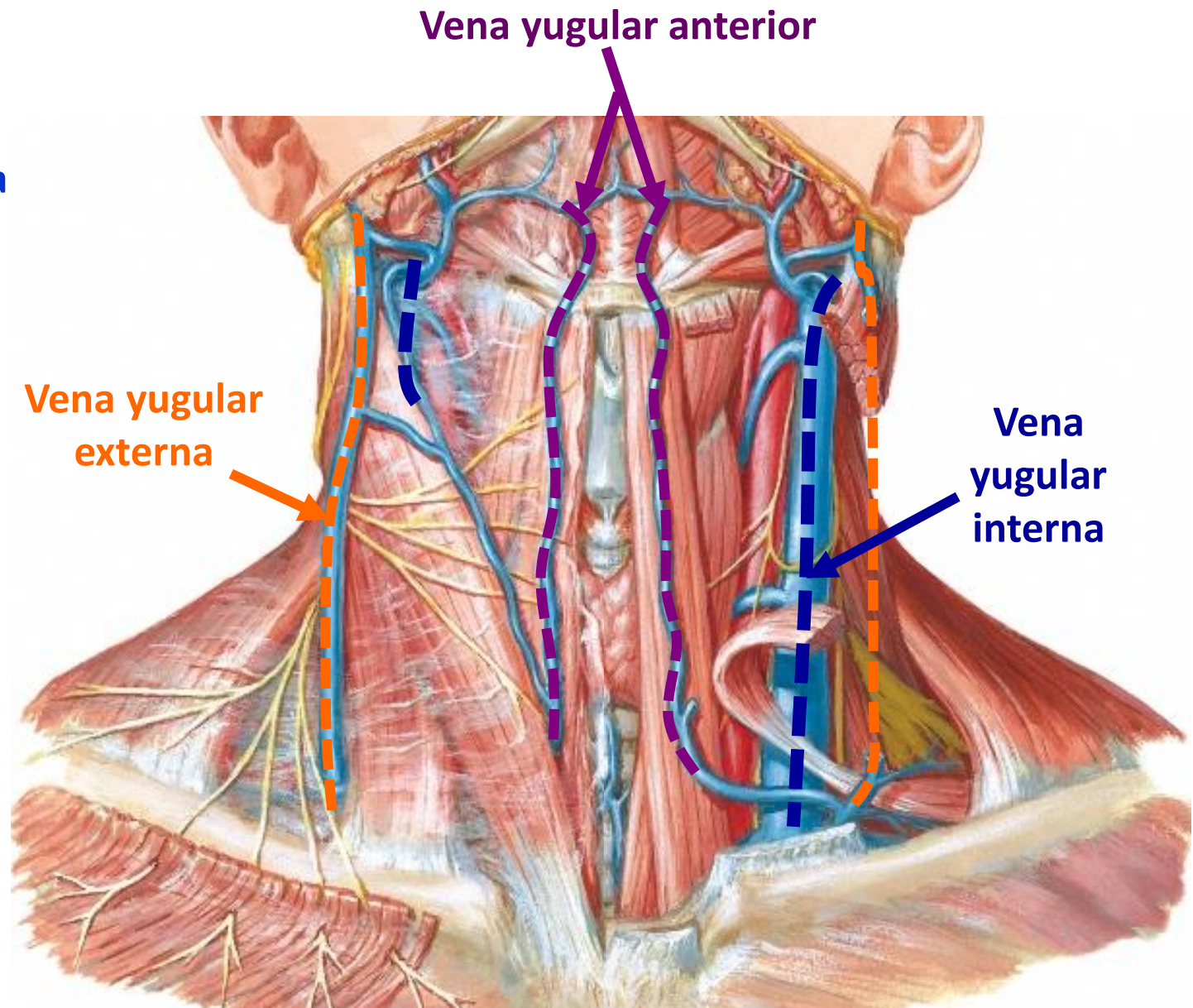

Región Anterior

SUBMENTAL

V. ant. del digástrico
Hueso hioides
Línea media

MUSCULAR

V. sup. del omohioideo
Borde ant. del ECM
Línea media

SUBMANDIBULAR

Vientres del digástrico
Borde inf. de mandíbula

CAROTIDEO

V. post. del digástrico
V. sup. del omohioideo
Borde ant. del ECM



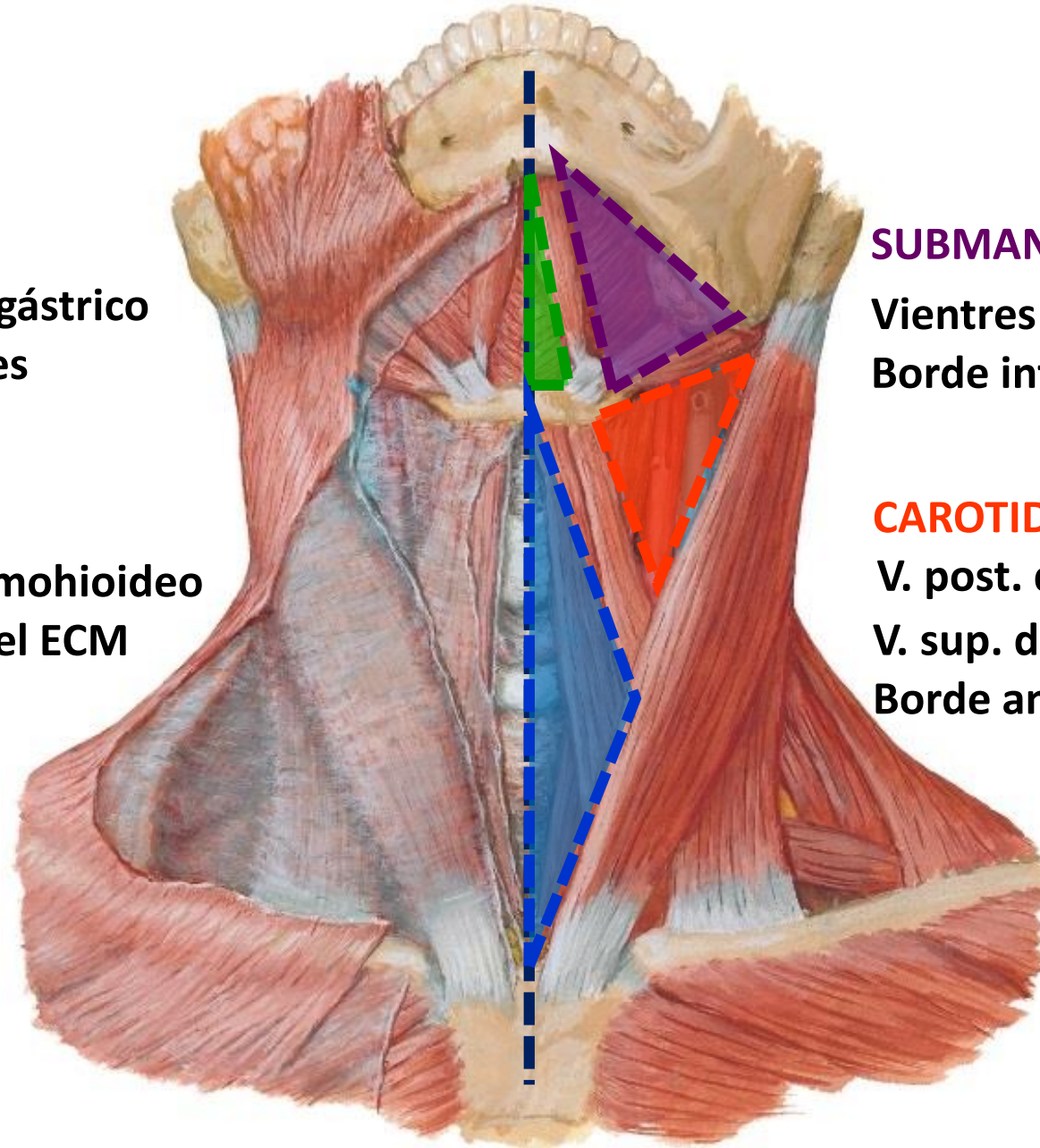

Región Anterior



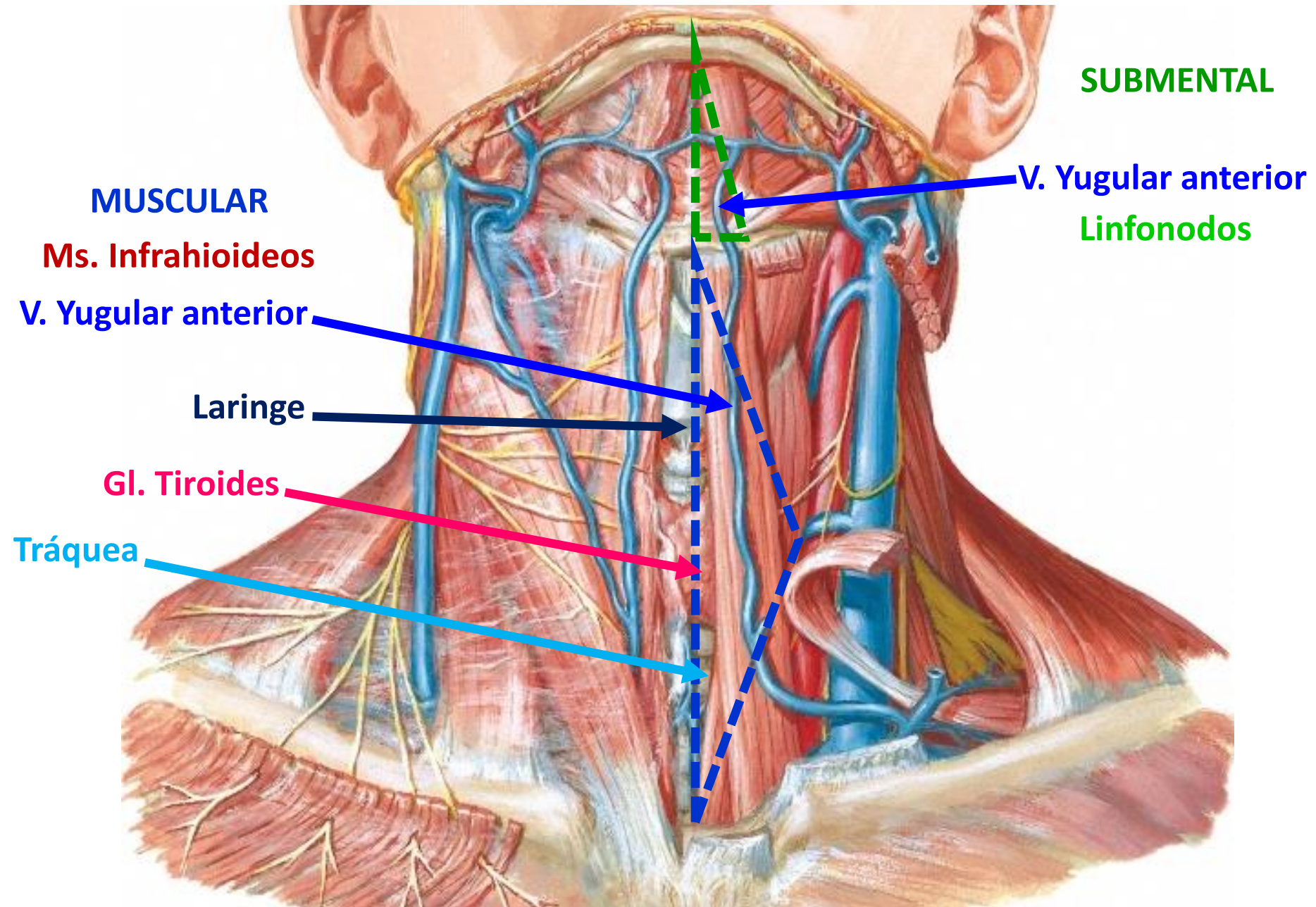

Región Anterior



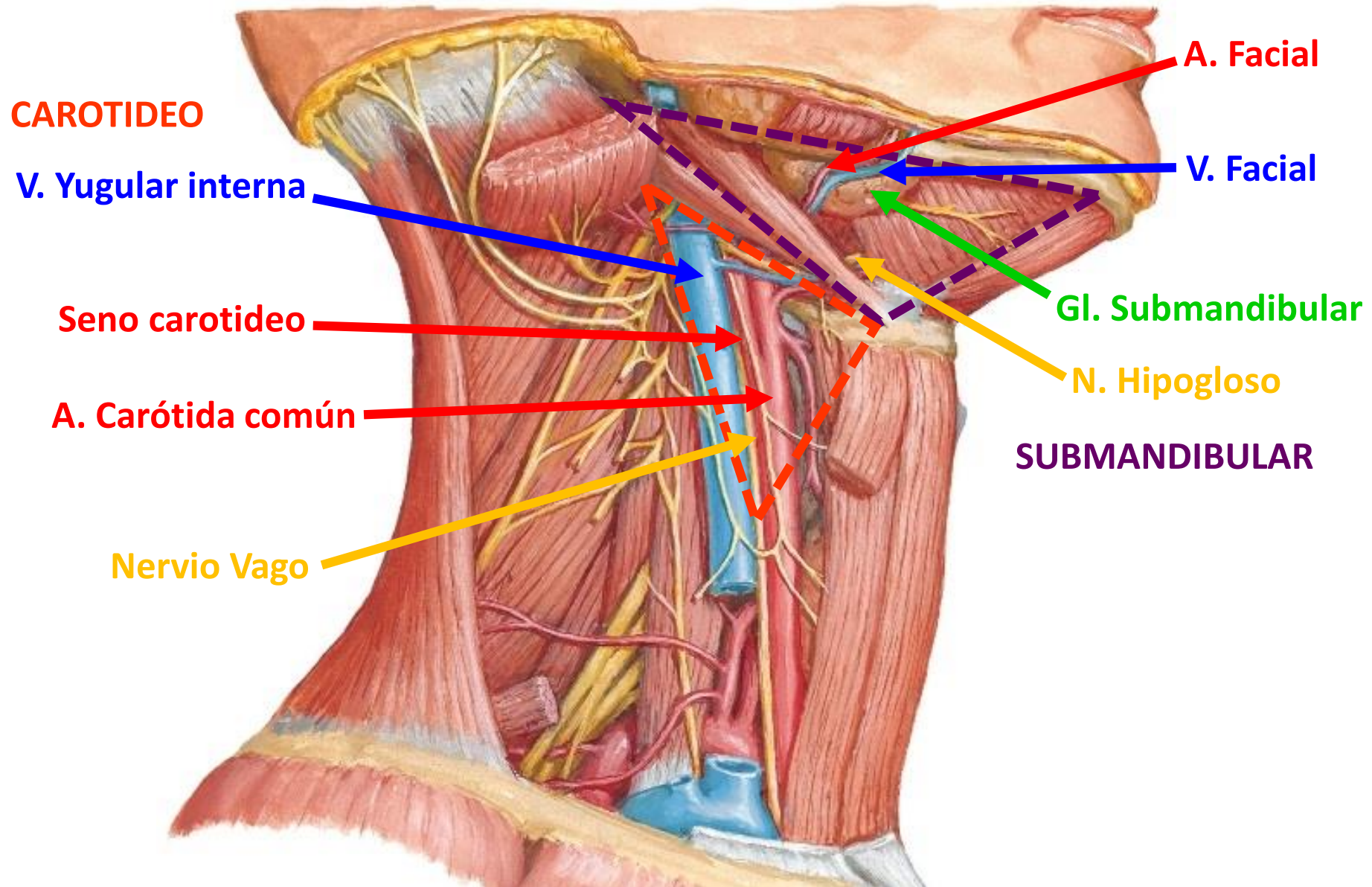

Región Lateral

OCCIPITAL

Borde post. del ECM
Borde del trapecio
V. inf. del omohioideo

OMOCLAVICULAR

V. inf. del omohioideo
Borde post. Del ECM
Clavícula



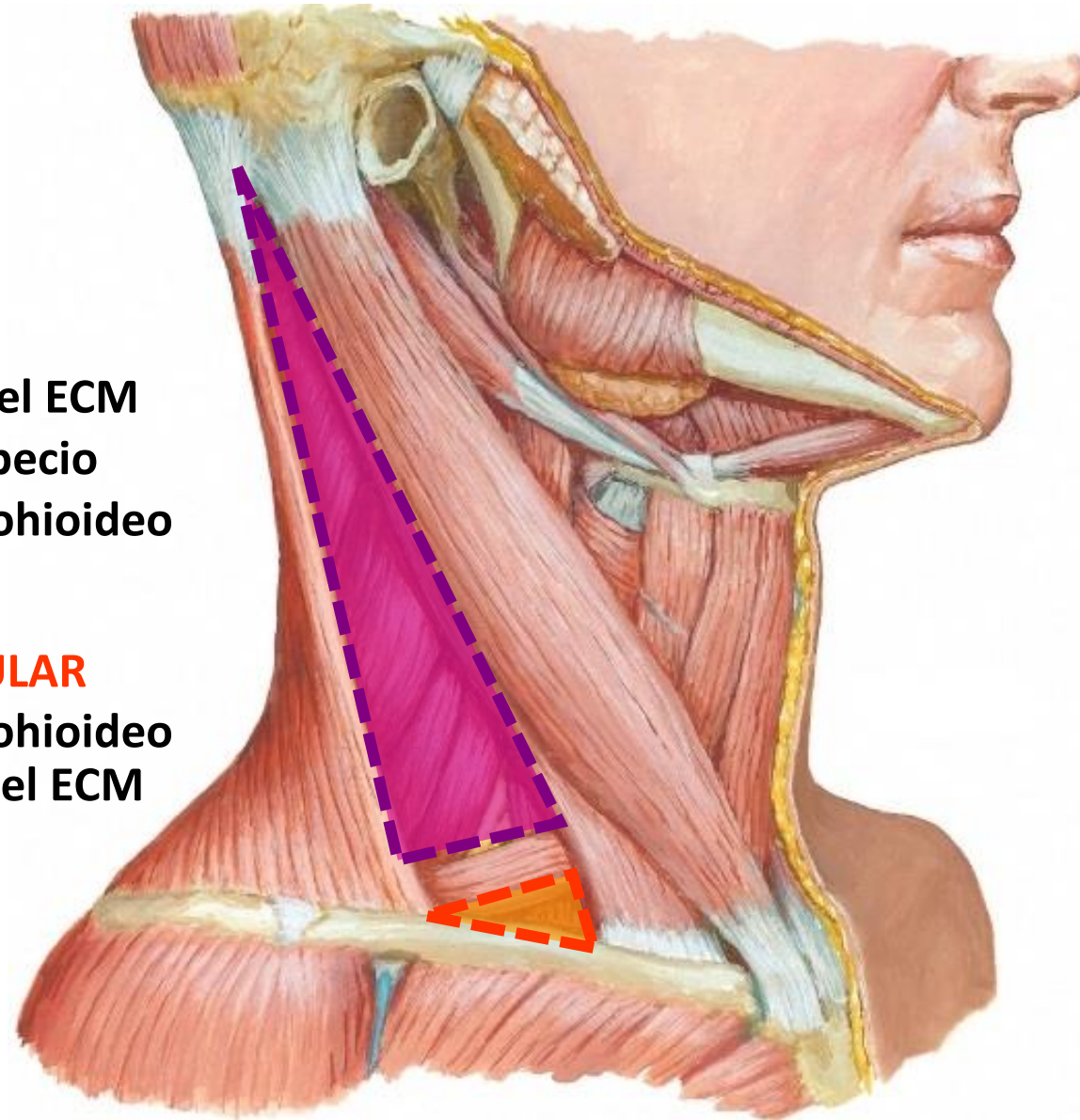

Región Lateral



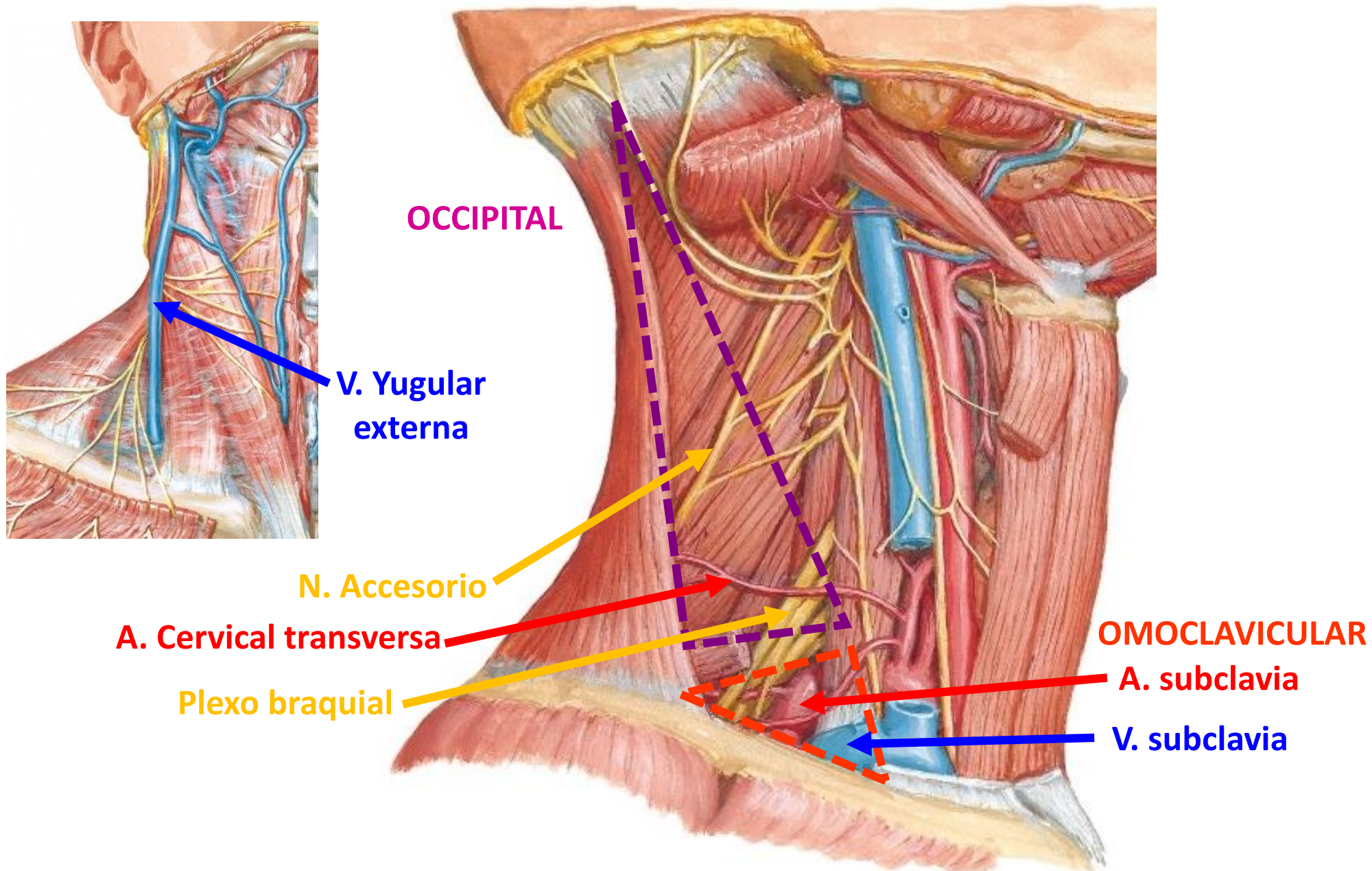

Región Posterior

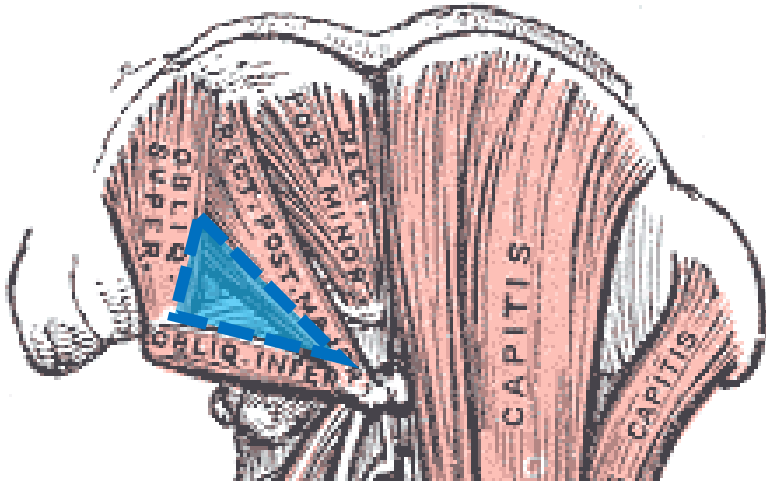

SUBOCCIPITAL

Oblicuo superior de la cabeza

Oblicuo inferior de la cabeza

Recto posterior mayor de la cabeza



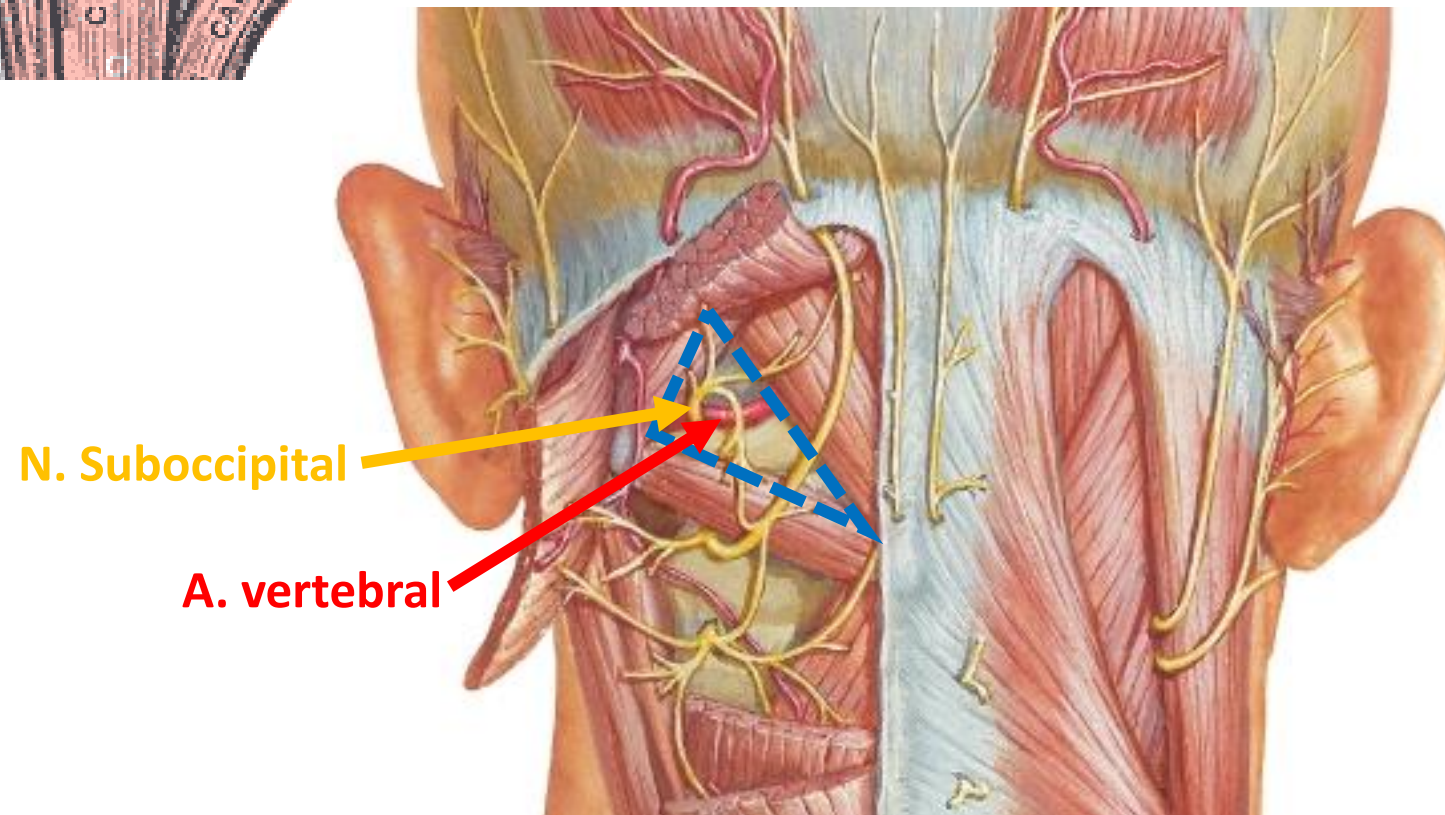

Autoevaluación

1.- Indique 2 elementos contenidos en los siguientes triángulos de cuello:

- a) Triángulo muscular
- b) Triángulo omoclavicular
- c) Triángulo suboccipital
- d) Triángulo submandibular

2.- Identifique en la imagen las estructuras señaladas con flechas:

3.- ¿Qué elementos quedan envueltos en la vaina carotidea?



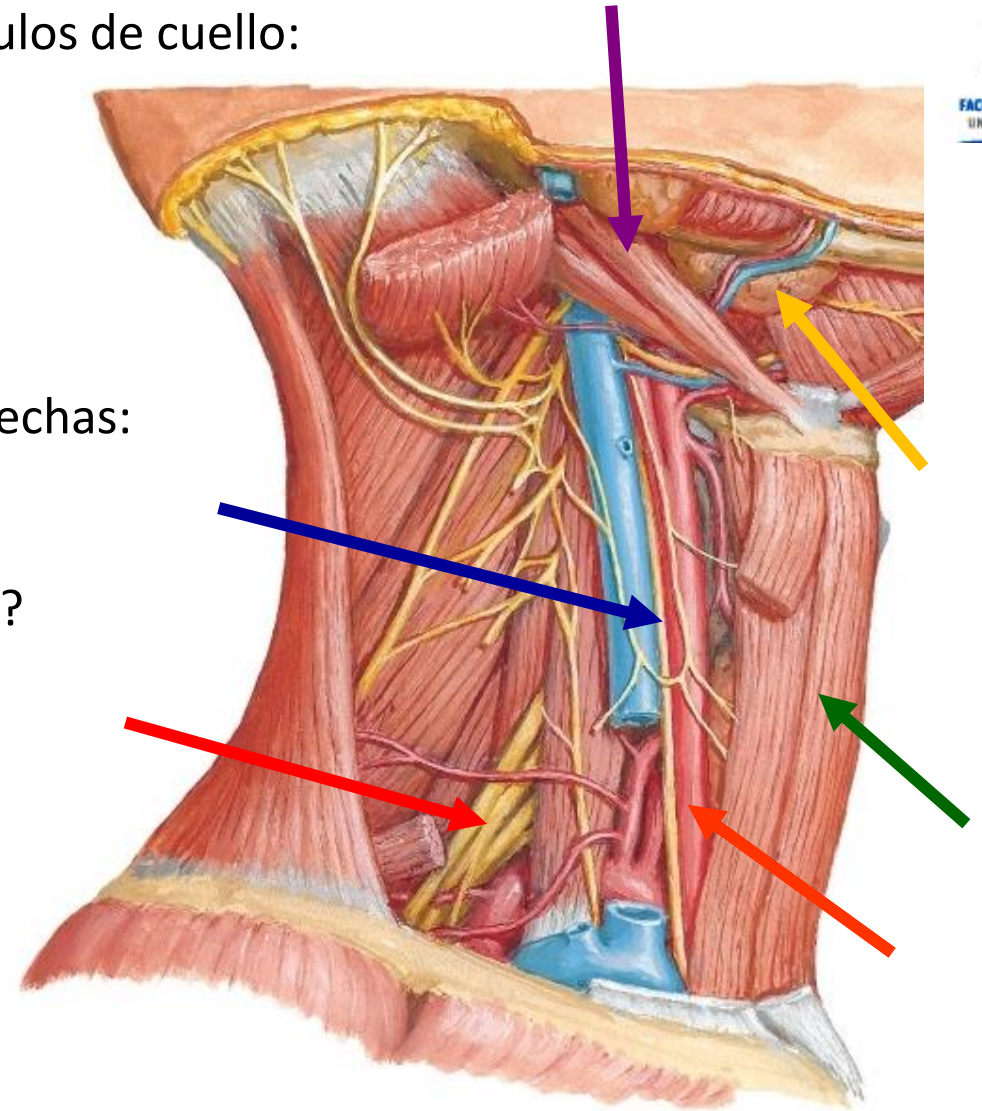

Departamento
de Anatomía y Medicina Legal

FACULTAD DE MEDICINA
UNIVERSIDAD DE CHILE

Referencias

- Atlas Anatomía Humana, Frank Netter, 1996.
- Gray's Anatomy 15th edition, Henry Gray, 2010.
- Terminología Anatómica, International Anatomical Terminology, 1998. Ed. Panamericana.
- Anatomía Humana, M. Latarjet y A. Ruiz Liard. Ed. Panamericana. 4ª Edición.
- Feneis, Nomenclatura Anatómica Ilustrada, W. Dauber. Ed. Elsevier Masson. 5ª Edición.



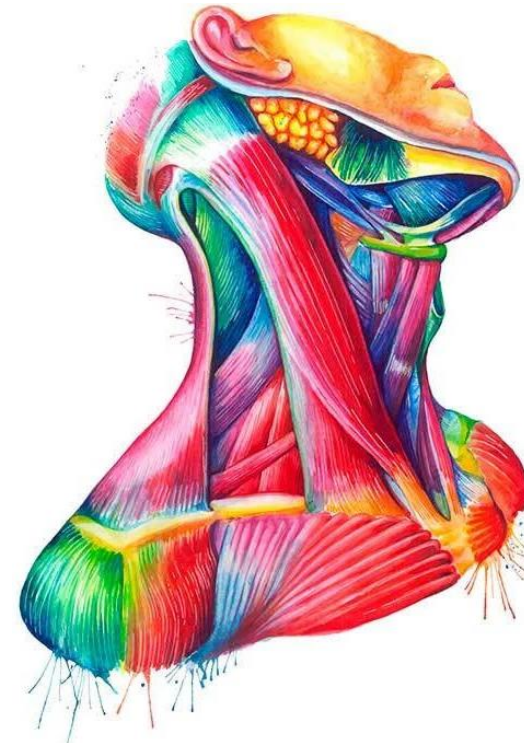

Músculos de Cuello

TM Gustavo Moreno