



A y B



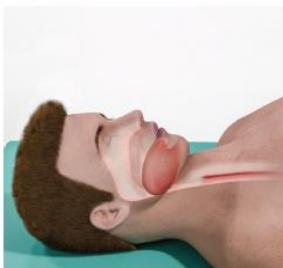

A



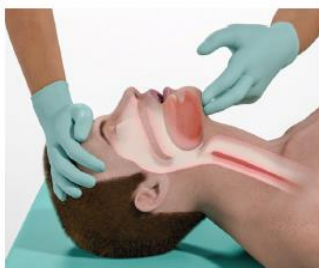

B

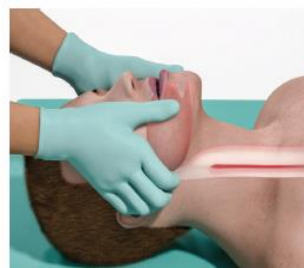

C

© 2021 - EU Silvia Paulina Rojas Núñez



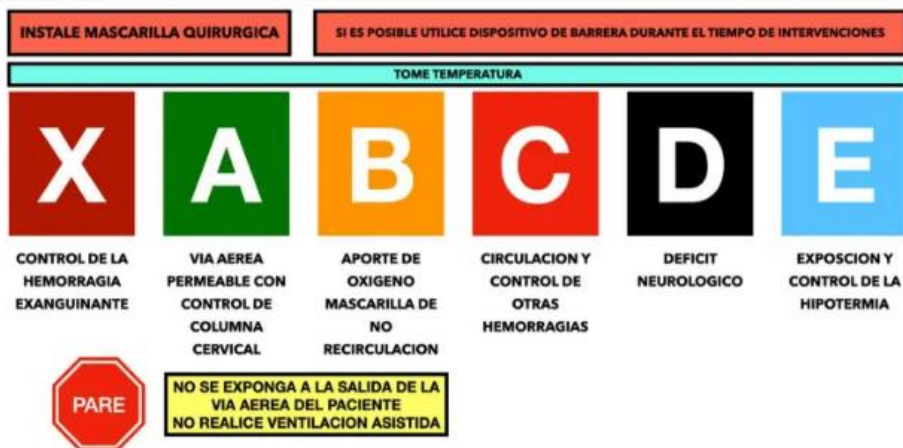

© 2021 - EU Silvia Paulina Rojas Núñez



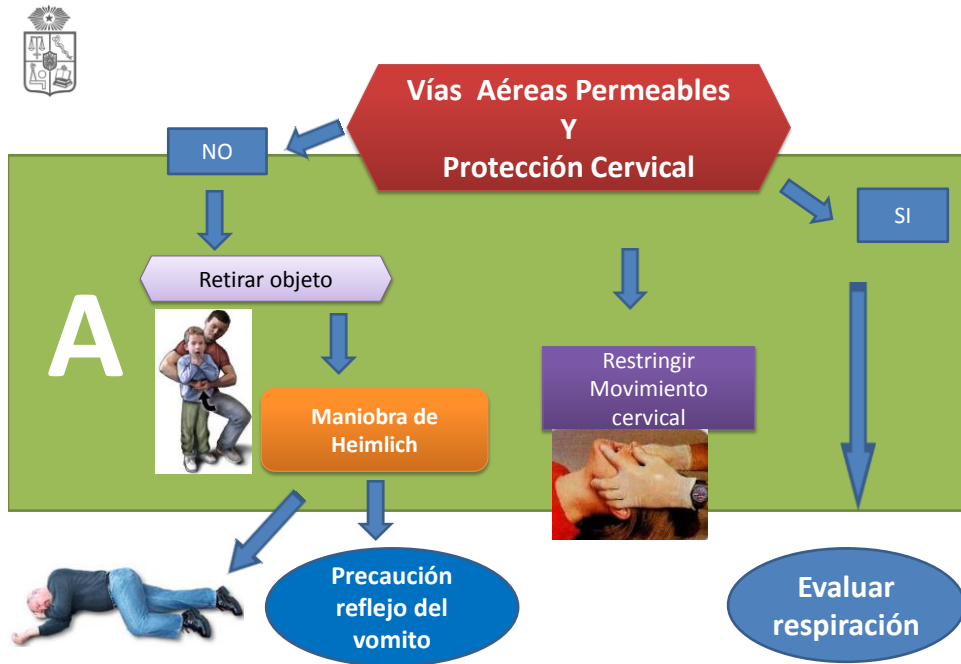

© 2021 - EU Silvia Paulina Rojas Núñez



Valoración de la Víctima

A

Vía Aérea Permeable + Protección Cervical

© 2021- EU Silvia Paulina Rojas Núñez



Evaluación Primaria : Vía Aérea



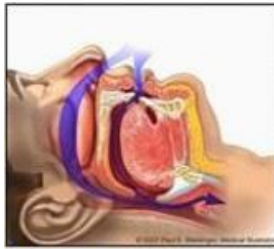

(1) Respiración normal



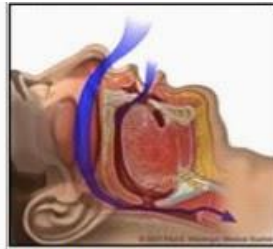

(2) Obstrucción parcial



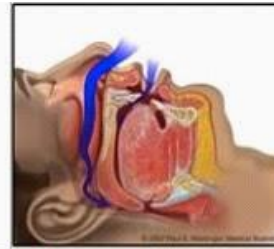

(3) Obstrucción completa

© 2021 - EU Silvia Paulina Rojas Núñez



Evaluación Primaria : Vía Aérea con control de columna cervical (las 5 P)

Sospechar de lesión medular si :

- **P**AIN: dolor espontaneo, dolor a la palpación cervical.
- **P**OSICIÓN: Rotación Con Cabeza Lateralizada
Posible subluxación a nivel de C1 Y C2.
- **P**ARALISIS o **P**ARESIA: de extremidades.
- **P**ARESTESIAS.
- **P**TOSIS CON MIOSIS.

© 2021 - EU Silvia Paulina Rojas Núñez



Latigazo cervical



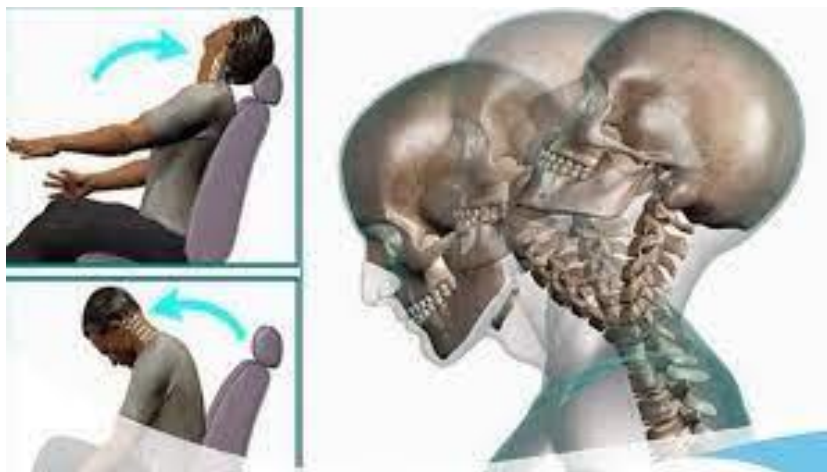

© 2021 - EU Silvia Paulina Rojas Núñez



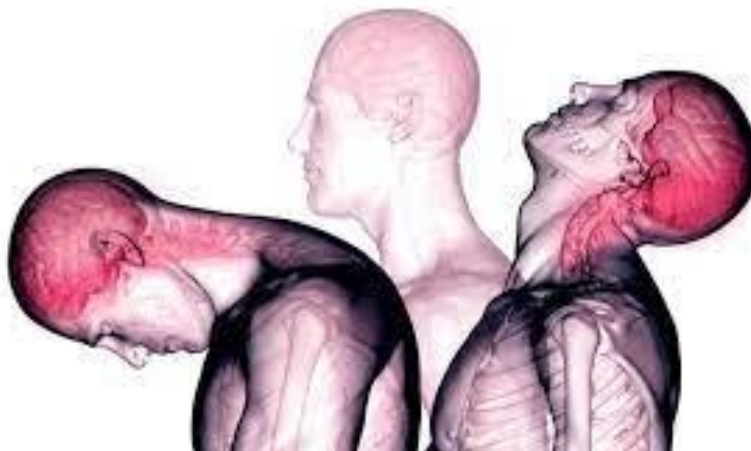

© 2021 - EU Silvia Paulina Rojas Núñez



Control de columna cervical



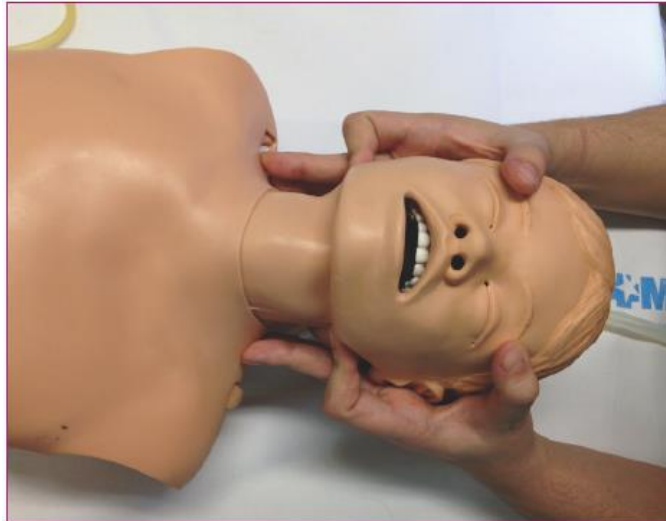

© 2021 - EU Silvia Paulina Rojas Núñez



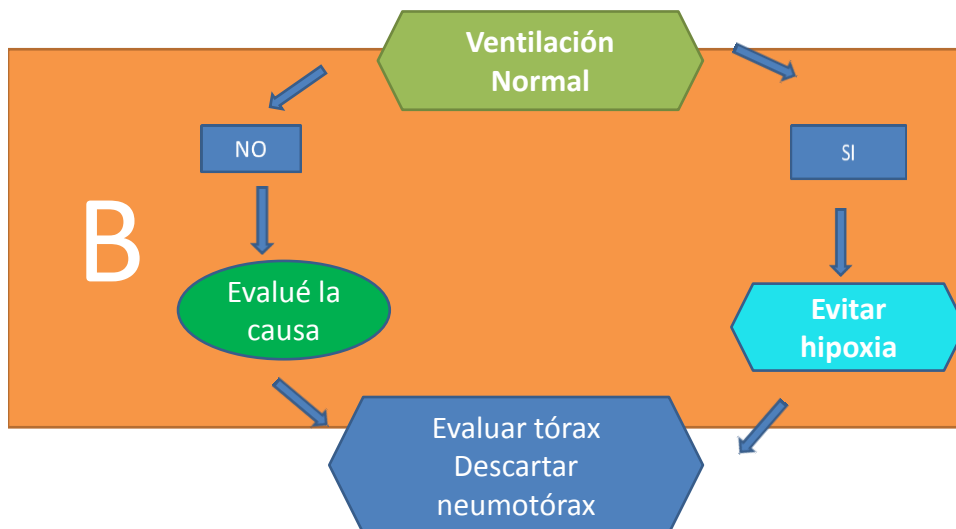

© 2021 - EU Silvia Paulina Rojas Núñez



© 2021 - EU Silvia Paulina Rojas Núñez



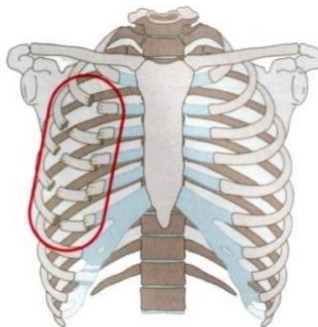

© 2021 - EU Silvia Paulina Rojas Núñez



© 2021 - EU Silvia Paulina Rojas Núñez

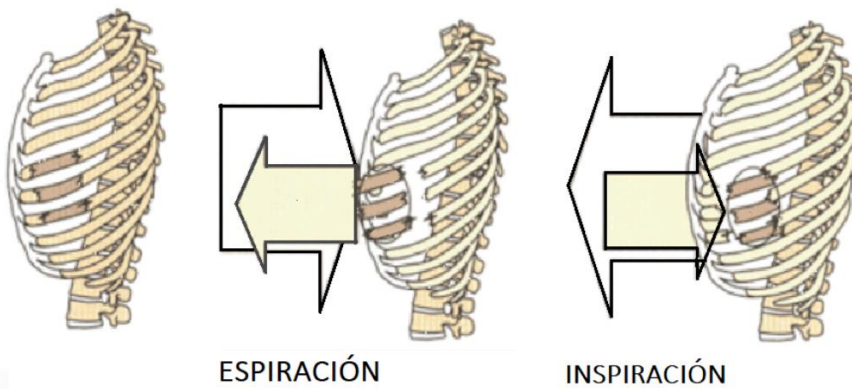

El segmento fracturado se desplaza en dirección
opuesta al movimiento respiratorio

© 2021 - EU Silvia Paulina Rojas Núñez



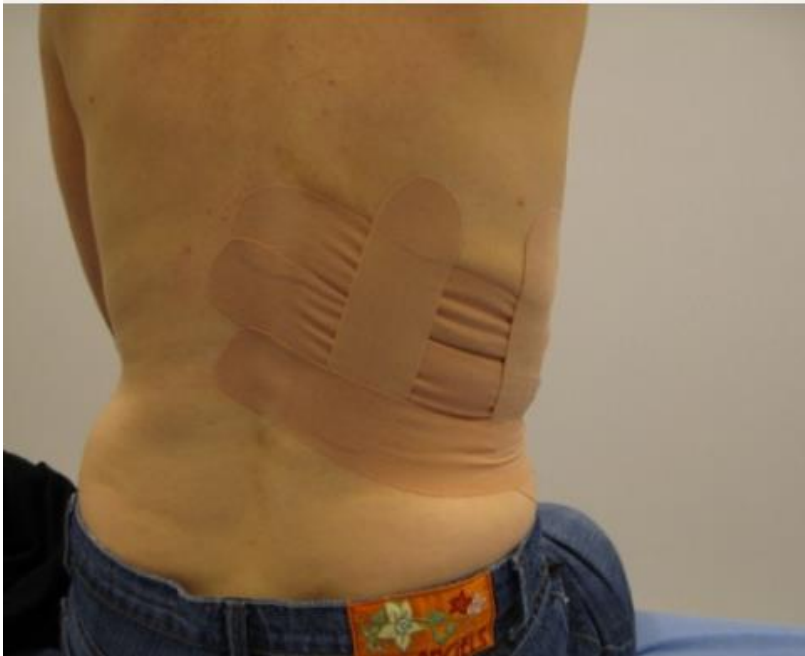

© 2021 - EU Silvia Paulina Rojas Núñez



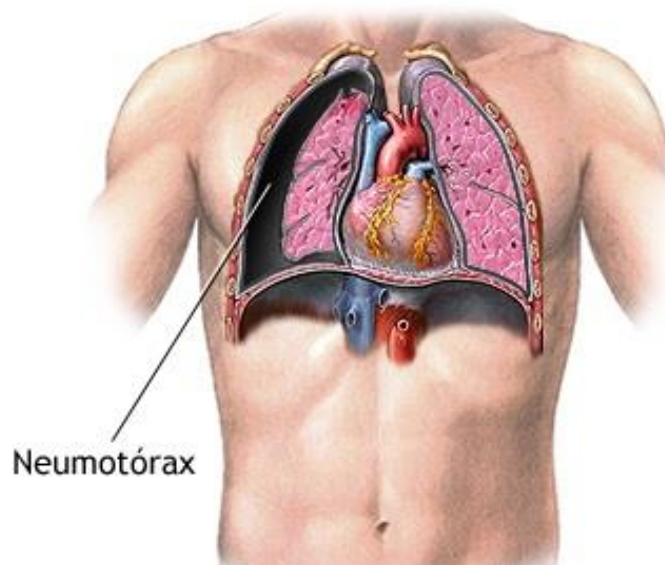

© 2021 - EU Silvia Paulina Rojas Núñez



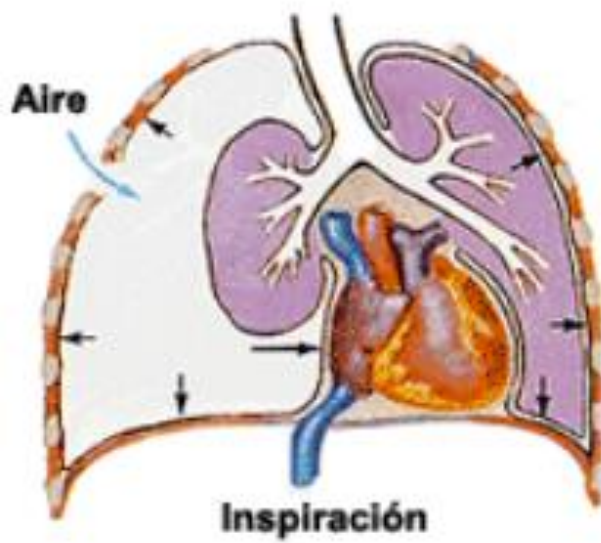

© 2021 - EU Silvia Paulina Rojas Núñez



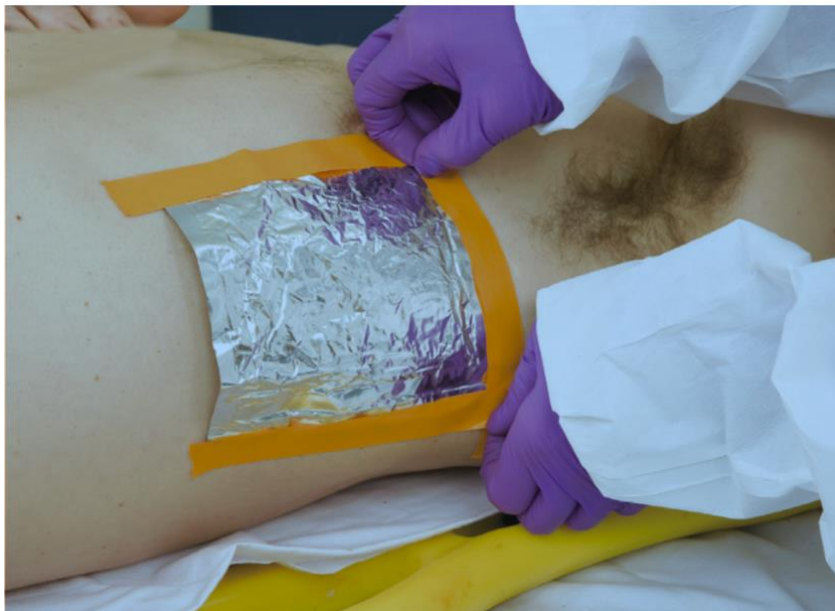

© 2021 - EU Silvia Paulina Rojas Núñez



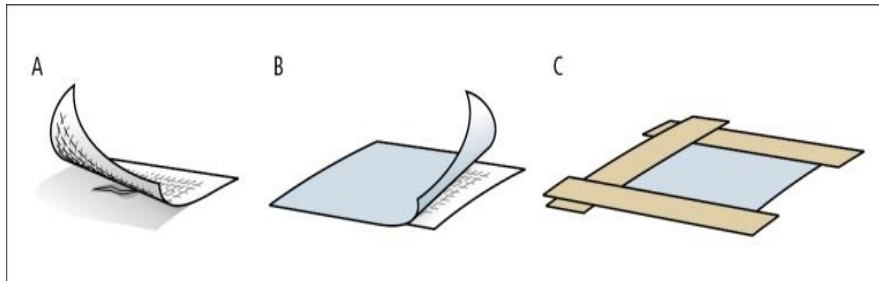

© 2021 - EU Silvia Paulina Rojas Núñez



Neumotorax



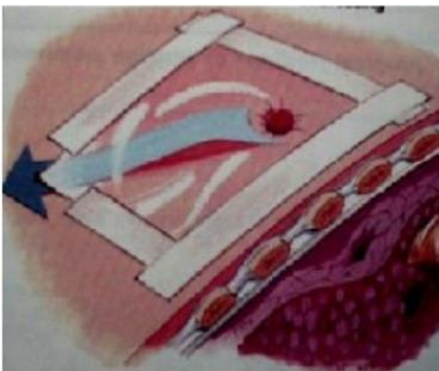

Con la expiración el aire sale por la válvula.

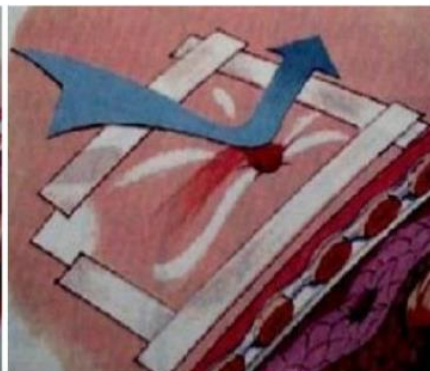

Con la inspiración la válvula se cierra y no deja que el aire del exterior ingrese.

© 2021 - EU Silvia Paulina Rojas Núñez



Neumotórax simple vs a tensión



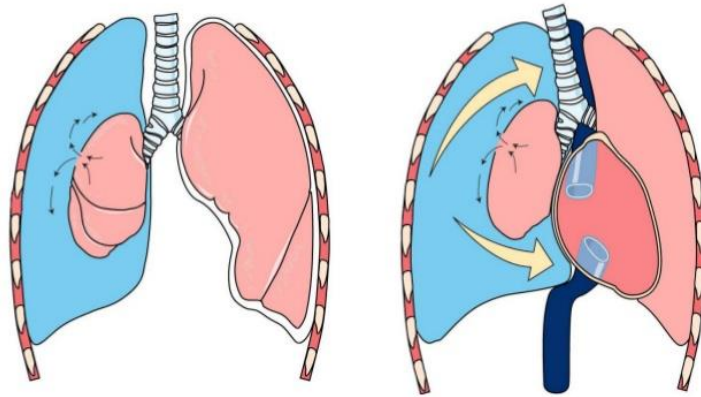

© 2021 - EU Silvia Paulina Rojas Núñez



Neumotórax simple vs a tensión



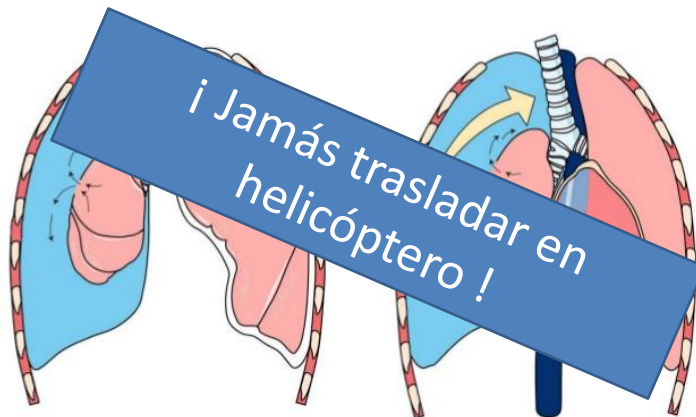

© 2021 - EU Silvia Paulina Rojas Núñez

